



This is a digital copy of a book that was preserved for generations on library shelves before it was carefully scanned by Google as part of a project to make the world's books discoverable online.

It has survived long enough for the copyright to expire and the book to enter the public domain. A public domain book is one that was never subject to copyright or whose legal copyright term has expired. Whether a book is in the public domain may vary country to country. Public domain books are our gateways to the past, representing a wealth of history, culture and knowledge that's often difficult to discover.

Marks, notations and other marginalia present in the original volume will appear in this file - a reminder of this book's long journey from the publisher to a library and finally to you.

Usage guidelines

Google is proud to partner with libraries to digitize public domain materials and make them widely accessible. Public domain books belong to the public and we are merely their custodians. Nevertheless, this work is expensive, so in order to keep providing this resource, we have taken steps to prevent abuse by commercial parties, including placing technical restrictions on automated querying.

We also ask that you:

- + *Make non-commercial use of the files* We designed Google Book Search for use by individuals, and we request that you use these files for personal, non-commercial purposes.
- + *Refrain from automated querying* Do not send automated queries of any sort to Google's system: If you are conducting research on machine translation, optical character recognition or other areas where access to a large amount of text is helpful, please contact us. We encourage the use of public domain materials for these purposes and may be able to help.
- + *Maintain attribution* The Google "watermark" you see on each file is essential for informing people about this project and helping them find additional materials through Google Book Search. Please do not remove it.
- + *Keep it legal* Whatever your use, remember that you are responsible for ensuring that what you are doing is legal. Do not assume that just because we believe a book is in the public domain for users in the United States, that the work is also in the public domain for users in other countries. Whether a book is still in copyright varies from country to country, and we can't offer guidance on whether any specific use of any specific book is allowed. Please do not assume that a book's appearance in Google Book Search means it can be used in any manner anywhere in the world. Copyright infringement liability can be quite severe.

About Google Book Search

Google's mission is to organize the world's information and to make it universally accessible and useful. Google Book Search helps readers discover the world's books while helping authors and publishers reach new audiences. You can search through the full text of this book on the web at <http://books.google.com/>



Über dieses Buch

Dies ist ein digitales Exemplar eines Buches, das seit Generationen in den Regalen der Bibliotheken aufbewahrt wurde, bevor es von Google im Rahmen eines Projekts, mit dem die Bücher dieser Welt online verfügbar gemacht werden sollen, sorgfältig gescannt wurde.

Das Buch hat das Urheberrecht überdauert und kann nun öffentlich zugänglich gemacht werden. Ein öffentlich zugängliches Buch ist ein Buch, das niemals Urheberrechten unterlag oder bei dem die Schutzfrist des Urheberrechts abgelaufen ist. Ob ein Buch öffentlich zugänglich ist, kann von Land zu Land unterschiedlich sein. Öffentlich zugängliche Bücher sind unser Tor zur Vergangenheit und stellen ein geschichtliches, kulturelles und wissenschaftliches Vermögen dar, das häufig nur schwierig zu entdecken ist.

Gebrauchsspuren, Anmerkungen und andere Randbemerkungen, die im Originalband enthalten sind, finden sich auch in dieser Datei – eine Erinnerung an die lange Reise, die das Buch vom Verleger zu einer Bibliothek und weiter zu Ihnen hinter sich gebracht hat.

Nutzungsrichtlinien

Google ist stolz, mit Bibliotheken in partnerschaftlicher Zusammenarbeit öffentlich zugängliches Material zu digitalisieren und einer breiten Masse zugänglich zu machen. Öffentlich zugängliche Bücher gehören der Öffentlichkeit, und wir sind nur ihre Hüter. Nichtsdestotrotz ist diese Arbeit kostspielig. Um diese Ressource weiterhin zur Verfügung stellen zu können, haben wir Schritte unternommen, um den Missbrauch durch kommerzielle Parteien zu verhindern. Dazu gehören technische Einschränkungen für automatisierte Abfragen.

Wir bitten Sie um Einhaltung folgender Richtlinien:

- + *Nutzung der Dateien zu nichtkommerziellen Zwecken* Wir haben Google Buchsuche für Endanwender konzipiert und möchten, dass Sie diese Dateien nur für persönliche, nichtkommerzielle Zwecke verwenden.
- + *Keine automatisierten Abfragen* Senden Sie keine automatisierten Abfragen irgendwelcher Art an das Google-System. Wenn Sie Recherchen über maschinelle Übersetzung, optische Zeichenerkennung oder andere Bereiche durchführen, in denen der Zugang zu Text in großen Mengen nützlich ist, wenden Sie sich bitte an uns. Wir fördern die Nutzung des öffentlich zugänglichen Materials für diese Zwecke und können Ihnen unter Umständen helfen.
- + *Beibehaltung von Google-Markenelementen* Das "Wasserzeichen" von Google, das Sie in jeder Datei finden, ist wichtig zur Information über dieses Projekt und hilft den Anwendern weiteres Material über Google Buchsuche zu finden. Bitte entfernen Sie das Wasserzeichen nicht.
- + *Bewegen Sie sich innerhalb der Legalität* Unabhängig von Ihrem Verwendungszweck müssen Sie sich Ihrer Verantwortung bewusst sein, sicherzustellen, dass Ihre Nutzung legal ist. Gehen Sie nicht davon aus, dass ein Buch, das nach unserem Dafürhalten für Nutzer in den USA öffentlich zugänglich ist, auch für Nutzer in anderen Ländern öffentlich zugänglich ist. Ob ein Buch noch dem Urheberrecht unterliegt, ist von Land zu Land verschieden. Wir können keine Beratung leisten, ob eine bestimmte Nutzung eines bestimmten Buches gesetzlich zulässig ist. Gehen Sie nicht davon aus, dass das Erscheinen eines Buchs in Google Buchsuche bedeutet, dass es in jeder Form und überall auf der Welt verwendet werden kann. Eine Urheberrechtsverletzung kann schwerwiegende Folgen haben.

Über Google Buchsuche

Das Ziel von Google besteht darin, die weltweiten Informationen zu organisieren und allgemein nutzbar und zugänglich zu machen. Google Buchsuche hilft Lesern dabei, die Bücher dieser Welt zu entdecken, und unterstützt Autoren und Verleger dabei, neue Zielgruppen zu erreichen. Den gesamten Buchtext können Sie im Internet unter <http://books.google.com> durchsuchen.

2926 270 54 2



LANE MEDICAL LIBRARY STAMFORD

DIE NERVEN-DEHNUNG

ALS

OPERATION IN DER CHIRURGISCHEN PRAXIS.

M 595

V

EINE EXPERIMENTELLE UND KLINISCHE STUDIE

VON

DR. PAUL VOGT,

ORD. PROFESSOR DER CHIRURGIE AN DER UNIVERSITÄT GREIFSWALD.

MIT 10 HOLZSCHNITTEN UND 1 TAFEL.

LEIPZIG,

VERLAG VON F. C. W. VOGEL.

1877.

M595

V88

1877

DIE NERVEN-DEHNUNG

ALS

OPERATION IN DER CHIRURGISCHEN PRAXIS.

EINE EXPERIMENTELLE UND KLINISCHE STUDIE

VON
LANE LIBRARY

DR. PAUL VOGT,

A. Ö. PROFESSOR DER CHIRURGIE AN DER UNIVERSITÄT GREIFSWALD.

MIT 10 HOLZSCHNITTEN UND 1 TAFEL.



LEIPZIG,
VERLAG VON F. C. W. VOGEL.
1877.

Ka

YSAOBI : 3NAI

M577
V88
1877

PROF. BAUM IN GÖTTINGEN

MEINEM PATHEN

PROF. BARDELEBEN IN BERLIN

MEINEM LEHRER

DEN FREUNDEN

MEINES VERSTORBENEN VATERS.



INHALT.

	Seite
I. Die physiologische und anatomische Untersuchung über die Wirkung der Nervendehnung unter normalem Verhältniss	3
II. Untersuchungen über die Wirkung der Nervendehnung unter pathologischen Verhältnissen	19
III. Casuistik und Beurtheilung der bisherigen klinischen Resultate der Nervendehnung	25
IV. Zusammenstellung der Indicationen zur Nervendehnung	49
V. Technik der Operation und Topographie der bei derselben zu bevorzugenden Körperstellen	57

.

.

.

VORWORT.

Als v. Nussbaum vor vier Jahren die erste Beschreibung der von ihm ausgeführten Blosslegung und Dehnung der Rückenmarksnerven machte, der die gleichsam unbeabsichtigt gemachte Dehnung des Ischiadicus von Billroth vorausgegangen war, leitete er die Mittheilung mit den Worten ein: „das Bedürfniss hat schon manche Erfindung gemacht, welche zuerst ein kühnes Experiment, später eine oft benutzte Operation und schliesslich eine Heilmethode geworden ist, deren Unterlassung jetzt sogar als Fahrlässigkeit verurtheilt wird. Habe ich auch nicht den Muth, für die oben benannte Operation jemals ein solches Hausrecht in der Chirurgie zu erwarten, so bin ich doch überzeugt, dass sie nie mehr vergessen, nie mehr versäumt werden wird und durch ausgebildete Technik und reichere Erfahrung ein noch weiteres Feld der Wirksamkeit gewinnen wird.“

Dieser bescheidene Rückhalt bei der Empfehlung einer neuen Operation ist durchaus gerechtfertigt, so lange derselben neben der empirischen die wissenschaftliche Begründung nicht zur Seite steht. Die nachfolgenden Mittheilungen versuchen, diese letztere anzubahnen, um auf physiologischer Basis, wie sie durch die experimentellen Beobachtungen gewonnen werden konnte, der Operation der Nerven-Dehnung sicherer das Bürgerrecht in der chirurgischen Operationslehre vindiciren zu können, als es die klinische Empirie vermochte.

Beurtheilen wir an der Hand der gewonnenen experimentellen Resultate die bisherige klinische Erfahrung, so wird es auch gelingen, bestimmtere Anhaltspunkte für die Indication der Nervendehnung zu gewinnen, und da sich bei der Erwägung dieser eine Gruppe von Fällen ergeben wird, bei der nicht nur der topographisch bewanderte Chirurg von Fach, sondern jeder Arzt die Operation vorzunehmen

berufen sein muss, so mag ein schliesslicher Ueberblick auf die Technik der Operation und Topographie der zu wählenden Operationsstellen nicht überflüssig erscheinen.

Trotz dieser scheinbaren Abrundung kann diese Mittheilung in keiner Weise beanspruchen, ein irgendwie vollständiges Bild der Lehre von der Operation der Nervendehnung darzustellen. Es bleiben an der „Studie“ noch nicht unwesentliche Lücken; absichtlich aber bemühte ich mich, bei der Synthese der Skizze aus den gewonnenen Thatsachen den schmückenden Rahmen der Hypothese möglichst zu schmälern.

Meinen Dank für die freundschaftlichste Unterstützung bei Anstellung der Thierexperimente spreche ich hier an erster Stelle Herrn Prof. Dr. Damman in Eldena und Herrn Dr. A. Budge hierselbst aus.

I. Die physiologische und anatomische Untersuchung über die Wirkung der Nervendehnung unter normalem Verhältniss.

Mit Recht dürfen wir betonen, dass bei den überaus zahlreichen Untersuchungen über den Einfluss der verschiedensten physikalisch und chemisch wirkenden Agentien auf die Function der Nerven die Wirkung der mechanischen Dehnung vollständig ausser Acht gelassen war. Es muss dies um so mehr auffallen, als ohne Zweifel ein ziemlich hoher Grad von Aenderung im Spannungsverhältniss der Nervenstämmen schon bei den jedesmaligen Lageveränderungen der Körpertheile und besonders der Gliedmassen, wie sie noch innerhalb des Breitengrades der Normalität liegen, in die Augen fällt.

Nach kurzer experimenteller Berührung dieser Frage durch Harless und Haber (1858) theilte Valentin (1864) die ersten ausführlicheren Untersuchungen über das Verhalten der Nerven im Dehnungszustande mit. Indem er von der eben genannten Thatsache ausging, dass die Nerven des lebenden Körpers der Länge nach ihrer Anheftung wegen in einem gewissen Grade ausgespannt sind und sich die Grösse des Zuges mit dem Stellungswechsel der Theile oft genug ändert, ohne dass sich ein merklicher Einfluss dieser Beziehungen auf die Nerventhätigkeit nachweisen lässt, prüfte er die Einflüsse der Längsdehnung der Nerven des Hüftgeflechtes am decapitirten Frosch durch Dranhängen von Gewichten. Die Resultate seiner Versuche lassen sich dahin zusammenfassen:

1. Die Dehnung verlängert die Primitivfasern und verkleinert die Querschnitte derselben, die Hüllen drücken das weiche Mark von der Seite her zusammen. Diese Art von Zug und Druck erzeugte keine merklichen Unterschiede der Hubhöhen (die Muskelcurve wird vom belasteten Wadenmuskel geliefert, während der erregende Strom das Rückenmark durchsetzt), so lange sie nicht eine gewisse Grösse

überschritt. Wuchs dagegen die Zugkraft mehr an, so nahmen die Hubhöhen um so nachdrücklicher ab, je grössere Dehnungsgewichte wirkten.

2. Hat das Dehnungsgewicht nicht allzulange gewirkt, so erholt sich der Nerv nach der Entspannung ziemlich rasch. Die Nachwirkung hält im allgemeinen um so länger an, je beträchtlicher die Nerven der Länge nach ausgedehnt wurden und je grössere Zeiträume hindurch das Zuggewicht thätig war. Hat selbst die Längsdehnung den Nerven so sehr beeinträchtigt, dass er keine Zuckung mehr hervorrief, so kann er doch wiederum nach einiger Ruhezeit dieselben Hubhöhen wie vor aller Dehnung liefern.

3. Die mikroskopische Untersuchung möglichst ausgedehnter Nervenfasern bietet in der Regel nichts Ungewöhnliches dar, das Mark scheint sich nur von der Hülle an einzelnen Punkten losgelöst zu haben, wenn die Zerrung den Nerven eben zu zerreißen anfing.

4. Die elektromotorischen Eigenschaften des Markes ändern sich unter dem Einflusse starker mechanischer Wirkungen.

Ich führe diese Resultate z. Th. wörtlich an, da die späteren Untersuchungen kaum nennenswerthe Abweichungen, hauptsächlich nur Ergänzungen derselben lieferten. Dies gilt zunächst von den unter Vierordt's Leitung von Schleich (1871) angestellten Versuchen „über die Reizbarkeit der Nerven im Dehnungszustande“, dieselben ergaben:

1. In Bezug auf die mikroskopisch nachweisbare Strukturveränderung der gedehnten Nerven, dass an den normalen Nerven eine weit bälder eintretende und in ihren verschiedenen Stadien rascher sich ausbildende Gerinnung des Markes sich zeigte. Jedoch gibt S. selbst an: die allerdings nicht sehr wesentlichen Unterschiede in der Structur der gedehnten und der normalen Nervenfasern beziehen sich also nur auf die Zeit und Stärke der eintretenden Gerinnung des Nervenmarkes.

2. In Bezug auf die Nachwirkung der Nervendehnung kommt er zu demselben Resultat wie Valentin (2).

3. In Bezug auf die Reizbarkeit während der Dehnung selbst fand S., dass eine mässige Dehnung die Reizbarkeit nicht bedeutend verminderte, dieselbe aber bei einer stärkeren Belastung meist schnell abnahm; in einzelnen Fällen sich sogar bei leichter Dehnung im Anfange des Versuches noch eine Zunahme der Reizbarkeit ergab.

Während bei diesen Versuchen die Dehnung durch allmählich verstärkte Gewichtsextension geschah, führte Tutschek unter Ranke's Leitung die Dehnung mittelst einer unter den Nervenstamm geführten

Sonde in centripetaler und centrifugaler Richtung aus. Die Experimente wurden am Frosch ausgeführt mit Benutzung der Türk'schen Methode, nach welcher der enthauptete Frosch am Rumpfe aufgehängt wird und die Füsse der hinteren Extremitäten in eine reizende Flüssigkeit eingetaucht erhalten werden, bis eine Contraction der Füsse und Herausheben derselben aus der Flüssigkeit erfolgt. Der zu dehnende Nerv wurde in der Mitte des Oberschenkels blogelegt.

Die Resultate waren:

1. Einmalige leichte Dehnung des Stammes des N. ischiadicus bei decapitirten Fröschen erhöht die Reflexerregbarkeit an der betreffenden Extremität.

2. Durch eine zweite, kurz nach der ersten leichten und an derselben Stelle angebrachte stärkere Dehnung wird die Erregbarkeit in geringerem oder bedeutenderem Maasse herabgesetzt.

3. Durch eine dritte der zweiten nachfolgende starke Dehnung wird die Erregbarkeit weit unter die normale herabgesetzt. Mechanische Reize sind noch wirksam.

4. Einmalige starke Dehnung setzt die Erregbarkeit herab.

Neuerdings hat schliesslich Conrad unter Leitung von Landois Untersuchungen über die Nervendehnung am Frosch, Hund und Kaninchen angestellt. Um gleichzeitig den Grad der jedesmaligen Dehnung zu bestimmen, wurden Glasstäbe von bestimmtem Durchmesser unter den blogelegten Nerven geschoben und mittelst Umdrehung des Stabes die Dehnung ausgeführt. Die Ergebnisse entsprachen den eben erwähnten Resultaten:

1. Eine schwache Dehnung des N. ischiadicus erhöht die Reflexerregbarkeit an dem entsprechenden Schenkel beim enthaupteten Frosch.

2. Nach starker Dehnung des N. ischiadicus ist die Reflexerregbarkeit der entsprechenden Extremität unter die Norm herabgesetzt.

3. Die centripetalleitenden Fasern des N. ischiadicus können sehr starker Dehnung nicht ausgesetzt werden, ohne ihre volle Function oder wenigstens einen Theil derselben zu verlieren, resp. werden früher leistungsunfähig als die centrifugalleitenden Fasern desselben Nerven.

Wir dürfen also als Thatsache, wie sie durch das physiologische Experiment (von Harless, Haber, Valentin und unter Vierordt's, Ranke's und Landois' Leitung angestellt) constatirt ist, hinstellen, dass durch jede stärkere Dehnung eines Nervenstammes die Reizbarkeit desselben und die Reflexerregbarkeit

in seinem Verbreitungsbezirke herabgesetzt wird. In anderen Worten ausgedrückt ergeben die bisherigen Experimentaluntersuchungen, dass durch den mechanischen Reiz der Dehnung die Mechanik der Nerventhätigkeit geändert wird. Die Art und Weise, wie diese Aenderung zu Stande kommt, wurde nicht geprüft.

Vergleichen wir mit Valentin die Nerven mit einem Telegraphendrahte, der mit einer elektrischen Erregungsvorrichtung an dem einen und einem elektromagnetischen Schreibapparate an dem andern Ende verbunden ist, so müssen wir uns um die Art und Weise der Wirkung eines mechanischen Eingriffes zu untersuchen, fragen, wirkt derselbe:

1. auf den Nerven selbst als leitendes Organ, ändert er also die Leitung? oder

2. wirkt er auf das Centralorgan? oder

3. wirkt er auf den peripheren Endapparat?

oder combiniren sich zwei oder alle Wirkungen bei unserem Eingriffe?

Um der Beantwortung der ersten Frage näher treten zu können, müssen wir den Vorgang der Dehnung zunächst prüfen. Da wir eine Dehnung ohne Continuitätstrennung im weitesten Sinne nur an elastischen Körpern vornehmen können, so untersuchen wir die Elasticität und Dehnbarkeit der Nerven selbst.

1. Versuch am ausgeschnittenen Nerven.

Der N. medianus eines Mannes, vom Carpus bis zur Axilla 50 Ctm. lang, wird an dem einen Ende fixirt und jetzt durch Gewichtsextension gedehnt. Es beträgt das Maximum der Verlängerung 3 Ctm. Ein Gewicht von 3 Kilogramm genügt zur Dehnung bis zu 2 Ctm. Verlängerung. Zur Verlängerung um 3 Ctm. gehört der stärkste Zug, wie ihn eine Hand allein zu leisten vermag. Auch nach oft wiederholter Dehnung bis zu 2—3 Ctm. Verlängerung zog sich der Nerv immer genau auf seine normale Länge zurück und war erst nach Stunden, bei dauernder starker Extension, eine bleibende Verlängerung von 0,2 Ctm. zu constatiren. Die Dehnbarkeit nimmt ab vom centralen zum peripheren Ende. Sticht man zwei Nadeln am unteren Nervenende in einer Distance von 3 Ctm. ein und ebenso zwei andere in der Nähe des oberen Endes, so werden bei der Dehnung die beiden unteren Nadeln gleichmässig nach abwärts gezogen, ohne ihre Distance merklich zu ändern, am oberen Ende rücken die Nadeln bei Dehnung der Nerven bis zur Gesamtverlängerung von 3 Ctm. um 0,6 Ctm. auseinander.

An kurzen Nervenstücken ist man überhaupt nicht im Stande, irgend welche Dehnbarkeit und Elasticität nachzuweisen.

Fasst man ein 3 Ctm. langes Stück des N. medianus zwischen zwei Pincetten, so ist es unmöglich, dies Stück auszudehnen. Es bildet hierin der Nerv einen schroffen Gegensatz zu den Gefässen des gleichen Körperabschnittes. Fasst man z. B. ein gleich langes Stück der Arteria oder Vena brachialis, so genügt ein geringer Zug, um es auf 4—5 Ctm. Länge auszuspannen.

2. Versuch der Dehnung des in der Extremität isolirten Nerven.

Macht man an der Leiche eine Amputation des Oberschenkels, bei welcher sämmtliche Weichtheile durch den Zirkelschnitt getrennt, der Knochen durchsägt wird, sodass nur der N. ischiadicus erhalten bleibt und die einzige Verbindung zwischen oberem und unterem Stumpfe darstellt, so wird bei einer am Fusse angebrachten Gewichtsexension von 30 Kilogrm. die Distance zwischen oberer und unterer Schnittfläche allerdings um 10 Ctm. vergrössert, allein diese Vergrösserung des Abstandes ist durchaus nicht allein auf die Dehnung des freigelegten Zwischenstückes des Nerven zu setzen, vielmehr wird der Gesamtnerv gedehnt und vor allem bedeutend aus seinen Einscheidungen und peripheren Anheftungen herausgezogen, der periphere Stumpf also gleichsam mehr vom Nerven abgestreift. Sticht man vor der Dehnung in das freigelegte Nervenstück Nadeln in gemessener Distance ein, so sieht man, dass die Abstandsveränderung beider Nadeln bei der starken Dehnung eine minimale ist, während die Stumpfflächen weit von einander rücken. Ich kann nach diesen Resultaten nicht in allen Punkten die durch ähnliche Versuche gewonnenen von Tillaux bestätigen. T. machte Untersuchungen über die Nervenerreissungen und fand, dass der N. ischiadicus erst bei einem Gewichte von 54—58 Kilogrm. zerreisst; der Medianus oder Ulnaris bei 20—25 Kilogrm., der Riss erfolgt immer an bestimmten Durchtrittsstellen und findet, ehe es zum Reissen kommt, eine unerwartete Dehnung des Nerven, selbst um 15—20 Ctm. statt. Diese letztere Angabe würde also in der oben erörterten Weise zu corrigiren sein.

3. Versuch über die Dehnbarkeit der Nerven bei wechselnder Körperstellung.

Bringt man an der Leiche die untere Extremität in solche Stellung zum Rumpfe, dass der Oberschenkel im Hüftgelenke stark gebeugt

das Kniegelenk dagegen möglichst gestreckt ist, so ist man nicht im Stande, den hinter dem Capitulum fibulae blosgelegten N. peroneus durch ein druntergeschobenes Elevatorium irgendwie merklich hervorzu ziehen. Ebensovienig gelingt dieser Versuch in der genannten Körperstellung an dem zwischen Tub. ischii und Trochanter freigelegten N. ischiadicus. Man bringt durch forcirtes Hervorziehen eher einen Riss als eine Dehnung zu Stande.

Dasselbe trifft für die obere Extremität zu. Abducirt man den Kopf stark nach links, abducirt und extendirt rechterseits den Oberarm im Schultergelenk, während Ellenbogen und Handgelenk in forcirter Extensionsstellung gehalten werden, so ist der Versuch eines Hervorziehens am Medianus oberhalb des Handgelenkes, sowie des Plexus axillaris und brachialis absolut vergeblich. Führt man die Extremität zum Theil in die entgegengesetzte Stellung über, so zieht man jetzt die Nerven an den betreffenden Stellen mit leichtem Zug als grosse Schlingen hervor.

Nach diesen Versuchen müssen wir den Schluss ziehen:

Der Nerv selbst ist nur in beschränktem Maasse elastisch und überhaupt dehnbar. Die Grenzen seiner normalen Dehnbarkeit fallen mit den physiologischen Bewegungsgrenzen der Körpertheile zusammen. Will man über das innerhalb dieser Grenzen gesetzte Extrem hinaus den Nerven dehnen, so geschieht es auf Kosten seiner Continuität.

Suchen wir nun aus diesem Satze eine Antwort auf unsere Frage über die Aenderung der Leitung im Nerven selbst durch unseren mechanischen Eingriff der Dehnung, so müssen wir bekennen, dass ein grosses Gewicht kaum auf dieselbe zu legen sein kann. Erwägen wir, dass die beträchtliche Dehnung, welcher die Nerven beim Wechsel der Körperstellung unterliegen, einen wesentlichen oder dauernden Einfluss auf die Leitung nicht setzt, so wird auch die von uns eingeleitete Dehnung der Nervensubstanz, die ohne Continuitätstrennung herbeizuführen diese physiologische Dehnungsgrenze kaum überschreiten kann, ebenfalls eine Störung der Leitung in nachhaltiger Weise nicht provociren.

Je weniger der Nerv nun aber als vorwiegend elastisch und in seiner Substanz dehnbar gelten darf, um so mehr wird die Wirkung unseres Eingriffes der Dehnung sich auf seine Befestigungspunkte fortpflanzen, ja diesen eventuell direct mitgetheilt werden müssen. Die Untersuchung gilt zunächst der Fortpflanzung des dehnenden

Zuges auf das entsprechende Centralorgan, d. h. Rückenmark oder Gehirn.

1. Versuch.

Einer ausgewachsenen Ziege wird in der Narkose zwischen Tuber ischii und Trochanter der Nervus ischiadicus blosgelegt, dann am Rücken nach Bloslegung der Wirbelsäule, entsprechend der Eintrittsstelle der Wurzeln des Plexus ischiadicus, mehrere Wirbelbögen heraufstrepanirt und nach Stillung der Blutung ein Zug auf den möglichst weit bis an die Wirbel hinauf mit Finger und Elevatorium freigelegten Ischiadicus ausgeübt. Es konnte hierbei in keiner Weise eine Mittheilung des Zuges auf das Rückenmark beobachtet werden, selbst nicht, als der Zug bis zum Riss des Nerven gesteigert wurde.

2. Versuch.

Es wird an der Leiche der Cervicaltheil des Rückenmarks freigelegt mit Erhaltung der Dura mater. Die Wirbelbögen werden so weit seitlich abgelöst, dass die Durchtrittsstellen der Wurzeln deutlich zu verfolgen sind, dann wird der Plexus brachialis am Nacken freigelegt, die Nervenscheide getrennt und mit Finger und stumpfen Haken bis zur Wirbelsäule abgelöst; wird jetzt der Plexus brachialis durch den hakenförmig druntergeführten Finger stark in centrifugaler Richtung gedehnt, so sieht man selbst bei Anwendung des stärksten Zuges mit der Hand wohl, dass die Dura mater sich etwas tiefer in die Foramina intervertebralia hineinstülpt, aber weder an der Medulla noch den Wurzelsträngen ist eine Mitbewegung ersichtlich. Erst wenn man sorgfältig mit Pincette und Messer die ganze Einscheidung des Nerven bis in den Canal hinein abpräparirt hat, pflanzt sich der Zug direct auf die Ausbreitung der Wurzeln in der Rückenmarkssubstanz fort.

Untersucht man die anatomischen Verhältnisse genauer, so tritt gerade hier an der Durchtrittsstelle der Rückenmarksnerven durch die Zwischenwirbelcanäle jedesmal ein Strang fibrösen Gewebes von den Wirbeln selbst zu der Fortsetzung der den Canal passirenden Nervenhülle. Diese fibröse Verstärkung ist selbst präparatorisch schwer ablösbar und setzt der Fortpflanzung des Zuges durch die Foramina intervertebralia in centrifugaler Richtung ein energisches Hemmniss entgegen.

Wir sind hiernach zu dem Schlusse berechtigt:

Bei der einfachen Bloslegung und Dehnung von Rückenmarksnerven findet eine Fortpflanzung der cen-

trifugalen Dehnung oder Uebertragung des Zuges auf das Centralorgan nicht statt.

Zur Beantwortung der letzten Frage über die Art und Weise der Wirkung der Nervendehnung, ob und wie etwa die Dehnung auf den peripheren Endapparat wirkt, suchen wir zunächst unsere Anhaltspunkte ebenfalls aus den anatomischen Untersuchungen zu gewinnen.

3. Versuch.

Es wird an der Beugeseite des Vorderarmes oberhalb des Handgelenkes ein Fenster von 3 Ctm. Durchmesser aus der bedeckenden Haut und Fascie herausgeschnitten, wird nun in der gewöhnlichen herabhängenden Stellung des Armes an dem bloßgelegten Plexus brachialis ein centripetaler Zug ausgeübt, so sieht man an dem im Fenster freigelegten N. medianus eine starke Verschiebung nach aufwärts. Auch wenn der Zug nachläßt, bleibt der Nerv fast ganz in der eingeleiteten dislocirten Lage im Fenster, während gleichzeitig die am Nacken hervorgezogene Schlinge des Plexus als solche hervorliegen bleibt, ohne sich merklich zurückzuziehen.

Dasselbe Resultat erhalten wir bei Beobachtung des N. radialis und ulnaris an entsprechenden Fenstern in den bedeckenden Weichtheilen.

Aber auch noch weiterhin nach der Peripherie läßt sich an manchen Stellen die Fortwirkung des Zuges am Nervenstamme controliren. Legt man z. B. in den Fingercommissuren in der Hohlhand die Theilungsstellen der Nn. digitales volares frei durch entsprechende Fensterung der Haut, so kann man auch noch hier die Fortwirkung des Zuges am Medianus verfolgen.

Dieselben Resultate erhalten wir bei entsprechenden Untersuchungen an den Verzweigungen des N. ischiadicus, nur müssen wir im allgemeinen festhalten, dass der Zug am Stamm des Nerven sich um so abgeschwächer auf die entfernteren peripheren Verbreitungsbezirke mittheilt, je mehr Zweige (besonders Muskeläste) im Verlaufe bereits abgetreten sind, durch die immerhin der weiteren peripheren Fortpflanzung des centripetalen Zuges ein Hinderniss entgegengesetzt wird.

Fügen wir zu dieser Beobachtung noch das früher experimentell constatirte Resultat, dass der Elasticitätsmodul des Nerven vom Centrum zur Peripherie progressiv abnimmt, so werden wir um so mehr zu dem Schlusse gedrängt:

Die centripetale Dehnung des Nervenstammes pflanzt

sich auf die periphere Verbreitung fort, kann also sehr wohl auf den peripheren Endapparat wirken.

Im Hinblick auf die durch die aufgeführten physiologischen Experimentaluntersuchungen erhärtete Thatsache, dass durch die Dehnung eines Nerven die Mechanik seiner Thätigkeit geändert, speciell die Erregbarkeit herabgesetzt wird, müssen wir jetzt hinzufügen: es geschieht dies nicht durch eine directe Einwirkung auf das Centralorgan, sondern die Wirkung muss durch Beeinflussung des peripheren Endapparates und des Nerven selbst als leitenden Organes hervorgerufen werden. Die Wirkung der Dehnung auf die Nervensubstanz selbst kann aber nach dem Erörterten nicht wohl nachhaltig sein, auch gibt die bisherige histologische Untersuchung zu solcher Annahme wenig Anhalt (vgl. S. 5), wir müssen also bei der experimentell geprüften und klinisch wiederholt erprobten Wirkung der Nervendehnung noch nach anderen Factoren fahnden, die bei der momentanen und andauernden Wirkung unseres Eingriffes concurriren.

Dass für die Function der Nerven nicht nur der Complex von Nervenfasern, wie er zum Nerven vereint ist, allein in Frage kommt, hat zuerst Harless klar hervorgehoben. In seinen Untersuchungen „über die Bedeutsamkeit der Nervenhiillen“ betont er, dass zwar die Wichtigkeit der Nervenscheiden als Träger der Gefässe und als elastische Massen (in physikalischem Sinne) schon hinlänglich gewürdigt seien. „Dass aber eben diese Hüllen durch ihre jeweilige physikalische Beschaffenheit in ausserordentlich feiner Weise als Regulatoren für die Reizbarkeit der wesentlichen Nervensubstanz functioniren können, musste bei der allzuwenig subtilen Untersuchungsmethode unbekannt bleiben, um so mehr, als die Anatomie nur in den extremsten Fällen auf die Untersuchung der Nervenhiillen da geführt wurde, wo die pathologischen Erscheinungen mit der organischen Veränderung des Gewebes ihren Höhepunkt erreicht hatten. Die feineren Unterschiede dürften wohl auch nie am Sectionstische erkennbar gemacht werden, wo die Leichenveränderung sie schon längst wieder verwischt und ausgeglichen hat. So bleibt nur eine experimentelle Beweisführung im Zusammenhalt mit den Erscheinungen am Lebenden möglich, um zu zeigen, dass die Nervenhiillen zur Regulirung der Reizbarkeit wesentlich beitragen.“ Erwägt man die Thatsache, dass beim Durchschneiden eines Nerven am Lebenden die Nervenfasern am Schnittende stark büschelförmig hervorquellen, so folgt daraus, „dass sich die Nervenfasern im lebenden Körper unter einem bestimmten Druck ihrer Hüllen befinden“. Zeigt nun,

sagt Harless, das Experiment, dass der Grad der Reizbarkeit und der physiologischen Leitungsgüte mit dem Werth des Hüllendruckes schwankt, so kann es nicht anders sein, als dass in den normalen Zuständen der Nerven ein Bruchtheil dieser Functionsfähigkeit von dem dabei herrschenden Hüllendruck abhängt. Seine Untersuchungen geben hierfür hinreichende Belege, er beweist, wie gering die Veränderung in der elastischen Rückwirkung der Hülle auf ihren Inhalt zu sein braucht, um schon Veränderungen in der Reizbarkeit hervorzurufen.

Es fragt sich nun, ob auch durch den Eingriff der Nerven-Dehnung eine Veränderung im Verhältniss der umgebenden Hülle zum Nerven hervorgerufen wird. Suchen wir dieser Frage wiederum vom anatomischen Standpunkte aus näher zu treten, so verhält sich im normalen Zustande bekanntlich die Nervenscheide zum Nerven analog dem Sarcolemma der Muskeln: von der den ganzen Nerven einhüllenden Scheide gehen Scheidewände nach innen ab, die sich mehr und mehr theilen und somit für die Faserbündel bis zu den Primitivbündeln hinab Scheiden bilden. In die Maschen der bindegewebigen Grundsubstanz sind Fettzellen eingebettet, die besonders im Verlaufe der Gefässe zu grösseren Gruppen zusammentreten, zwischen denen sich Capillarschlingen hinziehen. Den Bindegewebsfasern sind elastische Fasern beigemischt, die theilweise zu Netzen sich verflechten. Die Arterien und Venen verlaufen in den Scheidewänden und ist der Gefässreichtum ein bedeutender, zu dem noch das durch Key und Retzius bekannt gewordene Lymphgefässnetz tritt, während von Sappey die Nervi nervorum näher gewürdigt wurden.

Betrachten wir jetzt den Vorgang genauer, wie er sich bei der starken Dehnung eines blossgelegten Nervenstammes herausstellt, so sahen wir bereits oben bei dem Experiment der Dehnung des Plexus brachialis, dass hierbei eine auffällige Verschiebung des Nerven in seiner Umgebung (bis in die Ausbreitung des N. medianus z. B.) stattfindet. Durch eine solche starke Verschiebung muss aber auch eine Aenderung im Verhältniss der Umhüllung zum Nerven selbst eintreten. Ergibt sich diese Thatsache schon aus dem einfachen Leichenexperiment, so lässt uns die Beobachtung am lebenden Thier die näheren Vorgänge prüfen. Es wurden auch zu diesen Untersuchungen nur grössere Thiere, Ziege, Schaf, Hund genommen und an diesen die grössten Nervenstämme, Ischiadicus und Plexus brachialis gewählt, um das Verhältniss der Verletzung durch den operativen Eingriff zur Grösse des Nerven dem Verhältniss am Menschen analog zu gestalten.

Legt man den N. ischiadicus zwischen Tuber ischii und Trochanter frei, was bei einiger Uebung unter Vermeidung jeglicher Blutung gelingt, hebt den Nerv mit stumpfen Haken aus seiner Einscheidung heraus und dehnt ihn energisch in centripetaler und centrifugaler Richtung, so ergibt sich bei der unmittelbar hinterher ausgeführten Blosslegung des Nerven von seinem Ursprung bis zur peripheren Ausbreitung jedesmal folgendes Bild: Abgesehen von der an der Operationsstelle selbst ersichtlichen Veränderung, die neben den mehr oder weniger ausgedehnten Blutextravaten in nächster und weiterer Umgebung in einer Lockerung des Nervenstammes in seiner Einscheidung nach peripherer und centraler Richtung besteht, und zwar in so erheblicher Weise, dass man von der freigelegten Stelle aus beim Aufheben des Nerven nach oben und unten wie in einen Trichter hineinblickt, findet man an den entfernter gelegenen Bezirken einzelne stärker geröthete Partien, und ergibt sich diese intensivere Färbung bei näherer Untersuchung als auf das Neurilem beschränkt und zum Theil durch kleine Ekchymosirungen bedingt. Ein Umstand, der schon bei der ersten Untersuchung eines unmittelbar nach dem Eingriff getödteten Thieres auffällt und sich ohne Ausnahme bei jeder Wiederholung des Experimentes zu erkennen gibt, ist der, dass diese vorwiegend gerötheten und mit Ekchymosen durchsetzten Partien ganz bestimmten Stellen im Verlaufe des Nerven entsprechen. Man findet sie; wenn man an Ziege und Hund den N. ischiadicus unterhalb der Verbindungslinie vom Trochanter major und Tuber ischii freigelegt und gedehnt hat, central oberhalb der Dehnungsstelle am Hüftgelenke und der Austrittsstelle des Nerven aus der Incisura ischiadica; peripher an der Theilungsstelle des Nerven in den N. tibialis und peroneus in der Kniekehle, sowie bisweilen ganz unten oberhalb der Ferse. Ausserdem findet man noch auffällige Injection an der Eintrittsstelle der Glutealäste in die Muskelmasse und der Peroneuszweige in die Wade. Dieser Befund ist constant. Es entsprechen diese als typisch zu bezeichnenden Stellen denjenigen, welche wir als hauptsächlichste Verbreitungsbezirke der zum Nervenstamme zu- und abtretenden Gefässe finden, d. h. also vor Allem auch die Gelenkbezirke. Schon Klemm bezeichnete diese von ihm als Lenden-, Hüft-, Kniekehlen- und Hackenpunkt benannten Regionen als die Prädisilectionspunkte der Neuritis disseminata, in Berücksichtigung des Zusammenhanges der Gefässverbreitung am Nerven mit der Localisirung der primären traumatischen Entzündung.

Untersucht man die Thiere einige Zeit nach der Operation, und zwar in wechselnden Zeiträumen innerhalb der 1. und 2. Woche, so

findet man, abgesehen von den Veränderungen an der Blosslegungsstelle selbst, die dem gewöhnlichen Wundheilungsprocess entsprechend sind und bei einigen Cautelen fast dem einer Heilung per primam entsprechen, die angegebene Veränderung im Bereich der Hauptgefäßbezirke noch nach 8—14 Tagen. Meist scheint es, dass bei der Untersuchung innerhalb des letzteren Zeitraumes auch in der weiteren Umgebung der typischen Stellen mehr Injectionsröthe zu Tage tritt, doch findet auch dann noch immer eine augenfällige Differenz von den zwischen den genannten Regionen gelegenen Nervenpartien statt. Untersucht man noch später, also nach 6 Wochen, beim Hunde, so kann kaum ein Unterschied wahrgenommen werden. Auch an der Dehnungsstelle selbst hat sich die anfänglich vorhandene Bindegewebsnarbe mehr und mehr gelockert, so dass beim Abpräpariren der Nervenummüllung eine erhebliche Differenz nicht vorliegt. Es muss bei diesen Untersuchungen in den verschiedenen Zeiträumen nach der Blosslegung und Dehnung selbstverständlich immer der gleiche Nerv der anderen Seite zur vergleichenden Untersuchung freigelegt werden. Während also im Durchschnitte nach Verlauf von 6 Wochen am Nerven in seiner ganzen Ausdehnung kein auffälliger Unterschied vom Normalen zu erkennen war, erschien beiläufig während dieses Zeitraumes die Function der betreffenden Extremität in keinerlei Weise erheblich alterirt, vom Momente der Dehnung an bis zum spätesten Untersuchungsstermine.

Um die Details dieser als typisch constatirten Veränderung am Nerven nach der Dehnung genauer prüfen zu können, wurde in verschiedenen Zeiträumen von $\frac{1}{4}$ Stunde bis 6 Wochen nach Vornahme der Operation das betreffende Thier durch Chloroformnarkose getödtet und sofort bei noch vorhandener Blutwärme von der Aorta abdominalis aus die Gefäße des ganzen Körpers mit blauer Thiersch'scher Injectionsmasse injicirt. Nach längerem Einlegen in Chromsäurelösung und später in Alkohol konnten die Theile zur mikroskopischen Untersuchung gezogen werden. Zur Gewinnung brauchbarer Querschnitte war auch dann noch das Einbetten in Glycerinseife nöthig. Es wurde auch bei diesen Untersuchungen immer in der Weise verfahren, dass bei Anfertigung von Schnitten und Präparaten immer möglichst genau die correspondirende Stelle des nicht operirten Nerven des anderen Beines zum Vergleiche herbeigezogen wurde.

In den Figg. 1, 2, 3, 4, 5, 6 (s. Taf.) finden sich die Verhältnisse illustriert, wie sie die mikroskopische Untersuchung der normalen und gedehnten Nerven nach vorausgegangener Gefäßinjection ergibt.

Die Bilder bedürfen eigentlich keines Commentars und wollen

wir daher nach den verschiedenen Untersuchungen ein Gesamtbild entwerfen.

* 1. Der Querschnitt oberhalb und unterhalb der Operationsstelle. Fig. 2 (s. Taf.).

Während im Querschnitte des Nerven selbst nur einzelne wenig verzweigte Gefässstämmchen sichtbar sind, treten an der Peripherie zahlreiche stark erweiterte und geschlängelte Gefässe aus der Umhüllung an den Nerven heran. Zwischen diesen finden sich Gruppen von Fettzellen, um deren Contouren man die ebenfalls erweitert erscheinenden Capillarschlingen sich herumwinden sieht. Zwischen letzteren finden sich kleine Extravasate, die sich vereinzelt und in grösserem Maassstabe auch an den Gefässstämmchen und deren Theilungen finden. An einzelnen Stellen lässt sich nicht verkennen, dass der Farbstoff der Injectionsmasse ungewöhnlich leicht und (besonders an in Glycerin eingelegten Schnitten) schnell in das umgebende Gewebe aus den geschlängelten Gefässverzweigungen des Neurilems diffundirt, so dass, während anfangs die Contouren der injicirten Gefässe sich scharf von der umgebenden Grundsubstanz abheben, schon nach $\frac{1}{2}$ Stunde das Bild ein verschwommenes wird und der Farbstoff sich auch in den Bindegewebszügen abgelagert findet, ohne dass etwa gerade an diesen Stellen auffällige Extravasate bemerkt worden wären.

Dies Bild erhält man von allen den Bezirken des Nerven, von denen bereits wiederholt als typischen Gefässbezirken die Rede war. An den Zwischenpartien ist das Bild meist kein so auffälliges, jedoch in der Nachbarschaft der Operationsstelle finden wir es überall in gleich auffallender Weise. An dieser Stelle selbst sind selbstverständlich die Blutextravasate sehr reichlich, da auch, wenn bei der Operation keinerlei Blutung nach aussen hin stattgefunden hat, doch zahlreiche Gefässzerreissungen stattfinden mussten.

Ein Blick auf Fig. 1 (s. Taf.) zeigt uns den auffälligen Unterschied des Befundes aus den correspondirenden Stellen des normalen Nerven; das den Nervenstamm umgebende Neurilem ist gleichmässig injicirt. Von der Peripherie ziehen einzelne sich gabelförmig theilende Gefässe zwischen die Primitivbündel in die Nervensubstanz hinein, um hier ein mehr oder weniger verzweigtes Netz darzustellen. Dieses fällt mehr in die Augen, als die Gefässnamificationen in der Nervenscheide.

2. Vergleichen wir mit diesen Bildern den Befund, den die Untersuchung des für sich vom Nerven abgelösten Neurilems bildet, so leuchtet aus den Bildern, wie sie Fig. 3 und 4 (s. Taf.) repräsentiren, mit gleicher Klarheit das verschiedene Verhalten der

Gefässe am gedehnten von dem nicht gedehnten in die Augen. An allen Gefässverästelungen finden wir die deutlichste Erweiterung und oft zickzackförmige Schlängelung, die sich bis auf die feinsten Capillaren erstreckt, die als stark gefüllte Schlingen in Windungen die einzelnen Fettzellen in den Anhäufungen dieser umkreisen, während am normalen Nerven auch bei den bestgelungenen Injectionspräparaten aus den entsprechenden gefässreichsten Bezirken zwar auch deutliche Injection der Capillaren bis in die feinsten Schlingen ersichtlich ist, aber eine derartige Schlängelung und Erweiterung nirgends aufzufinden ist.

3. Ebenso frappant ist endlich der Eindruck eines Längsschnittes homologer Nervenstücke mit ihrer Umhüllung. Fig. 5 und 6 (s. Taf.). Bei dem gleichen Befunde an der seitlichen Einscheidung der Nervenfasern, wie oben beim isolirt untersuchten Neurilem geschildert wurde, sieht man stark geschlängelte dicke Aeste quer über den Nerven von den seitlich parallel verlaufenden Stämmen herüber und hintüber treten, zwischen denen die prallen Windungen der Capillaren communiciren, während am normalen Nerven lediglich die seitlich parallel verlaufenden Gefässe besonders in die Augen fallen und nur in der Nähe der peripheren (z. B. in einen Muskel eintretenden) Partie des Nerven einigermassen stärkere Querverbindungen in geringer Zahl sich präsentiren.

Dieser übereinstimmende Befund am Querschnitt, Längsschnitt und für sich isolirt untersuchten Neurilem des gedehnten Nerven lässt sich nicht nur bei der unmittelbar nach dem operativen Eingriff vorgenommenen Untersuchung, sondern auch in der Folgezeit constatiren. Zieht man in der angegebenen Weise innerhalb des Zeitraumes von 8—14 Tagen nach der Dehnung entsprechende Abschnitte zur Untersuchung, so findet man dieselbe augenfällige Differenz im Verhalten der Gefässe, doch zeigen sich jetzt auch besonders an den Injectionspräparaten der Nervenquerschnitte neben den zahlreichen erweiterten und stark geschlängelten Gefässen auch entschieden reichlichere Verzweigungen, so dass von correspondirenden Partien genommene Präparate am gedehnten Nerven im gleichen Gesichtsfelde eine absolut grössere Zahl feinerer (neugebildeter) Gefässe und Capillaren aufweisen, wie wir an entsprechenden Präparaten frisch gedehnter Nerven vorfanden. Ferner findet man in diesem Zeitraume auch an den, den typischen Gefässbezirken benachbarten Regionen stärkere Gefässinjection als früher.

Tödtet man das Thier noch später, also nach Ablauf von 5 bis 6 Wochen nach der Dehnung, so lässt sich entsprechend dem oben

geschilderten makroskopischen Befunde auch am mikroskopischen Präparate ähnliche auffallende Unterschiede weder an central noch an peripher gelegenen Partien des Nerven auffinden.

Fassen wir diese Befunde, wie sie sich am gedehnten Nerven unmittelbar nach dem Eingriff und in den verschiedenen darauf folgenden Zeiträumen ergaben, zu einem Gesamtbilde zusammen, so sehen wir, dass durch unseren operativen Eingriff der sogenannten Dehnung des Nervenstammes wesentlich eine Verschiebung und Lockerung desselben in seiner Umhüllung in centraler und peripherer Ausdehnung erfolgt, die mit einer gleichzeitigen Dehnung und Lockerung der in der Nervenscheide zum Nerven verlaufenden Gefässe verbunden ist. Diese letztere bekundet sich im Bilde des injicirten Nerven als starke Schlängelung und Erweiterung der zum Nerven tretenden Gefässe, während eine Aenderung im Verhalten der innerhalb des Nerven erfolgenden Gefässverzweigungen nicht zu erfolgen scheint. Diese auffallende Veränderung findet vorwiegend an den typischen Gefässverbreitungsbezirken des Nerven statt und findet man dieselben sowohl unmittelbar nach dem Eingriffe wie auch der nachfolgenden Zeit. Nach Verlauf mehrerer Wochen haben sich die Veränderungen ausgeglichen und hat in der Zwischenzeit auch theilweise eine Neubildung von Gefässen stattgefunden. Wollen wir diesen wahren Effect der Operation auch in der Benennung selbst ausdrücken, so müssten wir den Eingriff statt: Neurotonie (Nervendehnung) füglich als: Neurolysis (Nervenlockerung) und Neurokinesis (Nervenverschiebung) bezeichnen, wobei in der letzten Bezeichnung zugleich die mögliche Beeinflussung der Nervensubstanz selbst mit eingeschlossen ist.

Ganz von selbst ergibt sich nun aus diesem Befunde die Beantwortung der oben gestellten Frage über den Einfluss der Veränderung, welche der Nerv im Verhältniss zu seiner Umhüllung erfährt, auf die Function des Nerven. Wenn zunächst ein Theil der Thätigkeit des Nerven nach den Harless'schen Untersuchungen vom Hüllendruck abhängt, so muss bei der erwiesenen Dislocation und Lockerung unzweifelhaft eine Aenderung in der jeweiligen Function gesetzt werden. Müssen wir aber zweitens die Thätigkeit des Nerven als von seinem Ernährungszustande abhängig stellen, so werden die die Ernährung und den Stoffwechsel bedingenden Gefässe der Nerven an erster Stelle in Frage kommen. In diesen wird eine Erweiterung und starke Schlängelung durch die bei der Dehnung erfolgende Ausdehnung und Lockerung in ihrer Umgebung hervorgerufen; durch

eine solche Aenderung im Verlaufe wird selbstredend das Strombett des circulirenden Blutes geändert, und zwar erweitert; mit einer Erweiterung und Vergrößerung geht Hand in Hand eine Verlangsamung des localen Kreislaufes und damit ist untrennbar verknüpft eine Verlangsamung des Stoffwechsels in dem von diesem Gefäßbezirk beteiligten Nerven. Aus jeder Aenderung des Stoffwechsels resultirt jedesmal eine Aenderung in der Function. Wir haben also durch Veränderung des Druckverhältnisses und Veränderung des Stoffwechsels im Nerven zwei für die Function des Nerven wichtige Factoren durch unseren Eingriff umgeändert. Sahen wir also am Eingange unserer Untersuchungen, dass die Thatsache der Herabsetzung der Reizbarkeit eines Nervenstammes durch die Dehnung ausser allem Zweifel steht, so haben wir in diesen beiden Veränderungen ¹⁾ zwei Factoren für diese Aenderung der Function gewonnen, die wahrscheinlich als wesentlicher in ihrer Wirkung gelten dürften, wie die bisher als allein wirksam angenommene „Erschütterung der Nervensubstanz und Nervenzellen“, wie sie erfolgen soll durch die bei der Dehnung gesetzte Aenderung der Gleichgewichtslage der Cohäsionskräfte in den Elementarbestandtheilen. Wie viel bei der Art und Weise unseres Eingriffes an Wirkung diesem Factor anheimfällt, ist nach dem oben über die Dehnbarkeitsgrenze der Nerven an und für sich zum Theil wohl zu abstrahiren, so wenig eine Wirkung im allgemeinen dieser Aenderung des labilen Gleichgewichtes abgesprochen werden darf.

1) Dass bei den erwiesenen Veränderungen an den Blutgefäßen analoge Aenderungen an den Lymphgefäßen der Nerven vorliegen, ist wohl kein unberechtigter Schluss. Zur anatomischen Nachweisung dieser bedürfte es bis jetzt noch der Meisterhand eines Key und Retzius und begnüge ich mich hier um dem weiten Felde der Hypothese ferner zu bleiben, mit Schlüssen aus den an den Blutgefäßen nachgewiesenen Veränderungen.

II. Untersuchungen über die Wirkung der Nervendehnung unter pathologischen Verhältnissen.

Wollen wir aus der Wirkung der Dehnung am normalen Nerven Schlüsse auf die Wirkung dieses Eingriffes bei Erkrankungen der Nerven machen, so müsste das zur Berechtigung unserer Schlussfolgerung nothwendige Mittelglied ebenfalls als bekannte Grösse gegeben sein, d. h. wir müssten die pathologischen Veränderungen bei den einzelnen Erkrankungen kennen. Leider begeben wir uns aber mit der Untersuchung dieser Veränderung auf ein keineswegs bekanntes Terrain. Abgesehen von den mehr chronischen oder lediglich degenerativen Processen sind weder für die relativ leichtesten Formen der Nervenerkrankungen, wie sie als sogenannte periphere Neuralgie sich uns darbieten, noch für die schwerste unter den acuten Affectionen, wie sie uns klinisch im Tetanus entgegen tritt, durch die pathologisch-anatomischen Befunde einigermaßen sichere Substrate zur Beurtheilung der primären Veränderungen geliefert. Auch das Experiment lässt uns hier bis jetzt noch ganz im Stiche.

Ich habe bereits an anderer Stelle (Beitrag zur Neurochirurgie) erwähnt, dass es mir bisher noch nicht gelungen sei, durch einschlägige Thierexperimente ähnliche Verhältnisse zu schaffen, wie wir sie zum Theil muthmassen bei den Neuralgien solcher Nerven, die durch Knochenanäle und andere festwandige Passagen hindurch verlaufen.

Auch den traumatischen Tetanus experimentell zu reproduciren, habe ich nicht das Glück gehabt.

Die Wiederholung der vielfach citirten Experimente von Brown-Séquard, der durch Einschlagen eines Nagels in den Fuss eines Hundes Tetanus erzeugte und denselben dann durch Resection der Plantarnerven coupirte, ergab mir nur negative Resultate. Den Versuch in allen Details genau wie Brown-Séquard ausgeführt zu haben, kann ich allerdings nicht belegen, da ich diesen von Anderen oft citirten Versuch von Brown-Séquard selbst beschrieben nicht habe auffinden können. Ich habe an Hunden zahlreiche ähnliche Versuche gemacht durch Eintreiben anderer fremder Körper direct in die Nerven, ebenso an dem sonst zum traumatischen Tetanus in-

clinirenden Schaf, an letzterem durch Einheilenlassen eines Glassplitters in den Nervus peronaeus, allein nie eine Andeutung von Wundstarrkrampf beobachten können. Ebenso wenig konnte ich denselben durch Wiederholung der von Arloing und Tripier begonnenen Experimente, Injection zersetzten Eiters oder mechanische Insultation durch Quetschung u. s. w. bei den genannten Thieren erzielen.

Sowohl gelegentlich einiger dieser Experimente wie auch durch andere ad hoc angestellte Versuche erhielt ich Erkrankungen der Nerven, die in ihren Gesammterscheinungen erst in neuerer Zeit eingehendere Würdigung erfahren haben: es stellten sich nicht selten verschiedene Formen der traumatischen Neuritis dar. Die lichtvolle Arbeit Nothnagel's über die Neuritis eröffnete uns neue wichtige Gesichtspunkte in dem Chaos der Neuropathologie. Es schien daher geboten, den Werth der Nervendehnung bei dieser in diagnostischer und pathologischer Hinsicht näher beleuchteten Erkrankung zu prüfen.

Schon Tiesler, Klemm, Feinberg und Nothnagel selbst haben eingehendere experimentelle Studien über die Neuritis gemacht.

Durch Einlegen von (reinen) fremden Körpern — ich benutzte Glassplitter — unter die Nervenscheide und in die Nervensubstanz selbst erhielt ich an grösseren Thieren keine genügenden Resultate. Von den Versuchen an kleineren Thieren, besonders Kaninchen, stand ich bald gänzlich ab, da ich nicht die Ueberzeugung gewinnen konnte, reine Vorgänge der Controle unterwerfen zu können. Man erhält bei diesen Thieren theils durch die Reaction auf den operativen Eingriff selbst, auch bei subtiler Manipulation, theils durch die besondere Neigung dieser Individuen zu Eiterungen und käsigen Abscedirungen, bald Veränderungen und degenerative Processe am Nerven, die bei grösseren Thieren auf gleiche Eingriffe ganz und gar nicht auftreten, so dass ich mich nicht berechtigt glaubte, die ganze Kette der Folgezustände dem mechanischen Insult des Nerven selbst direct zuzuschreiben.

Am Schaf, am Hund ist der Vorgang durchaus anders. Bringt man in die Nervenscheide oder auch zwischen die Fibrillen des blossgelegten Nervus peronaeus oder ulnaris, die beide durch einfachen Hautschnitt leicht freizulegen sind, einen oder mehrere in Zwischenräumen gelagerte Glassplitter, so erzielt man bei vorsichtiger Operation und guter Vereinigung eine Heilung ohne merkliche Eiterung. Das Thier hinkt wohl etwas nach der Operation, auch noch die nächsten Stunden, allein schon am folgenden Tage sind bei äusserem

Anblicke in den Bewegungen kaum Störungen zu bemerken; jedenfalls ist weder jetzt, noch in der folgenden Zeit auch bei genauerer Prüfung in der Motilität oder Sensibilität irgend welche erhebliche Störung zu constatiren. Untersucht man solche Thiere nach 3 bis 6 Wochen, so findet man, ohne irgend welche auffällige Veränderung am übrigen Nerven oder dessen Umgebung, an der Operationsstelle die Nervenscheide etwas fester adhärent, auch narbige Verdickung des sonst lockeren Bindegewebes, und den Glassplitter im Nerven selbst durch Bindegewebe überwuchert und fest eingefilzt. Der durch den Fremdkörper gesetzte Reiz kann also nur von geringer Ausdehnung und relativ kurzer Dauer gewesen sein. Ich konnte also auch diese Insultation mit ihren etwaigen Folgen nicht zur Controle eines gegen sie in Anwendung gezogenen therapeutischen Eingriffes in Betracht ziehen.

Weitgreifendere Veränderungen erhielt ich auch beim Hunde durch Anwendung der von Klemm benutzten chemischen Reizmittel und zwar wandte ich vorwiegend die *Solutio arsenicalis Fowleri* an. Ich theile einen Fall hier in seinem Verlaufe mit.

Einem ausgewachsenen Pudel wird hinter dem *Condylus externus tibiae* am rechten Knie durch Längsschnitt durch die Haut der *Nervus peronaeus* freigelegt, dann mittelst einer Pravaz'schen Spritze, deren Canüle in centripetaler Richtung unter dem Neurilem dicht auf dem Nerven hingleitend nach oben geschoben wird, so dass die Oeffnung an der Spitze dem Nerven zugewandt ist, 10 Tropfen der *Solut. Fowleri* eingespritzt. Nachdem festgestellt ist, dass Nichts zurücktritt und durchsickert, wird die Canüle rasch herausgezogen und die Wunde durch Suturen fest geschlossen. Unmittelbar nach der Operation setzt der Hund den Fuss zwar etwas vorsichtiger an, läuft jedoch munter umher und zeigt auf Druck in den nächsten Stunden keine merkliche Empfindlichkeit am Fusse. Nach 24 Stunden wird der Fuss nicht mehr angesetzt. Nach 48 Stunden scheint auch das Allgemeinbefinden gestört: das sonst muntere, überaus lebhafte Thier ist deprimirt, kriecht scheu auf drei Füßen umher, lässt sich am Fuss kaum berühren, zittert am ganzen Beine, beim vorsichtigsten Betasten zuckt der Fuss sofort zurück. Am 4. Tage knickt der Hund auch auf dem linken Fusse ein und schleicht zum Futter, das er nur als flüssige Nahrung nimmt. Auf Berührung der Lendengegend des Rückens zuckt und zittert das Thier an den unteren Extremitäten. Am 5. und 6. Tage noch fast gleicher Zustand. Dann kehrt im Verlaufe von 8 Tagen das Befinden zur Norm zurück. Die Bewegungen werden lebhafter und erscheint nach 3 Wochen das Thier vollkommen

gesund, wenn auch die Bewegungen der Hinterbeine oft nicht mit der alten Energie ausgeführt werden.

Trotz der rapide sich steigernden Symptome, wie sie auf eine eingetretene, centripetal fortschreitende und im Rückenmark auch die andere Seite betheiligende Neuritis migrans bezogen werden müssen, trat also kein ungünstiger Verlauf, sondern Heilung ein. Ueberhaupt war ich trotz mannigfacher Modificationen des Versuches nicht im Stande, eine Steigerung des Processes etwa bis zum tödtlichen Ausgange zu erzielen, ja es gelang mir auch nicht, dauernde Lähmungen oder Convulsionen zu produciren. Da mithin auch ohne therapeutischen Eingriff wenigstens die schwersten Folgezustände nach der Verletzung von selbst rückgängig wurden, so ist der bei diesen Erkrankungen in Anwendung gezogener Vornahme der Nervendehnung nur ein relativer Werth in der Wirkung beizumessen. Dieser ist aber ausser allem Zweifel auch durch unser Experiment festgestellt. Nimmt man nämlich beim Hunde, bei dem durch das genannte Trauma die Symptome der fortschreitenden Neuritis vom Peroneus aus gerade in Blüthe stehen (bei dem oben beschriebenen Fall am 3. Tage) central von der primären Entzündungsstelle, an der Hüfte, die Blosslegung und Dehnung des Nervus ischiadicus vor, so tritt eine sichtliche Coupirung des Processes ein. Nicht nur werden die Symptome der bestehenden Entzündung durch den neuen operativen Eingriff nicht gesteigert, vielmehr tritt nach demselben ein erheblicher Nachlass ein. Die Hyperästhesie ist geschwunden, der Fuss wird zwar noch nicht fest angesetzt, allein die durch die Schmerzen bedingten Steigerungen der Bewegungsstörung sind gehoben. Neben diesem augenblicklichen Erfolg ist auch ein weiterer zu constatiren: dem Fortschreiten der Affection nach dem Rückenmark und daraus folgenden Uebergreifen auf benachbarte Regionen ist entschieden vorgebeugt. Ich konnte nach dem Eingriffe nie eine spätere Mitbetheiligung der anderen Extremität wahrnehmen.

Haben wir somit im klinischen Bilde durch das Experiment nicht zu übersehende Anhaltspunkte für die Wirkung der Dehnung am erkrankten Nerven gewonnen, so gewinnen dieselben noch durch die anatomischen Untersuchungen ihre Bestätigung und Vervollständigung.

Bei der Untersuchung der pathologisch-anatomischen Veränderungen an den Nerven und ihrer Umgebung nach der künstlichen Erzeugung einer traumatischen Neuritis erhielt ich nur zum Theil analoge Bilder, wie sie von den früheren Experimentatoren beschrieben wurden. Die hochgradigen Veränderungen, wie sie z. B. Klemm in seiner Versuchsreihe wiederholt citirt und aus einem

Fälle in der Abbildung wiedergibt, habe ich an den Thieren nicht wieder gefunden und mag hierbei wohl mit die Wahl des Individuums von Einfluss gewesen sein. Fortschreitende Neuritis und besonders Perineuritis, wie sie sich durch stärkste Injection und Schwellung des Neurilems zu erkennen gab und vorwiegend an den typischen Punkten der Gefässverbreitungsbezirke concentrirt, war meist in allen Fällen zu constatiren. Fig. 7 (s. Taf.) illustriert im mikroskopischen Bilde die ausserordentlich reichliche Gefässentwicklung im Neurilem an solchen entzündeten Partien. Beim Vergleich dieses Bildes mit den anderen beiden Abbildungen der Längsschnitte vom gleichen Nervenstücke im normalen Zustande Fig. 5 und nach vorangegangener Dehnung Fig. 6 treten nicht nur die Unterschiede zwischen dem normalen und entzündeten Nerven in die Augen, sondern auch der Umstand, dass die starke Gefässerweiterung und Schlingelung, wie wir sie nach der Dehnung vorfinden, nicht etwa durch bereits eingeleitete Entzündung hervorgerufen wird, wird durch die Differenz des Bildes vom gedehnten und des entzündeten Nerven hinlänglich illustriert. Schicken wir voraus, dass wir allein am todtten Präparate selbstredend nie einen Process im lebenden Gewebe verfolgen können, also auch nicht die Entzündung, einen rein vitalen Vorgang, im Objecte repräsentirt erwarten dürfen, sondern nur das jeweilige Resultat des betreffenden Stadiums im Bilde wiederfinden können, während der Process selbst am lebenden Schritt für Schritt verfolgt werden muss, so finden wir im Präparate, wie es von einer kurze Zeit bestehenden traumatischen Perineuritis gewonnen wurde, neben der zum Theil nicht unerheblichen Erweiterung der Gefässe vor Allem die grosse Anzahl von Gefässen und feinen Capillaren auffallend, die uns in jedem Gesichtsfelde fast den Nerven selbst ganz verdecken. Dieser ausserordentliche Gefässreichthum, wie er nur eine Folge der reichlichen Gefässneubildung bei der fortschreitenden Entzündung sein kann, ist ein wesentlicher Unterschied von der beim gedehnten Nerven vorfindlichen Erweiterung und starken Schlingelung der bestehenden Gefässe. Wenn auch in den späteren Zeiträumen nach der Dehnung eine theilweise Gefässneubildung durch die Präparate nachgewiesen wird, so ist unmittelbar nach der Dehnung hiervon nicht die Rede und doch finden wir gerade hier die auffällige genannte Veränderung. Insofern ergab also auch der Vergleich der bei unseren Entzündungsexperimenten gewonnenen Präparate mit den früheren einen Beleg für die Richtigkeit der oben gegebenen Erklärung dieser Bilder.

Untersucht man nun den Nerven eines Thieres (es liegen mir

nur Nn. ischiadici vom Hunde vor), bei dem im Stadium einer beginnenden traumatischen Neuritis die Dehnung des Nervenstammes — in der Weise, wie wir es oben beschrieben — vorgenommen wurde, so finden wir das Bild, wie es die anatomische Präparation ergibt, keineswegs sehr auffällig. Wir finden fast ein ähnliches Bild, wie wir es für die Neuritis im betreffenden Stadium kennen lernten, nur fallen an den charakteristischen Injectionsstellen zahlreiche Echyosen im Neurilem und der nächsten Umgebung auf, die sich ebenso an den Eintrittsstellen der Nervenbranche in die Muskelmasse hervorheben. Dieser bei der ersten Untersuchung meist schon in die Augen fallende Umstand macht auch die richtige Beurtheilung der mikroskopischen Bilder schwierig. Neben den erweiterten und geschlängelten Gefässverzweigungen findet man an den Injectionspräparaten die zahlreichsten Extravasate von Farbstoff, die oft die Details des Objectes verdecken, aber eben durch ihr regelmässiges Vorkommen wieder Rückschlüsse auf die Wirkung des Processes der Dehnung am entzündeten Nerven gestatten. Wir müssen annehmen, dass durch die Ueberdehnung der dünnwandigen Gefässe, wie sie zum Theil bei der Gefässneubildung sich vorfinden, leichter wirkliche Gefässrupturen bewerkstelligt werden, die, wenn sie auch durch den operativen Eingriff nur in minimaler Ausdehnung eingeleitet worden sind, doch bei der nachfolgenden Farbstoffinjection vielfach vervollständigt werden.

Einen sicheren Beweis, dass diese Extravasationen nicht etwa durch abnorm starken Druck bei der Vornahme der Gefässinjection künstlich producirt sind, können wir in der Thatsache finden, dass wir bei allen Versuchen gleichzeitig die Granulationen in dem Residuum der Operationswunde bis auf die äusserste Oberfläche hin durchaus bis in die feinsten Capillarschlingen hin in schönster Weise injicirt vorfanden, ohne jegliche Extravasate, die doch gerade bei diesen ebenfalls dünnwandigen (aber nicht gedehnten!) Gefässbüscheln ausserordentlich leicht eintreten.

Wir müssen nach diesen Resultaten unserer Untersuchungen von vornherein anerkennen, dass die positive Erkenntniss der Wirkung der Nervendehnung unter pathologischen Verhältnissen eine ausserordentlich mangelhafte ist. Die grossen noch auszufüllenden Lücken liegen aber, wie wir eingangs sahen, zunächst eben noch in dem Gebiet der Neuropathologie überhaupt und müssen wir uns daher bescheiden, wenn wir aus den experimentell zu reproducirenden Affectionen auch nur einen kleinen Beleg für die Wirkung unseres Eingriffes unter pathologischen Verhältnissen abstrahiren können.

III. Casuistik und Beurtheilung der bisherigen klinischen Resultate der Nervendehnung.

Um nach dem Standpunkte, wie er durch die angeführten Untersuchungen gewonnen wurde, die bisherige klinische Erfahrung über die Nervendehnung beurtheilen zu können, ist eine Analyse der publicirten Fälle erforderlich und wollen wir eine, wenn auch nicht vollständig referirende, doch die Hauptpunkte der Operationen zusammenfassende Casuistik der publicirten Fälle vorausschicken.

1. Billroth (1869 Operation, 1872 Publication), Blosslegung des *N. ischiadicus*.

„Es handelt sich um einen 25jährigen Mann, der am 16. Februar 1869 mit einem 60 Pfund schweren Actenbündel im Arm von der Leiter mit der rechten Gesässhälfte auf die Tischecke, von da auf den Zimmerboden fiel. Dieser Verletzung folgten anfangs gewisse Contractionen in der betroffenen Extremität, nach einigen Wochen vollständige, sehr complicirte, zum Theil mit Bewusstlosigkeit verbundene Krampfanfälle sämmtlicher Körpermuskeln (epileptische Anfälle²), die zeitweise typisch, scheinbar spontan auftraten, indess auch durch Berührung einiger Wirbelfortsätze, Druck auf den Ischiadicus im ganzen Verlaufe, Druck auf die Wadenmuskeln u. s. w., theils unvollständig, theils vollständig hervorgerufen werden konnten.

Am 5. Juli wurde folgende Operation ausgeführt: „Als der sehr aufgeregte Patient den Operationstisch bestiegen hatte und kaum lag, traten einzelne Zuckungen und Stösse in der kranken Extremität ein, dann begann der Opisthonus. Während dessen war die Narkose mit Chloroform eingeleitet und begann bereits zu wirken, wodurch wie es schien der beginnende Anfall coupirt wurde. Als Anästhesie eingetreten war, wurde Patient auf den Bauch gelegt und nun machte ich entsprechend dem *N. ischiadicus* zwischen dem rechten Tuber ischii und Trochanter einen 8 Zoll langen Schnitt, drang in die Tiefe zwischen die Muskeln ein bis zum Nerven; dabei bluteten einige durchschnittene Arterien und wurden unterbunden. Da ich bei Exstirpation von carcinomatösen Achseldrüsen und noch vor einem Jahr bei Ablösung eines mannskopfgrossen Fibroms vom *N. ischiadicus*

beobachtet hatte, dass die Nerven durch das Auslösen aus ihrer Umgebung auf weite Strecken hin weder in ihrer Umgebung, noch in ihrer Function gestört werden, wagte ich es ohne Besorgniss, mit den Fingern den Nerven ganz aus seiner Umgebung auszulösen und ihn nach oben mit den Fingern bis zur Incisura ischiadica ins Becken hinein zu verfolgen, so weit es möglich war; ich glaube, die einzelnen Stränge, aus denen der Nerv sich zusammensetzt, deutlich gefühlt zu haben, ja sogar bis an die unteren Foramina sacralia mit den Fingern vorgedrungen zu sein. Diese Manipulation hatte den Zweck, irgend eine Abnormität am Nerven oder in dessen Nähe aufzufinden — doch vergeblich. Alles verhielt sich für Auge und Gefühl normal; ich hatte den dicken Nervenstamm zwischen den Fingern hervorgehoben, doch es war auch nicht die leiseste Abnormität zu sehen. Auch das Tuberculum ischii war normal, keine Dislocation von Fragmenten, kein Callus fühlbar. Es war nichts weiter zu machen, als die Wunde oben theilweise wieder zu schliessen und sie nach unten für Abfluss des Secretes offen zu halten. Während aller dieser Manipulationen am Nerven war keine Spur von Zuckungen am Beine eingetreten, keine Andeutung von Krampf. Als die Narkose nachliess und Patient halb und halb zum Bewusstsein kam, stöhnte er etwas über Schmerz in der Wunde, dann begann das kranke Bein sich zu strecken, Opisthotonus trat ein; es lief ein Krampfanfall von mässiger Intensität und Dauer ab; nach demselben war Patient ziemlich bei sich, klagte über brennenden Wundschmerz. Die aus der Wunde während des Krampfanfalles aufgetretene Blutung war unbedeutend und stand spontan. Ich hatte den Eindruck, die Operation sei nutzlos gewesen und ging ziemlich deprimirt nach Hause.

Die Wundheilung verlief durch zwischentretende Eitersenkung in der Umgebung des N. ischiadicus, die weite Incision nöthig machte, so dass die Wunde nun 14 Zoll lang war, langsam, so dass die definitive Heilung erst nach etwa einem Jahre erreicht war.

Der Verlauf der Krampferscheinungen war derartig, dass der Kranke, als er nach dem Krampfanfalle unmittelbar nach der Operation zu sich kam, das Bein activ etwas bewegen konnte. Am 1. und 2. Tage kein Krampf. Dann einzelne Anfälle. Am 20. Tage nach der Operation der letzte vollständige Paroxysmus. Am 15. October 1869 reist Patient mit kleiner, gut benarbender Wunde ab, befreit von seinen Krämpfen mit activer Beweglichkeit seines Beines, die nur noch durch die Narbe genirt ist.

Im December 1869 trat Entzündung sämmtlicher Nagelbetten der kranken Extremität ein. Später heftige Neuralgien, auch Krampf-

anfalle. Im März 1871 Entfernung des Nagels und Nagelbettes der grossen Zehe. Seit dieser Operation sind keine Anfälle mehr aufgetreten.

2. v. Nussbaum (1872). *Bloslegung und Dehnung des Plexus brachialis.*

Hailer, 23 Jahr alt, wurde am 1. September 1870 bei Bazeilles mit einem Gewehrkolben auf den Nacken und auf den linken Ellenbogen geschlagen, bekam am Nacken einen Abscess, der geöffnet und geheilt wurde, alsbald aber eine Contractur der linken Brust, des ganzen linken Oberarmes, Vorderarmes und der Hand zur Folge hatte. „Ich fasste den Plan: die vier unteren Halsnerven bis zu ihrem Austritt aus der Wirbelsäule zu verfolgen und an dieser Stelle vielleicht vorhandene Adhäsionen zu lösen und die Nervenstränge selbst zu dehnen und so auf das nachbarliche Rückenmark einzuwirken. Es schwebte mir die Möglichkeit vor Augen, dass der vernarbte Nackenabscess etwa Nervenstränge fest umschliesse und deren Lösung den tonischen Krampf heben möchte. Am 15. Februar 1872 wurde H. bis in das Stadium vollkommener Toleranz narkotisirt und ich begann die Operation mit einem Längsschnitte am Ellenbogen, spaltete die Haut hart neben dem Nervus ulnaris in einer Länge von 10 Ctm., hob den N. ulnaris aus seiner Knochenrinne heraus, dehnte ihn sanft, legte ihn wieder an seinen Platz, reinigte die Wunde und nähte sie zu. Da auch ein Schlag auf das Ellenbogengelenk geschehen war, hielt ich auch hier abnorme Adhäsionen für möglich. Ueberhaupt wollte ich die Hauptnerven auf ihrem ganzen Wege verfolgen.

Einen zweiten Schnitt machte ich in die Achselhöhle hart über der Art. axillaris, ebenfalls 10 Ctm. lang. Ich zog nun alle um die Art. axillaris herumliegenden Nerven einzeln zur Wunde heraus, sowohl Hautnerven als Muskelnerven, welche man wohl sehr schwer von einander unterscheiden können dürfte, wobei ich aber den Nervus medianus, radialis und ulnaris dadurch diagnostisirte, dass während ihrer Zerrung die von ihnen versorgten Finger stark zuckten, was alle Zuschauer sichtlich interessirte. Sodann reinigte ich die Wunde von Blut und nähte sie zu.

Endlich machte ich einen 10 Ctm. langen Querschnitt über der grössten Wölbung der linken Clavicula, gerade so, als wollte ich an dieser Stelle die Subclavia unterbinden. Ich durchtrennte das Platysma myoides, legte das Messer sodann bei Seite und präparirte mit 2 Pincetten die theils vor, theils hinter der Subclavia liegenden

Nervi cervicales spinales inferiores, hob sie mit den Fingern heraus, dehnte sie dadurch, verfolgte auch jeden einzeln mit meiner rechten Zeigefingerspitze bis zur Wirbelsäule, was leichter gelang, als ich es mir gedacht hatte. An ihren Austrittsstellen schob ich sie nach oben, unten, links und rechts, zerrte sie mit einem Worte dem Centrum so nahe als möglich. Schliesslich brachte ich auch an jedem Nerven einen mässigen Zug an, in der Richtung, als wollte ich den Nerven aus dem Rückenmarke herausziehen.

Während dieser Eingriffe, denen alle meine Zuhörer mit seltner Stille und Aufmerksamkeit zusahen, traten wieder heftige Zuckungen der linken Arm- und Pectoralmuskeln auf. Sodann legte ich die Nerven, welche mir länger geworden zu sein schienen, wieder an ihren Platz. Eine Abnormität hatte ich während dieser Manipulationen nicht entdeckt. Nirgends fanden sich stärkere Adhäsionen, nirgends Verdickungen des Neurilems. Zwei kleine Hautgefässe spritzten und wurden unterbunden. Die Wunde wurde aber sorgfältigst gereinigt und zugenäht. Nun hatte ich also sämmtliche bei dieser Anästhesie und bei diesen Krämpfen betheiligten Nerven so weit als möglich verfolgt und war überzeugt, dass meine Dehnungen auch dem Rückenmarke fühlbar geworden waren. Die vier oberen Halsnerven anzugreifen fand ich für überflüssig, weil der Nervus phrenicus keine Alteration zeigte, weil nie Athemnoth, nie Zwerchfellkrämpfe u. s. w. beobachtet worden waren.

Die Narkose war eine tiefe und langdauernde gewesen, weshalb der Kranke nur langsam daraus erwachte. Mit ungläubigen Gedanken blieb ich vor dem Operationstische stehen, denn da auch bei allen früheren Chloroform-Narkosen die Krämpfe gänzlich gewichen waren, hielt ich den guten, entspannten Zustand der Muskeln noch immer für Chloroformwirkung. Allein dieser erwünschte Zustand, der sonst jedesmal rasch und schon lange vor dem gänzlichen Erwachen wieder in den heftigsten Krampf übergegangen war, blieb zu unserer unendlichen Freude und Ueberraschung bestehen.

Der Kranke war bereits vollkommen erwacht, antwortete auf jede Frage und hatte schon wieder ein klares Bewusstsein und dennoch war nichts von einem Muskelkrämpfe zu sehen. Vorderarm und Finger konnten willkürlich und mühelos gestreckt und gebeugt werden. Die Haut auf der Dorsalseite des Vorderarmes, welche eine Minute vor der Operation noch so pelzig und gefühllos war, dass man sie schmerzlos mit Nadeln stechen und mit Siegellack brennen konnte, war jetzt so feinführend, dass H. die leiseste Berührung einer Fingerspitze bei verbundenen Augen erkannte. Seit dem

Schlage war dies das erste Mal, dass die Finger willkürlich bewegt werden konnten.

Es war also hiermit eine neue Erfahrung gewonnen: Blosslegung des Plexus brachialis und Dehnung der vier Nervi cervicales inferiores hatten die Lähmung der Gefühlsnerven und den Krampf der Bewegungsnerven sofort besiegt.

Unsere Freude über diesen Fund, über dieses neue Mittel gegen Lähmung und Krampf wuchs von Stunde zu Stunde, denn die Functionsfähigkeit der leidenden Theile wurde immer grösser. Ich hatte die Besorgniss ausgesprochen, dass der alte schlimme Zustand vielleicht wieder zurückkehren würde, wenn die Wunden der operativen Eingriffe mit Granulationen ausgefüllt und die Narbencontraction eintreten würde. Viele Collegen theilten diese Besorgniss mit mir und meinten, der glückliche Erfolg könnte nur dadurch entstanden sein, dass ich bei den geschehenen Manipulationen mehrere Pseudoligamente, abnorme Adhäsionen u. s. w., welche nach dem Kolbenschlage entstanden sein mochten, gelöst hätte. Mir selbst war aber während der Operation nicht die geringste Abnormität aufgefallen. Ich hatte nirgends feste Verwachsungen, nirgends knotige Anschwellungen gefunden, sondern ich musste offen gestehen, dass ich Alles gerade so wie unter normalen Verhältnissen gefunden hatte; ich selbst war daher überzeugt, dass es nur die Dehnung der Nervenstränge oder die Zerrung am nachbarlichen Rückenmarke war, welche diese glänzende Heilung gebracht hatte, obwohl ich zugebe, dass vielleicht ohne mein Wissen eine oder andere von mir gar nicht gefühlte abnorme Adhäsion durch mein Verfahren gelöst worden sein konnte.

Die Besorgniss, dass der frühere Zustand wiederkehren könnte, erwies sich als grundlos. Durch zwischentretende Eitersenkungen und Erysipele verzögerte sich die Wundheilung, so dass sich Patient erst 102 Tage nach der Operation als genesen verabschiedete.

3. Gärtner (1872). *Blosslegung und Dehnung des Plexus brachialis.*

Ein 38 Jahr altes anämisches Fräulein war seit 34 Jahren auf der ganzen rechten Körperhälfte gelähmt. Ein heftiges Scharlachfieber, welches sie im 4. Lebensjahre durchgemacht hatte, war mit einer starken Parotiden-Geschwulst und einem Schlaganfälle (vielleicht Meningitis) gepaart gewesen. Gegen diese Lähmung wurden in diesen 34 Jahren alle erdenklichen Curen angewandt, allein Alles ohne jeden Erfolg. Deshalb war nun auch der rechte Arm sehr abgemagert und die Hand krallenförmig eingezogen. Die Empfindung hingegen war

überall erhalten. Es wurde die leiseste Berührung des Fingers überall verspürt. Besonders empfindlich war der Druck auf den Plexus brachialis. Die Kranke klagte hier über grosse Schmerzen längs der Brachialnerven. Die geistig sehr begabte Dame hatte in dieser langen Zeit mit der linken Hand schreiben gelernt und als Schriftstellerin den ganzen Tag geschrieben. Im October 1871 kamen aber ohne bekannte Veranlassung am gelähmten Arme Tag und Nacht unausstehliche, ziehende, nagende Schmerzen, welche ihr sogar den Schlaf gänzlich raubten und das Leben zur Qual machten, so dass sie alles mit sich vornehmen zu lassen versprach, wenn sie nur die Schmerzen wieder los werden könnte. G. machte die Operation am gelähmten rechten Arme gerade wie v. Nussbaum, nur gebrauchte er statt der Finger zum Dehnen der Nerven einen stumpfen Arterienhaken, den er unter die einzelnen Bündel schob. Beim Blosslegen des Plexus brachialis erschienen ihm zwei Stränge, seiner Schätzung nach der Cutaneus externus und internus, auffallend verfärbt und dünner als gewöhnlich. Der Erfolg der Operation war ein wahrhaft glänzender. Als die Kranke erwachte, klagte sie sehr über die Folgen der Narkose, aber die ziehenden grossen Schmerzen waren wie weggeblasen und blieben weg.

Leider wurde die anfangs gute Eiterung bald schlecht und dünn, der Appetit verlor sich und am 12. Tage kam plötzlich eine starke Blutung aus der Vena jugularis, obwohl bei der Operation dieselbe nicht verletzt noch freigelegt war, auch keine Arterienunterbindung nöthig gewesen war. Die Blutung wurde durch Tamponiren gestillt. Allein Abends kam ein Schüttelfrost, der sich zwei Tage nachher ebenso wie die Venenblutung wiederholte. Am 15. Tage kam in Gegenwart der Aerzte eine dritte Blutung, welche mit einem gluckenden Geräusche gepaart war und offenbar durch Luft eindringen in die Vene dem Leben sofort ein Ende machte. Bei der Untersuchung zeigte sich ein linsengrosses ulcerirtes Loch in der V. jugularis.

4. *Patruban (1872). Blosslegung und Dehnung des Nervus ischiadicus.*

Es handelt sich um eine seit 3 Jahren bestehende linksseitige Ischias bei einem Kaufmanne, welcher nach Erschöpfung aller andern Mittel sich zu dem operativen Eingriff verstand. Der Nerv wurde an seinem Austritt aus der Incisura ischiadica major am unteren Rande des Musculus piriformis blossgelegt, freipräparirt und dann kräftig gedehnt, so dass auch die im Becken liegenden Nervenwurzeln von dem Zuge getroffen wurden. Der Erfolg war ein recht günstiger,

nur traten nach Heilung der Wunde von Zeit zu Zeit einzelne, jedoch nur kurz andauernde geringe Schmerzempfindungen längs des Wadenbeines und am inneren Knöchel auf.

5. Vogt (1874). *Loslösung und Dehnung des Nervus ulnaris.*

Die Patientin hatte sich 1872 durch Fall auf eine Scherbe eine quer über die Ulnarseite des unteren Drittheils des rechten Vorderarmes laufende Lappenwunde zugezogen. Diese Verletzung war auf dem Wege der Eiterung mit starker Wulstung des Lappens geheilt, doch waren die Bewegungen des 4. und 5. Fingers durch theilweise Anlöthung der entsprechenden Flexorensehnen erheblich behindert, und wenn sich auch nach und nach durch allmähliche Dehnung der Narbe die Bewegungsexcursionen den normalen wieder näherten, so waren die Versuche der ausgiebigeren Bewegungen doch sehr schmerzhaft und blieb vor allem ein Punkt in der Narbe auch auf die gelindeste Berührung in der Weise empfindlich, dass bei jeder Berührung dieser Stelle ein intensiver, in den 4. und 5. Finger ausstrahlender Schmerz entstand, der sich im Laufe der Monate schliesslich ohne directe Insultation der Narbe bei den gewöhnlichsten Bewegungen der Hand einstellte. Es würde vom behandelnden Arzt eine Incision auf diese Stelle gemacht, um einen eventuell eingewachsenen Fremdkörper zu entfernen, doch ohne Resultat. Nach Heilung der Operationswunde waren die Functionsstörung und die Schmerzanfälle dieselben. Da sich diese Beschwerden mit der Zeit noch steigerten und 1873 der örtliche Befund sich in der Weise ergab, dass der intensiv schmerzhafteste Punkt in der wulstigen Narbe am Vorderarme genau dem Verlaufe des Nervus ulnaris entsprach, auch die ausstrahlenden Schmerzen ziemlich exact mit der peripheren Verbreitung des Nerven übereinstimmte, so stellte ich die Diagnose auf Vorhandensein eines durch Druck den N. ulnaris an dieser Stelle insultirenden Fremdkörpers oder auf die Entwicklung eines Neuroms an dieser Stelle unter der Narbe. Der hierdurch gegebenen Indication entsprechend wurde genau im Verlaufe der A. ulnaris eine 3 Ctm. lange Incision quer durch die Narbe gemacht, die zu Tage tretende Gefässscheide nach aussen herüber gehalten, mit dem Elevatorium die mit den darunter liegenden Weichtheilen fest verfilzten Ränder abgehebelt, besonders an der mitbetheiligten Sehne des Flexor carpi ulnaris, ohne dass sich bei weiterem Suchen ein Fremdkörper in der Tiefe entdecken liess, oder an dem jetzt besichtigten N. ulnaris eine etwaige Neurombildung vorfand; wohl aber zeigte sich letzterer in seinem

verhältnissmässig stark injicirten Neurilem rings herum fest eingewachsen in die umgebenden narbigen Gewebe, aus denen er nur mit Mühe mit dem Elevatorium soweit hinausgeschält werden konnte, dass er wie eine Arterie auf der Ligaturnadel auf dem darunter geschobenen Elevatorium emporgehoben und nach peripherer und centraler Richtung hin gedehnt werden konnte. Der Erfolg war ein derartiger, dass vom Momente der Operation neuralgische Erscheinungen nicht mehr auftraten. Nach Ablauf von 4 Wochen waren Bewegungen von Hand und Finger in den ergiebigsten Excursionen hergestellt. Die Heilung ist, wie Beobachtung nach Jahresfrist ergab, von Bestand.

6. v. Nussbaum (1875). *Bloslegung und Dehnung des Nervus tibialis und peronaeus bei Reflexepilepsie.*

Der 21 jährige Patient mit ausgebildetem Pes varo-equinus leidet seit 9 Jahren an epileptischen Anfällen, die sich in der letzten Zeit bis zu 5—6 maliger täglicher Wiederkehr steigerten, trotz aller angewandten Mittel. Vor jedem Anfalle bekam er Schmerzen in dem Klumpfusse im Verlaufe des N. ischiadicus. Der Endast desselben in der Kniekehle der N. tibialis war der schmerzhafteste Theil. Bald nach dem Schmerz trat der Anfall ein. Nachdem der Kranke auf die rechte Seite gelagert, wird unter genauer Antisepsis der N. tibialis und peronaeus mit einem 7 Ctm. langen Längsschnitt in der Kniekehle blosgelegt, mit darunter geschobenem Zeigefinger stark ausgedehnt, indem in centripetaler und centrifugaler Richtung kräftig angezogen wurde. Hierbei entstanden heftige Muskelzuckungen. Schliesslich wurden die Nerven, die an ihrer Länge etwas zugenommen hatten, wieder an ihren Platz gelegt, nach einer Drainagirung der Lister'sche Verband applicirt.

Von der Stunde der Operation an bis nach Jahresfrist trat nicht mehr der leiseste epileptische Anfall ein. Die Heilung der Wunde erfolgte ohne Zwischenfall.

7. Callender (1875). *Bloslegung und Dehnung des N. medianus in einem Vorderarmamputationsstumpfe.*

Ein 20 jähriger Zimmermann war in America wegen einer Verletzung der rechten Hand durch eine Kreissäge im Handgelenke primär amputirt. Da die Wunde nicht heilte, der Vorderarm schmerzhaft blieb, vielleicht auch Nekrose des Knochens eintrat, unterwarf

er sich ein Jahr später einer zweiten Amputation. Obwohl jetzt die Wunde heilte, verlor sich die Schmerzhaftigkeit nicht, wurde vielmehr nach einem Stosse an dem Stumpfe so heftig, dass der Patient in England Hilfe suchte. C. fand Vorder- und Oberarm kalt, die Haut von dunkler Farbe, unelastisch und nur schwer über der Unterlage verschieblich. Klagen über Krämpfe in den Muskeln des Stumpfes und geringere, auch in denen des Oberarmes. Besonders quälend war ein beständiger, bisweilen unerträglich heftiger Schmerz, der bald als bohrend, bald als schiessend geschildert wurde und von dem Stumpfe aufwärts nach dem Ellenbogen und Oberarm sich erstreckte. Im Verlaufe des Medianus bestand Schmerzhaftigkeit auf Druck. Seit Kurzem war auch der Ulnaris und Cutaneus externus auf Druck in ihrem Verlaufe empfindlich geworden. Abkühlung des Armes durch kalte Waschungen, Morphiuminjectionen, Chinin und Morphium innerlich bewirkten keine Besserung. Patient schlief nicht, war theilweise unwohl und erbrach. Belladonna äusserlich erzielte nur vorübergehende Erleichterung. C. legte deshalb den Medianus bloss — derselbe schien sammt seiner Umgebung verdickt — präparirte ihn in der Ausdehnung von $1\frac{1}{2}$ Zoll von der Narbe angefangen frei und dehnte ihn durch kräftigen Zug um $\frac{3}{4}$ Zoll aus. Hierauf wurde die Wunde mit einer Salicylsäurelösung ausgewaschen, drainirt und antiseptisch nachbehandelt. Den Abend und folgenden Tag gab der Patient Schmerzen im Verlaufe des Nerven bis zur Achselhöhle an. Von der zweiten Nacht an blieb der Patient definitiv schmerzfrei. Der Arm gewann rasch sein normales Ansehen wieder.

8. v. Nussbaum (1876). *Bloslegung und Dehnung des N. ischiadicus und cruralis beiderseits bei centralein Leiden.*

Der 35jährige Patient ist nach einem Sturz von 2 M. Höhe, bei dem das Kreuzbein auf einen Holzblock aufstiess, seit 11 Jahren an der unteren Körperhälfte gelähmt. Das Gefühl ist äusserst verringert, die willkürliche Bewegungsfähigkeit gänzlich aufgehoben, Blase und Mastdarm sind ebenfalls gelähmt. Hierzu gesellten sich klonische Krämpfe beider unteren Extremitäten, welche die Kniee gegen die Brust heraufrissen, was zwar schmerzlos, aber äusserst quälend war. Die obere Körperhälfte ist ganz gesund zu nennen. Das Uebel blieb sich seit 11 Jahren trotz aller Heilversuche gleich, nur die Muskeln des Beckens und der Schenkel wurden etwas atrophischer.

Am 8. Januar 1876 wurde die Operation vorgenommen.

v. N. machte nach antiseptischer Vorbereitung unter Dampf-Spray einen Hautschnitt in der rechten Inguinalgegend, wie zur Ligatur der A. femoralis unter dem Poupart'schen Bande, trennte die Fascie auf der Hohlsonde, isolirte den Nervus cruralis von der Arterie und Vene, brachte den Zeigefinger hakenförmig unter den Nerven und zog kräftig an demselben, so dass der ganze Fuss damit verrückt wurde. Dann wurde der Nerv zwischen Daumen und Zeigefinger gefasst und von der Peripherie gegen das Centrum und endlich vom Centrum gegen die Peripherie gezogen, als ob er weiter aus der Wirbelsäule herausgezogen werden sollte. Es hatte den Anschein, als ob er länger geworden wäre. Nach Drainagirung wurde der antiseptische Verband ausgeführt.

Nachdem nun der Kranke auf den Bauch gelagert, wurde der N. ischiadicus durch einen 7 Ctm. langen Längsschnitt zwischen Trochanter major und Tuber ischii freigelegt. Darauf wurde er mit dem hakenförmig gebogenen rechten Zeigefinger gefasst und langsam, aber mit solcher Kraft in die Höhe gezogen, dass der ganze Schenkel damit verrückt wurde. Nachdem er schliesslich noch mit Daumen und Zeigefinger in centripetaler und centrifugaler Richtung angezogen war, wurde der antiseptische Verband applicirt. Als der Kranke zu Bett gebracht und erwacht war, rief er mit grossem Vergnügen aus: „Les spasmes sont passés tout a fait dans cette jambe!“

Als nach 14 Tagen die Wunden fast verheilt waren, wurde am 22. Januar die Dehnung des linken Nervus cruralis und Nervus ischiadicus gemacht, ganz in derselben Weise wie 14 Tage vorher rechts.

Eine bedeutende Decubitus-Narbe, welche hart am Trochanter aufsass und sich strahlig verbreitete, machte die Operation am linken Ischiadicus etwas schwerer, weil alle Gewebsschichten derber waren, auch mussten ein paar spritzende Gefässe unterbunden werden, was beim rechten Ischiadicus nicht vorgekommen war. Im Uebrigen verhielt sich aber alles gleich. Nach Beendigung der Operation wurde derselbe Verband wie rechts angelegt und hatte der Kranke nach dem Erwachen denselben glücklichen Erfolg zu constatiren.

Die lahmen unteren Extremitäten, welche jetzt von ihrer quälenden Unruhe befreit waren, konnten durch mechanische Mittel festgestellt werden, so dass er, der Jahre lang an das Bett gefesselt gewesen war, sich mit seinem gesunden Oberkörper auf Krücken fortbewegen konnte.

9. Vogt (1876). *Blotlegung und Dehnung des Plexus brachialis bei traumatischem Tetanus.*

Der 63 jährige Maurer S. hatte am 23. August durch Drauffallen eines Steines eine Verletzung der rechten Mittelhand erlitten. Die grössere Lappenwunde in der Hohlhand war unter desinficirendem Verbande rasch zur Heilung gelangt, während die auf der entsprechenden Stelle des Handrückens gelegene langsam granulirte. Patient war täglich ausgegangen, verspürte aber am 7. September „Ziehen im Halse“ und der behandelnde Arzt fand bereits deutlichen Trismus. Trotz sofortiger Behandlung mit grossen Dosen Morphium und Opium nebst localen Bädern trat am 9. Tetanus ein, der rasch vom Nacken zum Rücken fortschritt, sich täglich steigerte, so dass Patient bald bei andauerndem Trismus von den heftigsten Anfällen von Opisthotonus und Starre der unteren Extremitäten befallen war; zu diesem allgemeinen Tetanus gesellten sich am 15. noch intercurrente klonische Krämpfe. In diesem Zustande sah ich den Patienten am 16. September und fand neben dem geschilderten typischen Bilde des traumatischen Trismus und Tetanus bei der örtlichen Untersuchung eine frische wulstige Narbe in der rechten Hohlhand, vis à vis auf dem Handrücken eine von Narbensaum umgebene, gut granulirende Wunde über dem unteren Dritttheil des Metacarpus tertius. Weder die Narbe noch die Wunde oder deren Umgebung zeigten sich auf Druck empfindlich, ebensowenig liessen sich im Verlaufe der Nervenstämmen am Vorder- und Oberarm schmerzhaft Partien auffinden. Am Halse war die Gegend des Plexus brachialis auf Druck sehr empfindlich, so dass Patient zusammenzuckte und gleichzeitig tonischer Krampf der Nackenmuskeln sich einstellte. Da die bisherige Behandlung nichts hatte leisten können, vielmehr der Zustand sich täglich verschlimmert hatte, so dass bei der Unmöglichkeit der Nahrungszufuhr bei weiterem Andauern des Trismus und Tetanus eine Erhaltung des betagten Patienten unmöglich schien, proponirte ich als sofortige Localbehandlung: Trennung der Narben und Lösung der Wundränder, sowie, da ich von einer Amputation bei dem Greise eo ipso absah, eine Neurektomie aber sowohl am Medianus wie am Radialis hätte ausgeführt werden müssen, weil die Wunden im Bezirke beider Nerven lagen, die Dehnung des Plexus brachialis. Am 16. September führte ich die Operation aus. In der Narkose wurde unter Spray die Hohlhandnarbe durch einen Kreuzschnitt getrennt, die Ränder abgehoben und ein darunter haftender Strang der Hohlhandaponeurose quer durchtrennt, so dass die Weichtheile auf der freiliegenden Beuge-

sehne des Mittelfingers leicht verschiebbar waren: ein fremder Körper war nicht vorhanden. An der Dorsalwunde wurde der Narbenrand umschnitten und dann flach abgetragen. Beide Wunden wurden antiseptisch verbunden. Dann wurde auf der rechten Halsseite durch einen Längsschnitt am vorderen Rande des *M. cucullaris* drei Querfinger breit oberhalb der *Clavicula* der *Plexus brachialis* in dem vom *Cucullaris*, *Omohyoideus* und *Scalenus* gebildeten Dreieck freigelegt, nach Durchtrennung der Nervenscheide mit dem stumpfen Wundhaken herausgehoben, durch den darunter geführten Zeigefinger als grosse Schlinge weit herausgezogen und jetzt energisch in centripetaler und centrifugaler Richtung gedehnt. Da sich die Nervenscheide auffallend geröthet präsentierte, wurde dieselbe noch bis oben an die Wirbelsäule gespalten und durch stumpfen Haken und Elevatorium abgelöst. Nach Einlegen einer Drainage wurde auch diese Wunde durch *Salicyljuteverband* geschlossen. Als Patient aus der Narkose erwachte, konnte er auf Aufforderung den Mund öffnen, um die Zunge vorzustrecken; der *Tetanus* war von diesem Zeitpunkte an beseitigt! Der Patient kann flüssige Nahrung ohne Behinderung geniessen, fühlt sich zwar sehr matt, besonders beim Aufrichten, kann aber in sitzender Stellung im Bett gehalten werden. Störungen in der Sensibilität oder Motilität der rechten oberen Extremität sind nicht bemerkbar. Am 17. September, also 24 Stunden nach der Operation, stellte sich heftiges Erbrechen für einige Stunden ein. Bei den heftigen Würgebewegungen traten noch einige Mal momentane tetanische Nackenkrämpfe ein, doch war am 18. die Uebelkeit verschwunden. Am 20. verliess Pat. das Bett auf eine halbe Stunde; nach längerem Sitzen im Lehnstuhl stellten sich noch einmal kurze Zuckungen im Rücken ein, die aber bald verschwanden. Das weiteste Öffnen des Mundes blieb noch am längsten erschwert. 10 Tage nach der Operation bedarf Pat. keiner weiteren speciellen Behandlung. Die Wunde am Halse stellte eine einfache Granulationswunde dar. Bei späterer Untersuchung zeigte sich dieselbe als schmaler, vollständig auf den darunterliegenden Geweben verschiebbarer Narbenstrich in der Haut. Nach 6 Wochen geht Patient seinem Gewerbe als Maurer wieder nach. Bei erneuter Prüfung keinerlei Bewegungs- oder Empfindungsstörung im Bereiche der operirten Extremität.

10. Kocher (1876). *Bloslegung und Dehnung des Nervus tibialis bei traumatischem Tetanus.*

Der Gärtner E. hatte am 23. Juni Schluckbeschwerden bemerkt, die am 24. zunahmen. An diesem Tage erlitt er noch eine starke

Misshandlung mit Faustschlägen. Am 26. bot Patient das exquisite Bild des acuten Tetanus dar. Am 28. wurde an der linken grossen Zehe eine Epidermisblase entdeckt, nach deren Abtragung eine $\frac{1}{2}$ Ctm. tief in der Cutis steckende und ebensoweit herausragende Kiefernadel zum Vorschein kam. Die Nadel steckte in einer wenig eiternden tiefen Rinne, mit einem geschlossenen Blindsack endigend. Durch Berührung der Wunde und Hereinstossen der Nadel konnte man — wenn auch nicht constant — klonische Contractionen des betreffenden Fusses und Beines auslösen. Nach Entfernung der Nadel wurde die Wunde schonend verbunden, und war letztere auch am nächsten Tage schon der Vernarbung nahe. Um die Beobachtung nicht zu trüben, wurde bis zum nächsten Tage keine weitere Therapie eingeleitet, und auch am 29., da Pat. Morgens keine Verschlimmerung zeigte, nur Chloral in Dosen von 4,0 verabfolgt. Allein nun trat eine erhebliche Aenderung im Status ein, insofern als Temperatursteigerung und rapide Zunahme der Pulsfrequenz sich einstellte. Nach Chloral Schlaf und Ausbleiben der Anfälle. Am 30. häufige und heftige Anfälle und rasche Temperatursteigerung bis 39,6. Es wird die Nervendehnung ausgeführt. Da die Verletzung genau in das Gebiet des Nervus tibialis post. fällt (Ramus plant. int.), so wird hinter dem Malleolus int. incidirt und der hinter der Arterie liegende Nerv freipräparirt. Derselbe erscheint ganz auffällig verändert, so sehr, dass man eine Sehne freigelegt zu haben glaubte. Der Nerv erschien dicker als der nachher noch freigelegte Nervus popliteus, seine Oberfläche ist homogen, ohne die charakteristische Streifung der einzelnen Nervenbündel, ausserdem zeigt sie eine matte, dunkelrothe, ungleichmässige Injection. Wegen Unsicherheit, ob Sehne oder Nerv, wird die Scheide desselben der Länge nach gespalten und nun erscheinen die weisslichen Nervenbündel innerhalb der gequollenen, verdickten, gerötheten Scheide. Vorsichtshalber wird auch der Nervus popliteus freigelegt, der ein ganz normales Aussehen bietet. Derselbe wird auf einen Haken gefasst und gehörig angezogen und gedehnt. Die Dehnung ist schmerzhaft und löst Contractionen der Wadenmuskeln aus. Der unmittelbare Erfolg der Dehnung ist ein ganz evidenter, insofern als die Muskeln des betreffenden Beines, Ober- und Unterschenkels erschlaffen, während diejenigen des anderen Beines wie des Rumpfes ihre tonische Spannung beibehalten. Den ganzen Nachmittag über ist Patient augenscheinlich besser, gesprächig; die Anfälle selten und sehr schwach. Die Temperatur fällt auch jetzt continuirlich bis auf das normale Niveau und beginnt erst mit Wiedereintritt eines heftigen convulsivischen Anfalles zu steigen. — 1. Juli. Unter anfänglichem

Nachlass bei Chloralverabfolgung hält sich dann die Temperatur auf continuirlicher Höhe (39—40) bis zu dem am 3. Juli eintretenden Tod. Aus der gerichtlichen Obduction kann nur hervorgehoben werden, dass der Nervus popliteus an der Stelle, wo derselbe freigelegt und gedehnt worden war, jetzt ähnliche Veränderungen: Röthung, Verdickung der Scheide zeigte, wie der N. tibialis zur Zeit der Operation, nur weniger intensiv.¹⁾

11. *Petersen (1876). Blosslegung und Dehnung des N. tibialis.*

Dem 31jährigen Schlosser B. war am 5. August beim Schlag auf den Ambos ein Stahlstück in den rechten Unterschenkel gefahren. Bei der ersten Untersuchung der Lappenwunde an der Innenseite des Unterschenkels war kein Fremdkörper aufzufinden und heilte die Wunde zu. Im September zeigte die Untersuchung, dass Patient mit steifem Knie- und Fussgelenk ging, das Bein in starker Rotation nach aussen und Abduction haltend; der Gebrauch konnte nur unter heftigen ausstrahlenden Schmerzen erfolgen, während in der Ruhe dieselben fehlten. Der Schmerz hatte seinen Sitz ungefähr in der Mitte des Unterschenkels an der Innenseite, etwas hinter der Tibia. Dieselbe Stelle war auf Druck empfindlich und wenig resistenter wie die Umgebung. Patient wünschte eine Operation behufs Herausschneiden des vermeintlichen Fremdkörpers. P. machte am 5. September ohne Narkose unter künstlicher Blutleere einen Längsschnitt über die empfindliche Stelle und drang, durch das Gefühl des Patienten geleitet, in die Tiefe bis auf den Nervus tibialis und die Gefässe, ohne auf einen Fremdkörper zu stossen. Derselbe war auch bei weiterem Suchen nicht zu entdecken. Dagegen war der blossgelegte Nerv sehr empfindlich an einer Stelle, in der Nervenscheide zeigte sich ein kleines Blutextravasat mit gerötheter Umgebung. Der Nerv wurde isolirt, mit einem stumpfen Haken umgangen, als Schlinge hervorgezogen und in centraler und peripherer Richtung gedehnt. Die länger gewordene Nervenschlinge wurde dann reponirt und die Wunde nach Einlegung einer Drainage antiseptisch verbunden. In den ersten Tagen hatte Pat. noch Schmerzen,

1) Aus der Mittheilung dieses Falles, die mir Prof. Kocher auf die Mittheilung meines Falles (9) gütigst im Separatabdruck aus dem Corr.-Bl. f. schweiz. Aerzte Jahrg. VI. 1876 zusandte, entnehme ich, dass auch Verneuil eine Nerven-
dehnung bei Tetanus mit günstigem Erfolg gemacht hat, doch habe ich mir diese
Operation in der Literatur nicht zugänglich machen können. Er wollte mir
v. Nussbaum brieflich mit, dass auch er im Sommer 1870
bei traumatischem Tetanus gemacht, doch noch nicht publicirt

doch weniger als vorher. Nach 8 Tagen stand er auf, ging aus ohne durch Schmerzen behindert zu sein. Pat. war mit dem Erfolg der Operation selbst sehr zufrieden und ging wieder auf Arbeit. P. meint, der Fremdkörper, der im Unterschenkel stecke, müsse eingekapselt sein. Er vermuthet, dass das Stück Stahl am Nerven vorbei gegangen, denselben vielleicht contundirt hätte, dass in Folge dessen sich zwischen Nerv und Musculatur abnorme Adhäsionen gebildet hätten. Diese wären durch die Dehnung gelöst.

12. Vogt (1876). *Bloslegung und Dehnung des Nn. alveolaris inferior.*

Am 2. November 1876 machte ich der Frau H., die an einer seit 6 Wochen bestehenden heftigen Neuralgie des R. mandibularis n. trigemini sinistr. litt, gegen die alle bisher angewandten Medicationen (Morphiuminjectionen, Chinin mit Morphinum), sowie Extraction zweier unterer Backzähne ohne Wirkung gewesen war, die Bloslegung des Nerven an der Austrittsstelle unterhalb des 2. Backzahnes aus dem Foramen mentale. Patientin gab nämlich die Schmerzempfindung genau im Verlaufe des Canalis alveolaris vom Foramen mentale bis 1 Ctm. vor dem Kieferwinkel an, so dass ich die periphere Ursache in diesem Theil des Knochenkanales oder an der Austrittsöffnung selbst zu suchen mich berechtigt glaubte. Durch eine quere, durch Zahnfleisch und Periost gleich bis auf den Knochen gemachte $2\frac{1}{2}$ Ctm. lange Incision in der Mitte zwischen Alveolarrand und Unterkieferrand wurde sofort das Foramen mentale blosgelegt und sah man, nachdem der am Rande aufgesetzte Zeigefinger die mitdurchtrennte A. alveolaris zudrückte, die Ausbreitung des Nerven in die stark abgezogene Unterlippe. Die Umgebung wurde mit dem Elevatorium noch etwas abgehobelt, der Nerv durch die druntergeführte Ligaturnadel angespannt, aus seiner Befestigung am Foramen mentale mit kurzen Messerzügen losgetrennt und jetzt mit einer Pincette, an der die Spitzen der Branchen durch Gummieinlage gepolstert waren, möglichst aus dem Canal hervorgezogen; wie an dem freigelegten Stücke des Nerven so zeigte sich auch an diesem hervorgezogenen eine sehr intensive Röthung des Neurilems. Nach sorgfältiger Reinigung und kalter Ausspülung zeigte sich eine weitere Maassnahme gegen die Blutung nicht nöthig. Patientin gab jetzt taubes Gefühl in der Kinnhälfte an, sie hatte noch das Gefühl von Ziehen und zeitweisen Schmerzen im Unterkiefer, doch der unerträgliche, peinigende Schmerz war beseitigt. Nach 3 Tagen trat noch einmal intensiver Schmerz im letzten Backzahn auf, der aber vorübergehend

war. Die Neuralgie blieb beseitigt. Die Wunde heilte im Zeitraum von 8 Tagen ohne Zwischenfall.

Diese Casuistik ist zwar gering; zu den 11 Fällen, deren Publication mir vorlag, konnte ich noch den letzten, bisher nicht beschriebenen hinzufügen, und gewiss sind bereits eine ganze Reihe analoger Operationen ausgeführt, ohne in der Tagesliteratur verzeichnet zu sein, immerhin aber umfasst auch diese kleine Zusammenstellung ein zur Beurtheilung der Operation wohl verwerthbares Material. Wir sehen zunächst, dass die Dehnung bei den verschiedensten Erkrankungen des Nervenapparates vorgenommen wurde. Es gruppiren sich die Operationen je nach den Erkrankungen folgendermassen:

Bei Neuralgie 7 mal.

ohne nachweislich vorangegangener Trauma 3 mal: Fall 3, 4 und 12;

nach vorangegangenem Trauma 4 mal: Fall 2, 5, 7, 11.

Bei klonischen Krämpfen (gleichzeitiger centraler Lähmung) 1 mal: Fall 8.

Bei Epilepsie 2 mal: Fall 1 und 6.

Bei traumatischem Tetanus 2 mal: Fall 9 und 10.

So verschieden diese Erkrankungen im Uebrigen in pathologischer Hinsicht sind, das eine Cardinalsymptom tritt uns im klinischen Bilde als allen gemeinsam hervor: die abnorm gesteigerte Erregbarkeit in der sensiblen oder motorischen Sphäre des betroffenen Nervenbezirkes.

Als unmittelbaren Effect der vorgenommenen Nervendehnung finden wir nun ebenso in allen Fällen: die Beseitigung dieses gemeinsamen Symptomes, d. h. Herabsetzung dieser gesteigerten Erregbarkeit.

Wollen wir aus den Krankengeschichten selbst eine Erklärung dieser thatsächlichen Wirkung zu gewinnen versuchen, so prüfen wir zunächst die Befunde, wie sie sich bei der Vornahme der Operation an dem in Angriff genommenen Nerven ergaben.

I. Objectiv Befunde an den betreffenden Nerven finden wir aufgezeichnet in 7 Fällen. (5. 7. 11. — 3. 12. — 9. 10.)

II. Ohne nachweisliche Veränderung am Nerven ergaben sich 5 Fälle. (1. 2. 4. 6. 8.)

Untersuchen wir zunächst die erste Reihe.

In 3 Fällen (5. 7. 11.) finden wir, dass eine Verletzung der Extremität vorausgegangen war, die zu Eiterung und Narbenbildung in der Umgebung des betreffenden Nervenstammes geführt hat.

Bei Fall 5 findet sich der N. ulnaris in seinem stark injicirten Neurilem fest eingewachsen in die umgebenden narbigen Gewebe, aus denen er nur mit Mühe herausgeschält werden konnte. In Fall 7 ist der N. medianus im Vorderarmamputationsstumpfe (nach einer wegen heftiger Schmerzen ausgeführten Reamputation) unter der dunklen unelastischen Haut auf Druck sehr empfindlich, und findet sich bei der Blosslegung sammt seiner Umgebung verdickt. Das dritte Mal, Fall 11, war ein Fremdkörper in die Nähe des N. tibialis eingedrungen, unter der Narbe findet sich der blossgelegte Nerv sehr empfindlich und in der Nervenscheide ein kleines Blutextravasat mit gerötheter Umgebung.

Wir finden also in diesen 3 Fällen erstens Veränderungen in der Umgebung des Nerven, die als directer mechanischer Insult gelten können, deren Beseitigung wir schon durch die Blosslegung des Nervenstammes erreichen könnten. Dass dies aber nicht genügt, um die Gesamtaffection zu heben, beweist Fall 5, in dem die erste Blosslegung keinen Erfolg hatte, sondern dieser erst der späteren Dehnung zu verdanken war. Es finden sich eben zweitens auch Veränderungen, die auf secundäre Ernährungsstörungen schliessen lassen, die sich klinisch als Neuralgien manifestiren. Ohne auf eine weitsichtige Erklärung der sogen. Neuralgien eingehen zu wollen, dürfte doch als der meistgiltige Standpunkt in der Beurtheilung derselben heutzutage der gelten, dass ein einfacher Reiz durchaus noch nicht eine Neuralgie bedingt. Auf eine sich wiederholende oder andauernde primäre Reizung eines peripheren sensiblen Nerven folgt eine Erregung und später eine Veränderung im entsprechenden Nervencentrum; diese bedingt eine Functionsänderung der vasomotorischen Nerven und Veränderung des Gefässlumens. „Der Neuralgie liegt also eine Erregung des centralen Endapparates des erkrankten Nerven zu Grunde und wird durch beständig sich bildende Producte der Nerventhätigkeit unterhalten, deren Resorption in Folge mehr oder weniger stark geschwächten Tonus der Gefässe behindert ist“ (Uspensky). Die Erregbarkeit bei Neuralgien wächst nun wahrscheinlich in Folge ungenügenden Ersatzes des durch den vermehrten Stoffwechsel zerstörten Materials und der auf diese Weise entstandenen Ernährungsstörung. Ist dies Raisonnement richtig, so haben wir in der Thatsache der Gefässveränderung und dadurch bedingten Circulationsänderung durch die Dehnung eine naheliegende Erklärung für eine dauernde Wirkung dieses Eingriffes bei solchen Affectionen. Uns scheint diese Erklärung in der That plausibler, als die von Uspensky gegebene: „In solchen Fällen kann vielleicht das von

v. Nussbaum vorgeschlagene Ausdehnen des Nerven von einigem Nutzen sein, welches vom theoretischen Standpunkte aus als ein eine Erschütterung der Nervenzellen bedingendes Moment angesehen werden kann.“ Für diese Annahme haben wir wenig positive Beweismittel; auch die Erklärung Callender's ist etwas problematisch, wenn er die Wirkung seiner Medianusdehnung dadurch erklärt, dass erstens der Nerv aus seiner Umgebung gelöst und damit die der Neuralgie zu Grunde liegende Ursache beseitigt werde, wie Zerrung, Quetschung oder Compression von benachbarten bindegewebigen oder musculösen Elementen. Dies könne aber nicht genügen, denn sonst müsste Resection des Nerven den gleichen Erfolg haben, was in der Regel nicht der Fall sei (bis hier ist dem Exposé beizustimmen!). Es werde aber zweitens der Nerv durch die Dehnung betäubt, d. h. es trete eine verminderte Leitungsfähigkeit ein, die eine Unterbrechung der (gewissermassen selbstständig gewordenen) Prozesse im Nerven bedinge, welche der Vorstellung des Schmerzes zu Grunde liegen. Dem Centralorgane werde so Zeit gegeben, wieder seine normale Controle auszuüben und sich von der Vorstellung des Schmerzes zu befreien.

Petersen nimmt für seinen Fall als hauptsächlich wirksames Moment die Lösung von Adhäsionen in Anspruch.

Ebenso wie für diese drei geschilderten Fälle können wir für Fall 3 und 12 bei dem beobachteten Befunde am Nerven eine Erklärung der Wirkung der Dehnung in der von uns aus den beobachteten Veränderungen gefolgerten Wirkungsweise der Nervendehnung gewinnen. Bei beiden Neuralgien fanden sich Gefässveränderungen, die auf einen gesteigerten Stoffwechsel durften schliessen lassen. Die durch die Dehnung gesetzte Herabsetzung desselben musste günstige Wirkung zur Folge haben. Ich gehe bei Gelegenheit dieser Fälle nicht näher auf die naheliegende Erörterung ein, ob es sich hierbei mehr um „reine Neuralgie“ oder mehr eine „Neuritis“ gehandelt habe. An der Hand der classischen Abhandlung Nothnagel's ist es nicht schwer, das pro et contra abzuwägen, und werden wir später bei Erörterung der Indicationen eingehender auf diese Frage zurückkommen müssen.

Ungemein wichtig für die Beurtheilung des Werthes der Nervendehnung erscheinen die beiden letzten Fälle dieser ersten Reihe: Fall 9 und 10. Es handelt sich in beiden Fällen um traumatischen Tetanus.

Bei dem ersten Fall habe ich nicht nur eine Dehnung des Nervenplexus vorgenommen, sondern vorher eine Loslösung der

Wund- und Narbenränder. Welchem dieser beiden Eingriffe für den günstigen Gesamterfolg der Hauptantheil zuzuschreiben sei, kann fraglich erscheinen. Bei der Beurtheilung einer Behandlungsweise beim traumatischen Tetanus müssen wir uns von vornherein auf den von Rose in so prägnanter Weise ausgesprochenen Standpunkt stellen, wenn er sagt: „Nachweisen lässt sich der Erfolg eines Mittels nur dadurch, dass seinem Gebrauche folgend eine unmittelbare Besserung eintritt, die entweder vollständig ist oder wenigstens in sehr beschleunigtem Gange erfolgt. Diese Besserung wird um so sicherer als Folge des Mittels anzusehen sein, je stärker der Nachlass in den Erscheinungen darnach ist. Am beweisendsten werden jedenfalls die Fälle von acutem Tetanus sein, welche mehr oder weniger plötzlich durch irgend einen Eingriff abortirt sind. Selbst diese Fälle sind nicht immer durchsichtig; noch viel weniger ist das freilich bei chronischem und mildem Verlaufe der Fall, wo man meist dem Autor glauben muss, ob der Nachlass wesentlich war und mit Recht gerade der bezeichneten Einwirkung zugeschrieben wird. In solchen Fällen ist die Ueberzeugung subjectiv und schwer zu beweisen; der Werth des Mittels hängt dann nur von der Autorität ab und der Glaube daran hat sich ja schon längst bei den meisten auf das reducirt, was man eigene Erfahrung zu nennen pflegt.“ Um daher meine Ueberzeugung zu begründen, muss ich meine Erfahrung der Controle unterwerfen und darnach die von mir gezogenen Schlüsse der Beurtheilung anheimgeben.

Abgesehen von einigen nur oberflächlich von mir gesehenen Fällen von traumatischem Trismus und Tetanus habe ich 3 Patienten genau beobachtet und behandelt und da auf dem Vergleich dieser 3 Fälle mein Urtheil basirt, mag es gestattet sein, diese hier zur vergleichenden Beurtheilung vorzulegen.

1. Fall. Handverletzung. Trismus und Tetanus am 9. Tag. Nach Atüügigem Bestehen Tod.

Der Barbier S., 31 Jahre, erlitt am 22. September 1867 im trunkenen Zustande durch Anfassen eines im Rollen begriffenen Wagenrades durch den Eisenbeschlag desselben eine Lappenwunde an der Volarseite der Grundphalanx des rechten Mittelfingers. Die Benggesehne war freigelegt und etwas eingerissen. Nach sorgfältiger Reinigung wurde die Wunde durch Suturen geschlossen. Am 24. Februar Entfernung der Suturen. Wundränder stark geschwollen, sondern fötides Secret ab. Auf feuchte Wärme stellen sich gute Granulationen

ein und beginnen, ohne dass Patient irgend welche örtlichen Störungen bemerkt, die Ränder Narbe anzusetzen. Am 1. October fühlt Patient Steifigkeit im Nacken und zugleich Unvermögen, den Mund weiter zu öffnen. Trotz Anwendung örtlicher Bäder und subcutaner Morphiuminjectionen im Verlaufe des Armes sowie innerlicher Darreichung grosser Dosen Opium dauert der Trismus fort. Am 2. October gesellt sich Opisthotonus hinzu. Neben Fortführung der bisherigen Medication werden noch Blutentziehungen im Nacken vorgenommen. Doch ändert sich das Bild nicht. Bei andauernder vollständiger Schlaflosigkeit steigern sich die tetanischen Krämpfe. Am 3. Octbr. sind dieselben fast über den ganzen Körper ausgebreitet. Puls 120. Temperatur 37,5, steigt an auf 38,7. Am 4. October treten Hustenstösse, Schleimansammlung in Larynx und Trachea ein und unter intercurrenten klonischen Krämpfen erfolgt Mittags der exitus letalis.

2. Fall. Fussverletzung. Am 4. Tage Exarticulation einer Zehe. 9 Tage darnach Trismus. Nach 8 tägigem Bestehen Reamputation und Narbenexcision. Fortdauer des Tetanus. Carbolsäureinjectionen. Fortdauer und erst im Verlauf von 14 Tagen allmählicher Nachlass. 5 Wochen nach der Verletzung, 4 Wochen nach erstem Beginn des Trismus Heilung.

Der Arbeitsmann G., 19 Jahre, hatte sich am 11. August 1874 eine Maschinenverletzung der 5. und 4. Zehe des rechten Fusses zugezogen und zwar eine Zermalmung der 5. und Quetschung der 4. Zehe. Es wurde am 15. August die Exarticulation der 5. Zehe gemacht. Es trat normaler Heilungsverlauf ein, Ränder neigten zur Vereinigung. Am 16. und 17. August. Temperatur 38,6, sonst keine Fieberbewegung.

Am 24. August finden sich die ersten Zeichen des Trismus. Am 28. August deutlicher Tetanus. Chloralhydrat innerlich, subcutan Morphium. Zustand bei fortgesetzt gleicher Therapie andauernd derselbe. Am 2. September auch Contractur in den Muskeln der verletzten Extremität. Ich machte daher die Exarticulation der 4. Zehe, die scheinbar nur gequetscht war und deren Wunde eine einfache Granulationsfläche darstellte, excidirte die ganze ältere in Vernarbung begriffene Wunde, trug die Capitula des 4. und 5. Metatarsalknochen ab. Die Heilung dieser neuen Wunde geht gut von Statten, doch ändert sich im Verlaufe des Tetanus nichts. Temperatur 39—39,6. Am 4. September 39,2. Darauf völlig fieberfreier Zustand. Von

jetzt an (1 Tag nach der Operation) täglich zweimal Injection einer Pravaz'schen Spritze voll 2% Carbolsäurelösung im Verlaufe des Oberschenkels der verletzten Extremität. Bäder und Chloral, die keine Aenderung im Tetanus brachten, ausgesetzt; nur Abends Morphium subcutan injicirt. Während am 6. September noch Uebergreifen der Starre auch auf den linken Oberschenkel bemerkt wird, treten im Laufe der nächsten Tage allmählich Erschlaffungen einzelner Muskelgruppen im Gesicht, Nacken und Rücken ein, so dass bei fortschreitender Besserung Patient am 24. September das Bett verlassen kann auf kurze Zeit. Am 26. September Heilung

Das Resumé des oben beschriebenen 3. Falles würde lauten:

3. Fall. Handverletzung. Nach 14 Tagen Trismus, dann Tetanus, nach 8 tägigem Bestehen klonische Krämpfe. Narbenexcision und Nervendehnung. Aufhören des Tetanus unmittelbar nach der Operation. Heilung.

Dass es sich in diesem letzten Fall um eine directe Coupirung des Tetanus durch den operativen Eingriff handelt, unterliegt keinem Zweifel. Es fragt sich, welcher der beiden Maassnahmen der Hauptantheil in der Wirkung zuzuschreiben sei. Die Narbendiscisionen und Excisionen beim Tetanus haben an und für sich schon manchen Erfolg aufzuweisen, ja auch plötzlicher Abfall der Symptome nach der Discision ist in einzelnen Fällen constatirt, besonders scheint dies bei ganz acutem Tetanus der Fall gewesen zu sein, zumal bei Entzündungen oder Vorhandensein von fremden Körpern in der Narbe oder Wunde.

Bei unserem 2. Falle war von irgend welchem momentanen Erfolge bei der ausgedehnten Narbenexcision nicht die Rede.

Ausserordentlich wichtig ist aber für diese Fälle der pathologische Befund, welcher sich bei Fall 9 und 10 während der Operation zu Tage stellte: Während an der Narbe und Wunde in der Hand keine Veränderungen aufzufinden waren, auch das Betasten der Nervenstämme am Vorder- und Oberarm keinerlei Schmerzempfindungen veranlasste, wurden beim Druck auf den Plexus brachialis seitens des Patienten starke Schmerzen angegeben und gleichzeitig Krämpfe im Nacken und Rücken ausgelöst! An dem blosgelegten Plexus zeigte sich eine ganz auffallende Injectionsröthe der Nervenscheide, die sich in der ganzen Ausdehnung der Bloslegung documentirte und bei der man einzelne stärker gefüllte Gefässstämmchen deutlich sich aus der übrigen diffuseren Röthung herausheben sah. Diese so auffällige Veränderung in der Nervenscheide veranlasste mich, nach

vorgenommener Dehnung noch express das ganze Neurilem bis zum Wirbelcanal hinauf vom Nervenplexus abzutrennen durch Einschnitt an der oberen Seite und Ablösen mit Finger und stumpfem Haken.

In der Beschreibung des Falles 10 finden wir von Kocher eine nicht minder auffällige Veränderung am Nerven und besonders der Nervenscheide angegeben, so dass wir hiermit zwei Befunde über Veränderungen an den Nerven bei traumatischem Tetanus bei Lebzeiten haben, deren Werth nicht zu unterschätzen ist.

Die Obductionsbefunde geben bisher bekanntlich zur sicheren Beurtheilung keinen Anhalt. Wir finden ja in der Literatur eine ganze Anzahl von Fällen, in denen der pathologisch-anatomische Befund vollständig analoge Verhältnisse ergab, wie wir sie während Lebzeiten skizzirten. Wir finden aber eben so viel oder noch mehr negative Befunde und bekanntlich begründet auf die letzteren eine Mehrzahl von Autoren ihre Ansicht über die Aetiologie und Verlauf des traumatischen Tetanus. Allein ich hege die Meinung: ein positiver Befund bei Lebzeiten ist bei so acut verlaufenden Processen als schwerer in die Waagschale fallend zu beachten, als zehn negative Befunde post mortem! Ich unterschreibe in diesem Sinne durchaus die Worte von Harless: Es hat mir auch jetzt nichts mehr so Befremdendes, wenn man oft nach scheinbar kleinen Verletzungen der Nerven ohne allen Nachweis einer directen Störung in den Centralorganen die Folgen der Entzündung in der Umgebung der verletzten Nervenstelle bis zum Ausbruch des Tetanus anwachsen sieht. Denkt man sich bei der Veränderung des Hüllendruckes die Reizbarkeit, wie experimentell bewiesen, in hohem Grade gesteigert, jene Veränderung zugleich als eine solche, welche nicht momentan, sondern nach und nach wieder ausgeglichen werden kann, so bedarf es nur einer wenig verminderten individuellen Resistenz der Centralorgane, um bildlich zu reden, damit kleine äussere, durch die Entzündung gesetzte Erregungsquellen jenes furchtbare Schauspiel des Starrkrampfes hervorrufen.

Es ist begreiflich, dass die pathologische Anatomie, auch wenn sie auf diese physikalischen Verhältnisse aufmerksam gemacht ist, schwerlich je aus dem Befund der Nervenhüllen Erklärungsgründe für die vorausgegangenen Krankheitserscheinungen beibringen könnte, ausser etwa in den extremsten Fällen. Denn es reichen ja schon sehr kleine Differenzen, des Druckes hin, um die Leistungsfähigkeit des Nerven zu ändern: „Differenzen, welche sich in der bei weitem grösseren Mehrzahl der Fälle in dem Zeitraum zwischen Tod und Section werden ausgeglichen haben.“

In Bezug auf die Verwerthung dieser Befunde am Nerven Tetanischer kann ich wiederum nur auf die überzeugenden Auseinandersetzungen von Nothnagel verweisen, in denen er das Verhältniss der Neuritis und Perineuritis zum Eintritt des Tetanus erörtert. Wir kommen auch auf diesen Punkt noch bei Feststellung der Indicationen zurück; sicher können wir annehmen, dass, wenn wir beim traumatischen Tetanus den örtlichen Reiz in der Wunde oder Narbe beseitigen, gleichzeitig auf die in aufsteigender Richtung von der Verletzung aus afficirten Nerven im Sinne einer Reizherabsetzung und Leitungsverminderung eingreifen — wie es die Dehnung in der That leistet — wir in unserer Localbehandlung das zweckentsprechendste werden vorgenommen haben. Auf das Centralorgan können wir durch dieselbe nicht wirken. Sind in demselben bereits weitergehende Veränderungen eingetreten, so werden auch unsere Maassnahmen, welcher Art sie immer sein mögen, vergeblich sein. Dies zur Beurtheilung des positiven oder negativen Erfolges im gegebenen Falle.

Bei der zweiten Reihe der Fälle finden wir in den Krankengeschichten keine Angaben von pathologischen Veränderungen an den Nerven oder sogar direct aufgeführt, dass keinerlei Abnormitäten hätten aufgefunden werden können. Zu diesen letzteren gehören Fall 1 und 2.

Billroth sagt: „alles verhielt sich für Auge und Gefühl normal; ich hatte den dicken Nervenstamm zwischen den Fingern hervorgehoben, doch es war auch nicht die leiseste Abnormität zu sehen.“ Ebenso hebt v. Nussbaum ausdrücklich hervor: „Eine Abnormität hatte ich während dieser Manipulation nicht entdeckt; nirgends fanden sich stärkere Adhäsionen, nirgends Verdickungen des Neurilems.“ Bei beiden Patienten waren aber erhebliche Verletzungen (Sturz von der Leiter auf die Glutealgegend, Kolbenschläge in den Nacken mit nachfolgenden Abscedirungen) vorangegangen und waren direct nach den Verletzungen die Störungen eingeleitet, die sich im Laufe längerer Zeit zu dem Bilde der Reflexepilepsie im 1. dem der Contractur mit neuralgischen Krämpfen im 2. Falle completirten. Sollen wir annehmen, dass die Nervenstämme, deren meist exponirter Bezirk gerade bei diesen Verletzungen betroffen worden ist, durch das Trauma in keinerlei Weise selbst lädirt sind und sich das Leiden, das sich doch gerade in ihrem Verbreitungsbezirke abspielt, unabhängig lediglich aus centraler Ursache entsponnen habe? Ich glaube nicht, dass das fehlende Mittelglied — die nachweisbaren Veränderungen am Nerven selbst — durchaus zu dieser Annahme hindrängt, da wir zugestehen müssen, wie ausserordentlich lückenhaft unsere Kenntniss

in der Beurtheilung der makroskopisch und mikroskopisch nachweisbaren Veränderungen am Nerven und Umhüllung sind, sobald es sich nicht um die augenfälligsten Differenzen handelt. Da wir vorläufig diese Lücken, um Erklärungen zu gewinnen, durch Hypothesen ausfüllen müssen, so scheint mir die Deduction naheliegend, dass durch die primäre Quetschung des Ischiadicus Veränderung in dem diesem Nerven entsprechenden Centralapparat hervorgerufen sind, die ihrerseits vasomotorische Störungen einleiteten, welche derartige Ernährungs- und Functionsstörungen im Nerven setzten, dass später der geringste äussere Reiz den Reflexkrampf auslöste, dessen Combination zum epileptiformen Anfall nach den Brown-Séquard'schen Ischiadicus-Experimenten zwar noch keine Begründung, aber eine Erklärung ermöglicht. Durch die Dehnung wurde die Function des peripheren und leitenden Nervenapparates geändert, in der oben erklärten Weise, und dadurch die eine fortbestehende Ursache gehoben. Diese Erklärung scheint mir nicht ferner liegend wie die Vermuthung, dass doch mittelbar durch „Erschütterung der Nervensubstanz“ ein Einfluss auf das Centralorgan ausgeübt sei — von einer directen Theiligung desselben bei der Dehnung kann nach unseren Versuchen nicht die Rede sein.

Dieser Auseinandersetzung entsprechend muss auch unserer Ansicht nach die Erklärung der Wirkung des Dehnungsprocesses in den noch übrigen 3 Fällen 4, 6 und 8 sein: Wir können bei dem Mangel eines makroskopisch abnormen Befundes doch das Vorhandensein secundärer Ernährungsstörungen bei dem hochgradigen Klumpfusse (Fall 6) und den auf centraler Lähmung basirenden Contracturen beider Extremitäten (Fall 8) nicht von der Hand weisen, auf die die Vornahme der Verschiebung und Herauslösung des Nerven beim Prozesse der Dehnung modificirend einwirkte, und nehmen ein gleiches für die Hebung der rheumatischen Ischias (Fall 4) an, wenn auch für die positive Begründung der Wirkung im gegebenen Falle dadurch wenig gewonnen sein mag, dass für die eine Hypothese die andere eingesetzt wird. Etwas hat die eine immerhin vor der andern voraus: das Begründetsein auf Folgerungen, die sich unmittelbar aus den experimentellen Beobachtungen ergaben.

IV. Zusammenstellung der Indicationen zur Nervendehnung.

Wollten wir uns bei der Motivirung der Operation im gegebenen Falle immer mit dem über viele Schwierigkeit leicht hinweg helfenden therapeutischen Principe begnügen: „*remedium anceps melius quam nullum*“, so könnten wir unter dieser Devise sicher auch die Nervendehnung für fast alle Erkrankungen im Gebiete der Nervenapparate als Heilmittel proclamiren, da es an sicheren Heilmitteln auf diesem Gebiete eben fast gänzlich gebricht. Wir würden hiermit aber schliesslich unsere Operation denselben Weg wandeln lassen, den einstens die Teno- und Myotomien gewandelt sind, und um unserem Neuling in der Operationslehre diesen nicht aufmunternden Pfad von der Höhe einer womöglich alles heilenden Operation herab zum beschränkten Plätzchen der heutigen subcutanen Tenotomie zu ersparen und sie einen möglichst geraden Weg wandeln zu lassen, wollen wir versuchen, schon jetzt im Anbeginn ihrer Laufbahn die richtigen Grenzen anzudeuten. Zunächst gilt es hier, ihr das gebührende Terrain einem scheinbar bevorzugten Concurrenten gegenüber zu wahren: den Neurotomien gegenüber die Indicationen zu fixiren. Der wahre Werth dieser Operationen kann dadurch nicht geschmälert werden, dass die anfangs gefeierten Heiltrumphe durch spätere Misserfolge verdunkelt wurden. Um den wahren Werth aber zu erkennen, thut man besser, mit der Skeptik von O. Weber als dem Enthusiasmus des neuesten Schriftstellers über Neurotomie, Létiévant, die Indicationen zu dieser Operation zu formuliren. Es handelt sich bei der Neuro- oder Neurectomie um die mechanische Unterbrechung einer leitenden Nervenbahn auf Kosten einer Continuitätstrennung des Nerven selbst. Es wird diese Unterbrechung durch gleichzeitige Continuitätstrennung daher mit wenigen Ausnahmen bei sensiblen Nerven vorgenommen, da bei motorischen Nerven eine gleichzeitige Lähmung würde herbeigeführt werden. Die Unterbrechung der Leitung kann nun indicirt sein durch periphere und centrale Affection eines Nerven: Wir können die Fortpflanzung des gesteigerten Reizes an der Peripherie auf das normale Centralorgan verhindern wollen und können ebenso die von dem normal percipirten Reiz an der Peripherie ausgehende Erregung von dem

krankhaft afficirten Centrum abhalten wollen. Die vorwiegend häufige Indication wird die erstgenannte sein.

Nach diesen allgemeinen Erwägungen wollen wir versuchen, die Indication des entsprechenden operativen Eingriffes bei den hauptsächlich in Betracht kommenden Erkrankungen festzustellen.

A. Bei Neuralgien.

O. Weber sagt geradezu: die Neurotomie ist nur gerechtfertigt, wo man den Nerven oberhalb der erkrankten Stelle zu erreichen vermag, also bei excentrischem Sitze der Ursache einer Neuralgie. Je beschränkter der Bezirk ist, in welchem eine Neuralgie auftritt, desto sicherer darf man im Allgemeinen auf eine peripherische Ursache schliessen. Jedoch soll man auch in solchen Fällen allemal zunächst versuchen, die letztere zu heben und erst wenn man sieht, dass die Reizung in centraler Richtung sich fortzupflanzen Neigung hat, ist die Neurotomie zu versuchen. Zweifelhaft wird aber der Erfolg, sobald die Erregung bereits auf die Centralorgane übergegangen ist, indem dann die Durchschneidung von einem Recidive gefolgt zu werden pflegt. Wenn unter anderen Indicationen zur Neurotomie geschritten wird, so meint Weber von solchen Versuchen, man solle nicht die empirische Nacktheit derselben mit dem Mantel der Wissenschaft umhüllen, sie seien lediglich ein Compromiss, den der Kranke und der Arzt mit einander machen.

Halten wir den früher bereits geschilderten Standpunkt in Bezug auf das Zustandekommen der typischen Formen der Neuralgien fest: dass also auf einen primären peripheren Reiz eine Veränderung im entsprechenden Nervencentrum erfolge, die ihrerseits eine Störung im vasomotorischen Gebiete bedinge und damit eine Aenderung des Stoffwechsels oder Ernährung in dem resp. Nerven einschliesse, so werden wir die so häufig mangelhafte Wirkung der einfachen mechanischen Unterbrechung der Leitung im Nerven von der Peripherie zum Centrum, d. h. also den Misserfolg der Neurotomie selbst bei sog. peripherer Neuralgie erklärt finden. Es basirt eben die Neuralgie als solche auf einer Affection des betreffenden Centralapparats, hat diese bereits zu den genannten Folgezuständen geführt, so kann eine Beseitigung des primären Reizes oder Unterbrechung der Fortleitung desselben zum Centrum nicht mehr die Affection heben.

Nach allem was wir bisher über die Wirkung der Nervendehnung auseinandersetzen, müssen wir schliessen, dass bei einzelnen Formen von Neuralgien dieselbe mehr leisten kann, als die Neurotomie in

YRASHI... TRAI

anderen Fällen, aber mit derselben combinirt die Chancen des Erfolges günstiger gestalten wird, wie die einfache Neurotomie.

1. Neurotomie combinirt mit der Nervendehnung. Wir sahen, dass bei länger bestehenden Neuralgien, selbst anscheinend noch peripherer Natur, doch die Neurotomie allein oft keinen dauernden Erfolg hat. Handelt es sich also um eine auf periphere Verbreitung eines rein sensiblen Nerven beschränkte Neuralgie, die wir durch vorausgeschickte zweckmässige Behandlung durch interne und subcutan injicirte Medicamente, sowie vor allem elektrotherapeutische Behandlung nicht beseitigen konnten, so ist, wenn andere einfachere operative Hebung des örtlichen Reizes nicht sollte speciell indicirt sein (Beseitigung von Narben, Fremdkörper, Tumoren), die Neurotomie des sensiblen Nerven und die gleichzeitige Dehnung in centripetaler und centrifugaler Richtung indicirt. Wir erzielten durch diese Combination: Beseitigung des peripheren Reizes oder wenigstens Unterbrechung der Fortpflanzung und Leitung zum Centrum, Herabsetzung der Reizbarkeit im Verlaufe des ganzen Nervenstammes, da die Wirkung der Dehnung sich in dieser Sphäre bedeutend weiter erstreckt, wie die Durchschneidung, und durch Circulationsänderung Aenderung der schon gesetzten Ernährungsstörungen, also eine Summe von Effecten, die von günstigem Einfluss auf die Gesamtaffection sein müssen, vorausgesetzt dass die Veränderungen im Centralapparat überhaupt noch rückgängig gemacht werden können, stellen diese ein irreparabile damnum vor, werden wir von keiner örtlichen Behandlung Erfolg erwarten können.

Diese Operationsweise ist aber nur indicirt an sensiblen Nerven.

2. Nervendehnung allein werden wir vornehmen bei analogen Verhältnissen an gemischten Nerven. Handelt es sich bei diesen um neuralgische Affectionen, so werden wir auch hier zunächst den örtlichen Reiz durch locale Eingriffe (Loslösungen oder Excisionen in der Umgebung des Nerven z. B.) zu heben versuchen und gleichzeitig durch die Dehnung die durch den vorhandenen Reiz gesetzten Folgezustände möglichst zu paralysiren. Doch auch ohne Voranschickung eines solchen durch örtliche Verhältnisse indicirten Eingriffes werden wir bei dieser Form von Neuralgien, wenn wiederum die medicamentösen und elektrotherapeutischen Maassnahmen im Stiche lassen, zur Dehnung des Nervenstammes allein schreiten und zwar werden wir hier um so mehr möglichst nahe dem Centrum an passender Stelle den Nerven angreifen; wir können doch durch die

brüske Dehnung gleichzeitig auf etwa vorhandene, local aber nicht attaquirbare, periphere Störungen influiren.

3. Neurotómie allein würden wir für angezeigt halten müssen, wo es sich um neuralgische Affectionen ganz circumscripiter Natur handelt, bei denen womöglich schon die subcutane Discision der betreffenden Nervenzweige genügt. In diesen Fällen wäre es natürlich ungerechtfertigt, den Nervenstamm blozulegen und noch den Eingriff der Dehnung hinzuzufügen. Es gehören in diese Gruppe z. B. Neuralgien in vereinzelt sensiblen Aesten bei grösseren (deswegen nicht gleich zu exstirpirenden) Narben, bei Geschwülsten u. s. w.

B. Bei Epilepsie.

Es können bei der Erwähnung dieser Erkrankung überhaupt nur Fälle sog. Reflex-Epilepsie (secundärer E., Nothnagel) in Betracht kommen, die sich im Anschluss an nachweisbare oder sicher anzunehmende Verletzungen peripherer Nervenverbreitung herausgebildet haben. Wir finden in der Literatur eine ganze Reihe von einschlägigen Krankheitsfällen, bei denen ein örtlicher operativer Eingriff (Narbenexcision, Neurotomie u. s. w.) zur Heilung führte. Die oben referirten Krankengeschichten Fall 1 und 6 geben einen empirischen Beweis für die günstige Wirkung der Dehnung bei analogen Verhältnissen. Statt theoretisch weiter den möglichen Nutzen unserer Operation im gegebenen Falle in einer Wahrscheinlichkeitsrechnung hier auseinanderzusetzen, ziehe ich es vor, an der Hand eines concreten Falles, der sich mir unlängst zur Untersuchung präsentirte, den für uns maassgebenden Standpunkt klar zu legen.

Es präsentirte sich vor 6 Wochen ein Herr mit veralteter Humerusluxation, der angab, dass er an Epilepsie leide und sich möglicherweise in einem solchen Anfalle die Verletzung zugezogen habe. Die epileptischen Anfälle datiren seit 12 Jahren und will Patient genau wissen, dass dieselben erst nach einer Operation sich einzustellen begannen, die er bereits als erwachsener Mensch an sich vornehmen liess. Es wurde ihm nämlich aus der rechten Wange eine Geschwulst exstirpirt, nach welcher Operation die Wundheilung eine geraume Zeit in Anspruch nahm und nach langer Eiterung breite Narbenbildung folgte. In der nun folgenden Zeit verspürte Patient öfter nach körperlichen Anstrengungen und vorangegangenen Echauffements das Gefühl von Hitze im Bereich der Narbe und öfteres Ziehen und Zucken im Nacken. Nach Jahresfrist steigerten sich diese

Empfindungen, so dass wirklich „Krämpfe“ im Nacken sich einstellten, im Verlauf derer bisweilen das Bewusstsein schwand. Jetzt ist das Verhältniss schon seit Jahren derartig, dass nach vorausgegangener physischer, selten auch nach psychischer Aufregung und Anstrengung immer noch das Hitzegefühl im Bereich der Narbe sich einfindet, darauf bald Ziehen nach dem Nacken hin eintritt, auf das bald heftige sichtbare Zuckungen der Nackenmuskeln (der Beschreibung nach vorwiegend auf Cucullaris und Sternocleidomastoideus zu beziehen), die mit schmerzhafter Empfindung an umschriebener Stelle gepaart mit dem raschen Schwinden des Bewusstseins einen allgemeinen epileptischen Anfall auslösen.

Bei der genaueren örtlichen Untersuchung finden wir eine über thalergrosse flache Hautnarbe vor und unter dem rechten Unterkieferwinkel, die einzelne etwas verfärbte Partien zeigt, aber sonst sich als leicht verschieblich und faltbar ohne schmerzhaft empfindung in ihrer ganzen Ausdehnung ergibt. In der ganzen Umgebung ist keine Veränderung auffällig und auch auf Bewegung und Palpation in den verschiedensten Stellungen des Kopfes und Halses nicht aufzufinden. Untersucht man jedoch an der vorderen Nackengegend die Stelle, welche nach der Angabe als Ausgangspunkt der Muskelzuckungen und nachherigen Schmerzempfindung angegeben wurde, genau, so ergibt sich eine nach einmaligem Auffinden jedesmal durch Druck wieder bestimmbare engumschriebene Partie, um nicht zu sagen Punkt (*à la point douloureux* von Valleix!) am vorderen Rande des Cucullaris im obern District des Halses gelegen. Orientiren wir uns topographisch etwas exacter, so entspricht der Bezirk der Hautnarbe genau dem Verbreitungsbereich des *N. cutaneus colli superior* und *medius* des Plexus cervicalis; der schmerzhaft empfindliche Punkt vor dem Cucullaris ebenso genau der Austrittsstelle des *Nervus cervicalis tertius*. So oft ich im Verlaufe von Wochen diese Untersuchung vornahm, erhielt ich ohne Ausnahme den gleichen Befund. Wenn ich die von Westphal beim Meerschweinchen als epileptogene Zone am Unterkiefer beschriebene Partie auf menschliche Verhältnisse übertrage, so kann ich mir keine besser correspondirende Abgrenzung herausfinden, als wie wir sie bei unserem Patienten vorfinden. Ich habe dem Patienten, der bisher ohne jeglichen Erfolg alle Curen bekannter und *obscurer Spezialisten* durchgegangen hat, die Circumsion der Narbe und Exstirpation und Dehnung des Plexus cervicalis (besonders also des *N. cervicalis III.*, präparirt und wollte nach Einwilligung zur Operation den näheren Fortschritt berichten zu können. Ich glaube hier allen Grund zur Annahme einer *non parti-*

phorem Reiz sich combinirenden Reflexepilepsie zu haben, und wenn Nothnagel die Frage discutirt, ob nicht bei der Entstehung der secundären Epilepsie zuweilen eine Neuritis ins Spiel kommen kann, so könnten wir in diesem Falle fast schon im klinischen Bilde eine bejahende Antwort auf diese Frage finden, dürften uns also wohl berechtigt fühlen, einen Eingriff vorzunehmen, der bei richtiger Ausführung an und für sich unschädlich, den Einblick in die örtlichen pathologischen Verhältnisse gestattet und möglicherweise von unberechenbarem Nutzen für den Patienten wird. Eine einfache Lösung der Narbe, um den supponirten peripheren Reiz zu heben, kann in solchem Falle kaum Erfolg haben; von der Verbreitung des Nervus subcutaneus colli setzt sich die Erregung centripetal zum Cervicalis tertius direct fort; an dessen Austrittsstelle müssen bereits pathologische Veränderungen vorliegen (Neuritis und Perineuritis?), wie der örtliche Befund ergibt; von hier geht die Reizung theils auf der directen Bahn der Communication des Accessorius Willisii fort, durch die Muskelcontractionen im Cucullaris etc. bekundet, theils nach entsprechenden (individuell disponirten?) Partien des Centrums und führt zum complete epileptischen Anfall. Dürfen wir nicht annehmen, durch Aenderung der Circulations- und Druckverhältnisse an dieser Stelle des Plexus cervicalis, an dem sich notorisch die Fortleitung der peripheren Erregung theilt, in centripetaler und benachbarter centrifugaler Richtung auf motorische Nerven eine Unterbrechung in der Kette der Folgeerscheinungen einleiten zu können?

Exacte Indicationen können selbstredend nur bei exacten Diagnosen aufgestellt werden und so lange wir uns bei solchen Erkrankungen mit der Bezeichnung eines Symptomencomplexes begnügen müssen, dessen pathologisch-anatomisches Substrat uns noch unbekannt ist, so lange kann auch die Indication eines therapeutischen Eingriffes nur eine bedingte sein. Wir werden also in allen diesen Fällen die Operation nur als eine gerechtfertigte anerkennen müssen, und wird für die directe Indication der subjective Standpunkt des Beurtheilers in Frage kommen.

Ganz ebenso finden wir die Verhältnisse beim

C. Tetanus.

Dass hierbei nur vom traumatischen Tetanus die Rede sein kann, bedarf kaum der Erwähnung. (Was übrigens oft vom sog. „rheumatischen“ Tetanus zu halten sei, hat Kocher drastisch durch seine beiden Krankengeschichten illustriert!) Wenn Rose bei der Be-

sprechung der Behandlung desselben zu dem Schluss gelangt: „nach alledem wird sich wohl nicht leugnen lassen, dass die operative Behandlung jedenfalls nicht die unwirksamste ist. Nach unserem Maassstabe ist sie so ziemlich die einzig erwiesene. Hat man einmal den schlagenden Erfolg der localen Behandlung gesehen, so wird man mit mir von der absolut schonenden Behandlung der ausschliesslichen Morphiumbehandlung absehen und nur bereuen, nicht schon früher energischer vorgegangen zu sein“, so müssen wir uns seinem Urtheile in allen Punkten anschliessen. Wir gewinnen hiermit für den Tetanus im Gegensatz zu den vorher besprochenen Erkrankungen die Indication: sofort zur localen operativen Behandlung — der peripheren Lösung und centralen Dehnung der in Frage kommenden Nervenstämme — zu schreiten und nicht erst die übrige anästhesirende und derivirende Behandlung durchzuprobiren, vielmehr wenn erforderlich, dieselbe neben und nach der Operation fortführen!

Diejenigen Fälle, bei denen eine thätige locale Behandlung überhaupt nur Sinn haben kann, können nur solche sein, bei denen eingreifendere Veränderungen im Centralapparat nicht bereits erfolgt sind: dass solche häufig sich rapide entwickeln, beweist eine grosse Zahl pathologischer Befunde; dass solche nicht immer vorhanden sein müssen, beweist eine gleiche Summe in diesem Punkte negativer Resultate. Dass dieselben in manchen Fällen durch Fortschreiten der an der Peripherie durch das Trauma direct oder indirect gesetzten Entzündung am Nerven, diesem als anatomisch gegebener Bahn in Form einer Neuritis und Perineuritis folgend, in centripetaler Richtung hervorgerufen oder completirt werden, dafür sprechen neben unseren Krankengeschichten eine Reihe Obductionsbefunde. Möglich, dass die ganze Differenz im Verlaufe zum Theil auf die differentwirkende periphere Noxe, zum Theil auf die in gewissem Sinne wohl jedesmal anzunehmende, an und für sich vorhandene oder ebenfalls durch äussere Einflüsse geschaffene Prädisposition des Centralorgans, die individuell verschieden sein muss auch bei Fortwirkung gleicher Schädlichkeiten, zurückzuführen ist; sicher ist, dass wir in manchen Fällen durch eine Beseitigung der peripheren Noxe und Verhinderung der Fortwirkung derselben auf das Centralorgan den ganzen Process coupiren. Je früher wir dies thun, um so eher dürfen wir annehmen, das Zustandekommen oder Umsichgreifen degenerativer Processe im Centrum verhindern zu können, dass es hierzu trotzdem oft schon in kürzester Frist zu spät ist, gibt noch keine Berechtigung zu der Annahme, dass dieselbe centrale Veränderung unbedingt immer das primäre sei.

Es mehren sich ohne Frage die Fälle, in denen positive Veränderungen vor allem an dem Neurilem der Nervenstämmen gefunden werden, welche an dem betreffenden Körpertheile verlaufen, der den Ausgangspunkt des traumatischen Tetanus bildete; nach unseren experimentellen Erfahrungen dürfen wir gar nicht einmal voraussetzen, dass die Veränderungen im ganzen Verlaufe in gleicher Intensität oder an manchen Stellen überhaupt nur bemerkbar auftreten, da oft vorwiegend oder allein die typischen Gefäßbezirke die charakteristischen Veränderungen bieten; mag nicht hierin ein Grund für manche negative Befunde beim Blosslegen der fraglichen Nerven zu finden sein?

Durch die früher getübten operativen Eingriffe — abgesehen von den verstümmelnden Operationen, die wir jetzt entschieden perhorresciren müssen, wenn es sich nicht etwa nur um Finger- oder Zehenglieder oder gleichwerthige kleinere Körpertheile handelt, — der Excision und Discision von Narbe oder Wunde und auch der Nervenresection waren wir in der Lage, im gegebenen Falle den peripheren Reiz zu beseitigen event. die Fortleitung durch mechanische Unterbrechung der leitenden Nervenbahn zu sistiren. Die Nervendehnung leistet für die letztere Aufgabe entschieden mehr! Wir lockern die peripheren Insertionen, wir dislociren den ganzen Nervenstamm in seiner Umgebung, ändern die Gefäßverbreitungsweise an den wichtigsten Zu- und Abtrittsstellen: setzen die Leitungsfähigkeit unmittelbar herab und ändern die Ernährungsverhältnisse und zwar bis dicht an den centralen Ursprung. Wir erzielen dies alles durch eine an und für sich unschädliche Operation, die nicht einmal eine Continuitätstrennung im Nerven bedingt! Dieser letzte Punkt gibt ihr einen unberechenbaren Vortheil vor den Neurotomien, die an centralgelegenen Nervenpartien schon wegen der unabweislichen schweren Folgezustände gar nicht in Frage kommen könnten.

Wir haben hiermit drei Gruppen von Erkrankungen herausgehoben, um an ihnen Anhaltspunkte zur Feststellung einiger Indicationen für die Vornahme der Nervendehnung zu gewinnen. Es liesse sich selbstverständlich noch eine ganze Reihe anderer Erkrankungen zusammenstellen, bei denen oft mit Vortheil eine solche Operation wird ausgeführt werden können (Fall 8 gibt ein Beispiel hierzu), wie Contracturen, Verletzungen, Störungen durch Geschwülste u. s. w. Für alle diese Fälle werden wir aber als Vorbedingung, um einen Anhalt dafür zu gewinnen, dass gerade unser Eingriff speciell indicirt sein dürfte, festhalten, dass als vorwiegendes Symptom sich

im gegebenen Fall herausstellt: gesteigerte Erregbarkeit und auf Circulationsstörung basirende Functionsstörung in dem Nerven als peripheren Endapparat und leitendem Organe — hierauf wird unser Eingriff unmittelbar und mittelbar wirken, den Centralapparat wird derselbe nicht influiren.

V. Technik der Operation und Topographie der bei derselben zu bevorzugenden Körperstellen.

Die Ausführung der Blosslegung und Dehnung eines dem Messer zugänglichen Nervenstammes ist im Grunde eine so einfache Operation, dass es müßig erscheinen könnte, nach den bisherigen Auseinandersetzungen, in denen die Operation selbst bereits mehrfach geschildert wurde, noch Worte über die specielle Technik derselben zu verlieren. Allein gerade aus dem Studium der bisherigen Operationen habe ich die Ueberzeugung gewonnen, dass es wohl der Verständigung über einige Details bedarf, um der Operation den ihr wiederholt von uns vindicirten Charakter eines „unschädlichen“ Eingriffes mit Recht beilegen zu können. Wir müssen bei der Ausführung einer jeden Operation an uns die Anforderung stellen, dass wir dieselbe mit möglichst wenig Nebenverletzungen bewerkstelligen. Dazu ist aber unumgängliche Vorbedingung genaue Bekanntschaft mit der Topographie des gewählten Terrains und relativ einfachste Technik.

Auf die erste Anforderung kommen wir im Folgenden speciell zurück. In Bezug auf die letztere sei zunächst im Allgemeinen vorbemerkt, dass nach sicherer äusserer Orientirung über die Lage des blozulegenden Nervenabschnittes tier Schnitt durch die Haut und bedeckenden Weichtheile genau nach den für die Gefässunterbindung bekannten Regeln geschieht. Sind wir auf diesem Wege bis zum Nerven vorgedrungen, so haben wir 3 Acte zu unterscheiden:

1. Blosslegung des Nerven in der Nervenscheide,
2. Hervorziehen und Dehnung des Nerven,
3. Reposition und Bedeckung durch Verband.

Nach den Schlussfolgerungen, welche wir aus den nach der Dehnung vorgefundenen Veränderungen an der Nervenscheide zu

ziehen uns berechtigt glaubten, müssen wir den ersten Act als durchaus wichtig kennzeichnen.

Bei der Recapitulation des Falles von Nervendehnung beim traumatischen Tetanus wurde speciell der weiten Ablösung der auffallend veränderten Nervenscheide Erwähnung gethan und werden wir sicher Grund haben, bei analogem Befunde perineuritischer Veränderungen direct an Ort und Stelle das entzündete und event. anderweitig veränderte Neurilem streckenweit wenigstens von einer oder der anderen Seite direct abzulösen; eine Lockerung an den übrigen Stellen geschieht dann durch den Dehnungsact selbst.

Dieser 2. Act ist auf die verschiedenste Weise ausgeführt worden — manuell und instrumentell.

Zum Herausheben des Nerven aus seiner Umgebung müssen wir selbstverständlich einen stumpfen Haken oder Elevatorium, bei kleineren Nerven eine Unterbindungsnadel benutzen. Die Dehnung selbst wird am zweckmässigsten manuell durch weiteres Hervorziehen des Nerven auf dem hakenförmig gekrümmten Zeigefinger und späteres Umfassen zwischen diesem und dem Daumen bewerkstelligt; die hiermit entwickelte Kraft genügt vollständig, um auch stärkere Nervenplexus als grosse Schlingen hervorzuziehen, vorausgesetzt, dass wir den betreffenden Körpertheilen eine entsprechende Mittelstellung gegeben haben, die, wie wir bei unseren Versuchen über die Dehnbarkeit der Nerven sahen, eine *conditio sine qua non* zur Erreichung einer irgendwie erheblicheren Dislocation des Nerven an Ort und Stelle ist.

Führt man die Dehnung instrumentell, wie wir es bei einzelnen Fällen verzeichnet finden, mit Haken oder Elevatorium aus, so riskiren wir leicht eine nicht beabsichtigte quetschende Nebenverletzung zu setzen, die bei der Lagerung des Nerven zwischen den weichen Polstern der Fingerpulpa unmöglich ist.

Bei kleineren Nerven, bei denen das Drunterführen eines Fingers oft nicht möglich ist, oder an Stellen, wo wir der beschränkten Localität wegen ebenfalls nicht daran denken können, die Dehnung digital vorzunehmen, empfiehlt sich — wie ich es häufig bei den Thierexperimenten zu thun genöthigt war — das Drunterführen eines dünnen Gummischlauches. Durch stärkeren Zug an dessen Enden können wir dann ebenfalls einen elastischen Zug — ohne Quetschung — am Nerven ausüben.

Nicht minder zweckmässig bei solchen für die Digitaldehnung nicht geeigneten Fällen ist die Anwendung einer Pincette, wie ich sie bei Fall 12 in Anwendung brachte: eine anatomische Pincette,

an der die vorderen gerieften Enden durch eine Gummiaufgabe gedeckt sind.)¹⁾ Für Thierexperimente hatte ich mir diesen Schutz schon häufig durch einfaches Umwickeln der Spitzen der Pincette mit einem schmalen Gummistreifen improvisirt.

Der letzte 3. Act vollführt sich in seiner ersten Maassnahme oft von selbst. Beim Nachlass des dehnenden Zuges geht beim Wechsel der bisher eingehaltenen Stellung des Gliedes auch der weiter hervorgetretene Nervenabschnitt zum grössten Theil zurück; ist dies bei der gewünschten Stellung nicht der Fall oder hat man an Körpergegenden operirt, an denen von einem Lagewechsel nicht wohl die Rede sein kann (z. B. Gesicht), so drückt man den hervorgezogenen Abschnitt sanft in seine Lage zurück und applicirt den entsprechenden Verband.

Der Deckverband ist für alle Fälle nach Lister's Methode zu wählen. Die Ausführung von Operation und Verband geschieht unter Spray, von der tiefsten Stelle der Wunde wird ein Drainagerohr nach aussen geleitet, die Wunde, wenn sie grösser ist, durch einige Suturen zum Theil vereinigt, die dann vorhandene äussere Wundöffnung mit einem Stückchen Protectiv bedeckt und die ganze Partie mit Carbol- oder Salicyljute eingehüllt. Ein solcher antiseptischer Verband ist durchaus erforderlich für unsere Zwecke, da wir rasche Heilung und möglichst lockere Narbenbildung an der Operationsstelle erzielen wollen. Beides erreichen wir durch den Lister'schen Verband in erwünschtester Weise. Eine treffende Illustration zu dem Heilungsverlauf gleicher Operationen der Nervendehnung bei der früher üblichen und der jetzigen Verbandmethode gewinnen wir bei einem vergleichenden Blick auf die Krankengeschichte Fall 1 und 8.

Im 1. Falle traten bald nach Blosslegung und Hervorziehen des N. ischiadicus Fieberbewegungen ein. (Temperatur 39,5—40.) Als Grund derselben stellte sich heraus eine Entzündung des Zellgewebes um den Ischiadicus, welche sich von der Operationswunde nach unten erstreckte. Eine ziemlich beträchtliche Eiterhöhle wurde nach Erweiterung des Schnittes nach unten um 6 Zoll freigelegt. Die ganze Wunde hatte nun 14 Zoll Länge und klappt weit. Obgleich die Heilung dadurch recht verzögert wurde, so war diese Incision doch nicht zu umgehen, ohne den Kranken der Gefahr einer intensiven pyohämischen Intoxication auszusetzen. Das Fieber fiel sofort ab. Die Heilung der grossen Wunde dauerte viele Monate, die Narbe

1) Herr Instrumentenmacher Weinberg hierselbst fertigt derartige zweckmässige Pincetten nach meiner Angabe an.

brach oft wieder auf, hinderte auch lange mechanisch die Streckung des Knies. Erst nach etwa einem Jahre war die Heilung der Wunde eine definitive (Billroth). Spätere Innervationsstörungen mussten auf ein festes Einwachsen des Nerven in der Narbe bezogen werden und erheischten noch eine Nachoperation an der peripher erkrankten grossen Zehe.

Während in ähnlicher Weise die Heilung bei Fall 2 sich in die Länge zog, so dass nach 7 Wochen noch grosse Abscesse in der Achselhöhle geöffnet werden mussten, nach 11 Wochen endlich die Wunde bei dem sehr heruntergekommenen Patienten zur Heilung kam, tritt bei der später ebenfalls von v. Nussbaum ausgeführten vierfachen Dehnung der Nervi ischiadici und crurales beiderseits bei streng Lister'scher Behandlung jedesmal in 14 Tagen Heilung ein. In unserem Falle von Dehnung des Plexus brachialis tritt ohne Fieberbewegung während des ganzen Verlaufes Heilung bis zur vollen Vernarbung ebenfalls in 14 Tagen ein. Wir müssen also als Bedingung zur sicheren und raschen Heilung den sorgfältig ausgeführten antiseptischen Verband beanspruchen. Müsste man den Patienten bei einer Dehnung des Ischiadicus den Chancen eines Verlaufes, wie bei dem ersten Falle, und für eine Dehnung des Plexus brachialis dem Risiko einer Wundheilung, wie beim zweiten Falle, aussetzen, so würden wir von vorneherein die Operation solcher Nervendehnungen nur bei directer vitaler Indication als ganz gerechtfertigt ansehen können! Bei Befolgung der heute maassgebenden Operations- und Nachbehandlungsgrundsätze können wir aber durchaus jede solcher Operationen als einen ungefährlichen und wie wir sahen, meist rasch und ohne Zwischenfall heilenden Eingriff hinstellen.

Von nicht weniger Bedeutung nicht nur für eine leichte und exacte Ausführung der Operation, sondern auch Mitbedingung zur Erzielung eines günstigen Heilresultates ist aber endlich die Wahl der zweckmässigsten Stelle zur Vornahme der Operation.

Oft wird zwar von einer freien Wahl im Verlaufe eines Nervenstammes wenig die Rede sein, z. B. wo es sich um gleichzeitige Lösung von Verwachsungen u. s. w. handelt, wird die Stelle der Operation schon an und für sich geboten sein. Wo dies aber nicht der Fall ist, thun wir entschieden gut, uns an bestimmte Stellen, in denen die Operation leicht, sicher und ohne erhebliche Nebenverletzungen ausgeführt werden kann, zu halten, ja oft werden wir selbst bei vorausgegangener Loslösung des Nerven an einer durch örtliche Verhältnisse indicirten Stelle noch die Dehnung an einer central ge-

legen „typischen Dehnungsstelle“ hinzufügen. Beispiele hierfür geben mehrere der oben referirten Krankengeschichten.

Aber nicht nur die Wahl des Ortes, sondern auch die Ausführung der Operation bedarf einer speciellen Bestimmung: wir werden vor allem jede nicht absolut gebotene Entblössung und Freilegung benachbarter wichtiger Theile — besonders also grösserer Gefässe — zu vermeiden suchen, um nicht durch Mitbetheiligung ihrerseits, abgesehen von etwaigen Blutungen gleich bei der Operation selbst, auch bei dem nachfolgenden Wundheilungsprocess zu vermeidende Complicationen zu schaffen. Bei Fall 3 stellt sich nach vorangegangener Dehnung des Plexus brachialis Nachblutung aus der post mortem als ulcerirt erkannten Vena jugularis ein! Durch Schnittführung und weitere Blosslegung in weniger naher Nachbarschaft dieser Gefässe hätte auch die Möglichkeit ihrer indirecten Läsion bedeutend ferner gelegen!

Von solchem Gesichtspunkte aus scheint es mir nicht überflüssig, eine topographische Skizze der typischen Blosslegungs- und Dehnungsstellen, wie sie sich mir als zweckmässigste nach den bisherigen Operationen am Patienten und zahlreichen Uebungen am Cadaver ergaben, folgen zu lassen. Die zur Orientirung beige-fügten Holzschnitte sind nach den an der Leiche gemachten Blosslegungen gezeichnet.

I. Obere Extremität.

1. Vorderarm.

Die sehr leicht zugänglichen Stellen am Vorderarm für die Blosslegung der betreffenden Nervenstämme werden wir in Betracht ziehen, wenn es sich um Störungen innerhalb der peripheren Verbreitungen der Nerven an den Fingern und der Hand handelt, oder um directe Lösung der Nerven an den zu wählenden Stellen des Vorderarmes. Es betrifft dies aber nur den N. medianus und N. ulnaris; der Ast des N. radialis, welcher am Vorderarme in der oberflächlichen Schichte der Beugeseite herabsteigt, ist der dünne, meist ausschliesslich sensitive Ramus superficialis, welcher mit der A. radialis an der medialen Seite des M. supinator longus herabsteigt, aber sich in grösserer oder geringerer Entfernung über dem Handgelenke in den marginalen und dorsalen Ast theilt, so dass die Aufsuchung an dieser Stelle durchaus unsicher ist und auch immer nur einen Theil der peripheren Verbreitung des Radialis betreffen würde. Zur Orientirung

für den Medianus und Ulnaris dienen die am Carpus und Vorderarme unter der Haut sicht- und fühlbaren Knochenprominenzen und Sehnencontouren, wie wir sie in Fig. 1 wiedergegeben finden.

Fig. 1.



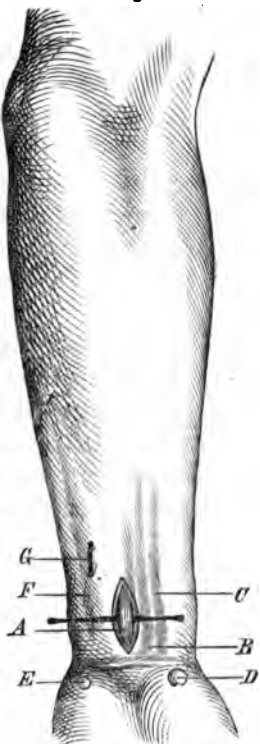

Stelle zur Dehnung des Nervus medianus.

A N. medianus, dicht neben dem Relief der Sehne des Palmaris longus B. Neben dieser die Sehnencontour des M. flexor carpi radialis C. D, dessen Insertion an der Eminentia carpi radialis des Daumenballens. E Eminentia carpi ulnaris. F die von hier heraufziehende Sehne des Flexor carpi ulnaris G Stelle zur Blosslegung des N. ulnaris.

N. medianus.

An der Basis des Daumenballens tritt die Prominenz der Eminentia carpalis radialis hervor (D), die durch die Tuberositas ossis navicularis und ossis multanguli maj. gebildet wird. Von diesem Vorsprung verfolgen wir nach aufwärts das Relief der Sehne des Flexor carpi radialis, C, an deren Radialseite wir bekanntlich die A. radialis aufsuchen und würden wir also auch weiter hinauf hier den dünnen sensitiven Ast des N. radialis finden; dicht neben der Sehne des Flexor carpi radialis tritt bei entsprechenden Handbewegungen die dünne Sehne des Palmaris longus im ganzen unteren Dritttheil der Beugeseite des Vorderarmes fast genau in der Mittellinie gelegen hervor (B). In diesem Bezirke legen wir also durch einen Schnitt durch Haut und Fascie dicht neben dem medialen Rande des M. palmaris longus immer den N. medianus bloß und können ihn mit dem Elevatorium leicht aus seiner Einscheidung herausheben (A), um dann die Digitaldehnung zu machen.

N. ulnaris.

Im unteren Dritttheil des Vorderarmes finden wir ebenfalls nur unter Haut und Vorderarmfascie den N. ulnaris an der Radialseite der Sehne des Flexor carpi ulnaris gelegen. Die Contour dieser Sehne können wir deutlich von der Eminentia carpalis ulnaris (E), die durch das Os pisiforme gebildet wird, nach aufwärts als derben Strang unter der Haut verfolgen (F). Jedoch hat man an dieser Stelle (G) oft schon nicht mehr den ganzen Stamm des N. ulnaris vor sich, da

der Ramus dorsalis in verschieden hoher Gegend oberhalb des Handgelenkes sich abzweigt.

Wir würden also sicher am Vorderarme nur den ganzen Medianus, abgesehen von den Muskelästen der Vorderarmflexoren, auffinden. Während Ulnaris und vor allem Radialis als Stamm am Oberarme aufzusuchen wären.

2. Oberarm.

N. ulnaris.

In der Haltung des Armes, wie sie durch Fig. 2 dargestellt wird, finden wir ihn zwei Querfinger breit oberhalb des Epicondylus internus humeri durch einen Längsschnitt an der Innenseite des Oberarmes, der hier nur Haut und oberflächliche Fascie zu trennen hat. Bleiben wir in dieser Distance vom Condylus internus, so befinden wir uns in weiter Entfernung vom Gelenk und hat die oberflächliche Weichtheilverletzung in dieser Gegend keinerlei Nachteile zu befürchten.

Fig. 2.



N. medianus.

In der Mitte des Oberarmes finden wir am Innenrande des M. biceps (*D*), unter der Haut meist schon palpabel, den N. medianus (*C*), den wir hier ebenfalls durch Längsschnitt durch Haut und Oberarmfascie freilegen.

Stelle zur Dehnung des Nervus ulnaris und medianus.
A Nervus ulnaris, oberhalb des Condylus internus humeri *B*.
C Nervus medianus, dicht am Innenrande des Musculus biceps, *D*.

N. radialis.

Die sicherste und mit wenig Nebenverletzungen verbundene Stelle zur Blosslegung des N. radialis finden wir an der äusseren

Seite des Oberarmes. Fig. 3. Genau in der Mitte der Distance zwischen Condylus externus humeri und der Insertion des M. deltoideus wird an der Aussenseite des Oberarmes, im Sulcus bicipitalis externus, eine 4 Ctm. lange Längsincision durch Haut und Fascie gemacht. Der in die Wunde eingeführte Finger fühlt jetzt schon den N. radialis, den er als festen Strang auf dem Humerusknochen hin und her rollen kann. Man braucht hier (A) zwischen vorderen Rand des M. triceps und hinteren Rand des M. biceps dann nur mit dem

Fig. 3



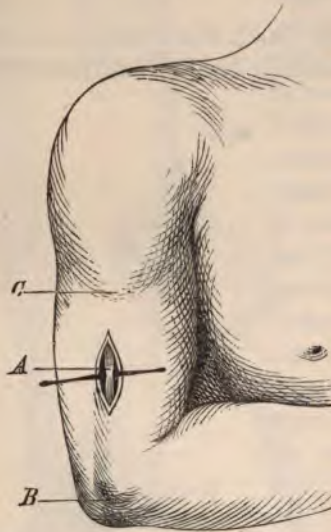

Stelle zur Dehnung des Nervus radialis.
A Nervus radialis in der Mitte zwischen dem Condylus externus humeri B und des Insertion des M. deltoideus C.

Elevatorium einige Fasern des Triceps weiter nach hinten zu drängen, um den Nervus radialis in der nöthigen Ausdehnung blosgelegt zu haben. Dieses Abdrängen der Muskelfasern macht man besser nicht mit schneidendem Instrumente, um nicht unnöthig mit dem Messer die A. collateralis radialis zu verletzen, oder einen kleineren zum Radialis ziehenden Ast dieses einzigen in der Nachbarschaft liegenden grösseren Gefässes * zu durchtrennen.

Diese Stelle ist zur Aufsuchung des Radialis entschieden vortheilhafter, als die meist angegebene, welche weiter aufwärts und unter dem Triceps gelegen ist, und abgesehen von der grösseren Tiefe, dadurch bedingten schwereren

Orientirung, auch die genannte Gefässverletzung noch schwerer vermeiden lässt, oder gar Gefahr läuft, die A. brachialis profunda zu lädiren.

Die bisher beschriebenen Stellen zur Bloslegung des Medianus, Radialis, Ulnaris sind alle so oberflächlich gelegen, dass zum Verbande einfache Bedeckung mit antiseptischem Verband genügt, und eine Drainage gar nicht oder nur auf 1—2 Tage nöthig ist.

3. Bloslegung des Plexus brachialis am Halse.

Da es den genaueren anatomischen Verhältnissen entsprechend mir entschieden vortheilhafter erscheint, zur Vermeidung unnöthiger

Nebenverletzungen den Plexus brachialis nicht von einer nach den Regeln, welche zur Aufsuchung und Ligatur der A. subclavia gültig sind, ausgeführten Durchtrennung der Weichtheile ausgehend, sich zugänglich zu machen, sondern von einem Längsschnitte aus direct auf den Plexus vorzugehen, so schildere ich diese Operation in ihren einzelnen Acten, wie sie durch Fig. 4 und 5 erläutert werden.

Fig. 4.



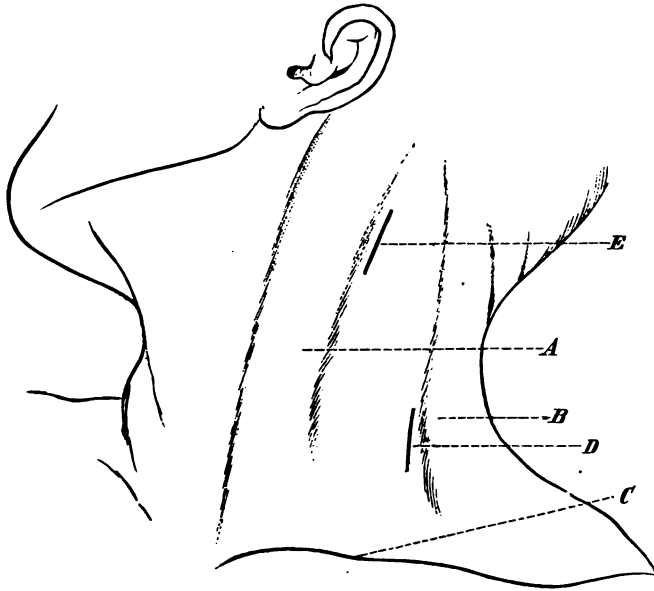

Einschnittstelle für die Blosslegung des Plexus brachialis *D* und Plexus cervicalis bei *E* innerhalb des vom *M. sternocleidomastoideus* (*A*), des *M. cucullaris* (*B*) und der *Clavicula* (*C*) gebildeten grossen Halsdreieckes.

Es wird der Patient mit erhöhtem Nacken in der Weise gelagert, dass zugleich die Schulter der entsprechenden Seite, auf welcher der Plexus aufgesucht wird, stark nach abwärts gedrängt wird, während der Kopf mit abgewandtem Gesicht nach der entgegengesetzten Seite gezogen wird. Bei mageren Individuen treten bei dieser Haltung die Begrenzungen des grossen Halsdreieckes stark hervor, bei reichlicherem Fettpolster lassen sich dieselben wenigstens deutlich hindurchfühlen; nach unten die *Clavicula*, nach vorne der hintere Rand des *M. sternocleidomastoideus*, nach hinten der vordere Rand des *M. cucullaris* (Fig. 4), zugleich kann man durch eine dicht oberhalb der *Clavicula* ausgeübte Digitalcompression sich das Relief der schräg vom Unterkieferwinkel zum mittleren Drittheil des Schlüsselbeines

herabsteigenden Vena jugularis externa hervortreten lassen, um dieselbe bei dem Einschnitte sicher zu vermeiden. Man macht jetzt eine Längsincision am vorderen Rande des *M. cucullaris*, die in einer Ausdehnung von 5—8 Ctm. nach abwärts läuft, so dass der untere Wundwinkel 3 Querfinger breit vom oberen Rande der Clavicula entfernt bleibt. Dieser Schnitt durchtrennt die Haut und das *Platysma myoides*. Nachdem auch die *Fascie* in gleicher Ausdehnung gespalten ist, lässt man die Wundränder weit auseinanderhalten und



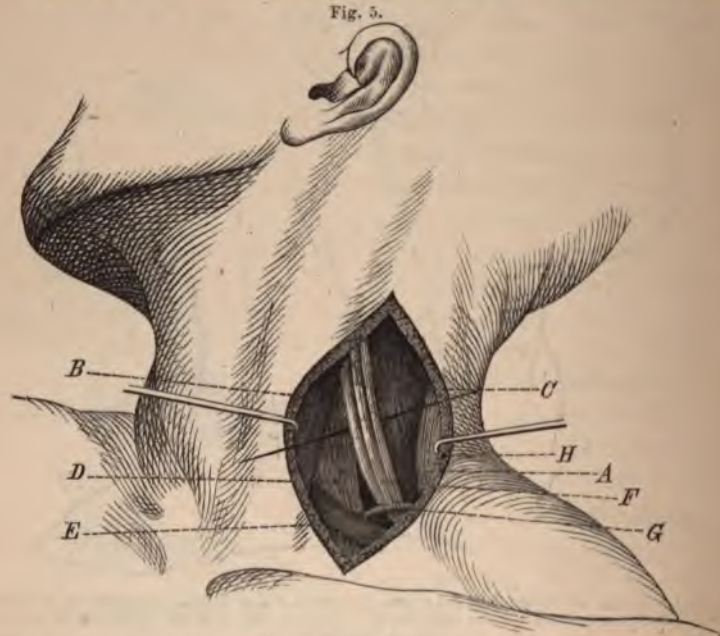

Der Plexus brachialis mit seiner Umgebung freipräparirt. *A* *M. cucullaris*. *B* *M. sternocleidomastoideus*. *C* *M. scalenus medius*. *D* *Scalenus anticus*. *E* *M. omohyoideus*. *F* Plexus brachialis. *G* *A. transversa colli*. *H* *A. cervicalis superficialis*.

geht mit Pincette und Scalpellstiel weiter in die Tiefe. Nach hinten liegt der vordere Rand des *Cucullaris* zu Tage, von dem man leicht an dem ihm dicht anliegenden *Levator scapulae* auf den davorliegenden Muskelbauch des *Scalenus medius* kommt. Zieht man nach unten die Theile weiter auseinander, so tritt der an dem Faserverlauf unschwer zu erkennende dünne Bauch des *M. omohyoideus* hervor, während man nach vorne hinter dem Rande des *Sternocleidomastoideus* sich den festen Strang des *Scalenus anticus* freilegt. Bei diesem Vorgehen mit stumpfen Instrumenten und dem Finger fühlt man schon deutlich die Stränge des Plexus brachialis, die jetzt nach Durchtrennung des bedeckenden Blattes der Halsfascie auch dem

Auge sichtbar werden in dem beiderseits vom Scalenus und unten vom Omohyoideus begrenzten kleineren tiefen Halsdreieck. Fig. 5 stellt diese Verhältnisse im anatomischen Präparate dar. Zur Hervorhebung des Plexus bedürfen wir durchaus nicht einer solchen Präparation mit dem Messer, sondern können nach dem genannten Schnitt durch die bedeckenden Weichtheile lediglich mit stumpfen Werkzeugen und dem Finger die Umgrenzung so weit herauslösen, dass man zwischen Finger und stumpfem Haken den ganzen Plexus hervorheben kann. Diese Art des Vordringens zum Plexus hat den Vortheil, dass man erstens jede Gefässverletzung umgeht, mit Ausnahme der Durchtrennung der kleinen, quer durch die Mitte des Operationsterrains verlaufenden und daher nicht zu schonenden A. cervicalis superficialis, die schon bei der Durchschneidung des ersten Blattes der Fascie durchschnitten wird (Fig. 5, H) und leicht gefasst werden kann mit der Ligatur, die A. transversa colli bleibt unbehellig im unteren Wundwinkel, hinter dem noch mehr in der Tiefe verborgen die Arteria subclavia gar nicht zu Tage tritt, da wir auch den am weitesten nach abwärts gelegenen, der Gefässscheide benachbarten Strang des Plexus uns mit dem Finger unschwer hervorziehen können. Nachdem so der ganze Plexus auf den darunter geführten hakenförmig gebogenen Zeigefinger gelagert weiter hervorgezogen und in seiner Umgebung noch mehr isolirt ist, wird die Nervenscheide an der uns zugewandten Seite eingeschnitten und dann mit Haken und Finger oder Pincette nach den Seiten hin abgelöst, so dass man nun nach aufwärts die einzelnen Stränge bis zu den Querfortsätzen der Halswirbel hinauf verfolgen kann, und dann die gewünschte Dehnung in centripetaler und centrifugaler Richtung vollzogen. Nach der Reposition der hervorgezogenen Nervenschlinge wird ein dickes Drainagerohr in die Tiefe der Wunde bis auf den Plexus eingelegt, am unteren Wundwinkel kurz abgeschnitten und der antiseptische Verband in der Weise angelegt, dass über dem Protectiv entsprechende, in der Fossa supraclavicularis zu beiden Seiten der Wunde angedrückte Juteballen die Wundränder auch in der Tiefe aneinander herandrücken. Beschleunigt man hierdurch schon die Heilung ungemain, so kann man später bei fortschreitender Granulation den rascheren Verschluss noch mehr begünstigen durch Application einer entsprechend der Operationsstelle gekreuzten Gummibinde, durch die oft in ein paar Tagen die Granulationsränder so aneinander herangelagert werden, dass sie rasch verkleben und man hierdurch eine schmale und später mobile Narbe erzielt, was gerade bei unseren Eingriffen von ausserordentlichem Vortheil erscheinen muss.

II. Hals und Kopf.

Wir hatten zwar den Plexus brachialis bereits am Halse aufgesucht, da aber seine Dehnung wesentlich noch als ein Eingriff auf die obere Extremität anzusehen ist, zogen wir es vor, ihn bei Beschreibung der an dieser vorzunehmenden Nervendehnungen zu schildern. Als speciell den Hals betreffend können wir nur hervorheben die

Bloslegung des Plexus cervicalis.

Da wir bei der Zusammenfassung der Indicationen von der Möglichkeit einer Dehnung der oberen Cervicalnerven sprachen, so wollen wir auch das Terrain zur Aufsuchung derselben uns klarlegen, wie es sich am zweckmässigsten nach zahlreichen Untersuchungen an der Leiche präsentirt.

Fig. 6.



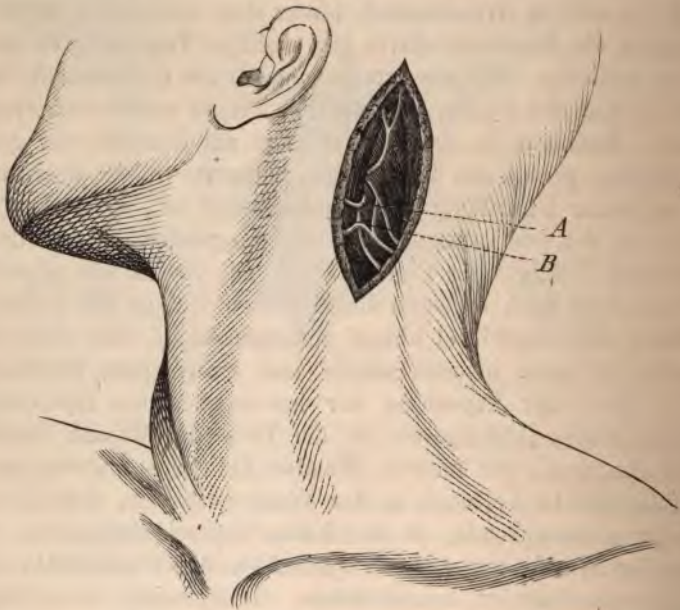

Stelle zur Dehnung des Plexus cervicalis. A N. auricularis magnus. B N. cervicalis tertius.

Bei starkem Zuge am Kopfe nach der der Operationsseite entgegengesetzten Richtung machen wir 3 Querfinger breit unterhalb des Processus mastoideus am hinteren Rande des Musculus sternocleidomastoideus einen 5 Ctm. langen Einschnitt (Fig. 4, E). Wir befinden uns nach Durchtrennung von Haut und Fascie an der Zu-

sammentrittsstelle des vorderen Randes des *M. cucullaris* und des hinteren Randes des *M. sternocleidomastoideus*. Den letzteren legen wir präparatorisch frei, trennen also auch das zweite Blatt der Fascie, um den Muskelbauch nach vorne ziehen zu können. Bei dem vorsichtigen, mit Pincette und Scalpell auszuführenden Freilegen des Muskelrandes tritt meist bald der sich von unten um den Rand herumschlagende und schräg nach aufwärts steigende *N. auricularis magnus* vor Augen. Verfolgt man diesen oder überhaupt irgend welche der auf dem *M. sternomastoideus* zu Tage tretenden Zweige weiter hinter und unter seinen Rand, so kommt man sicher auf den Stamm des *N. cervicalis tertius* (Fig. 6, B). Mit Pincette und Hohlsonde trennt man die Umgebung dann so weit auseinander, dass man zwischen *Scalenus* und *Levator scapulae* resp. *Splenius colli* mit dem Finger bis zur Austrittsstelle an der Wirbelsäule hinaufreicht. Den vierten *N. cervicalis* müsste man von hier aus am hinteren Rande des *M. sternomastoideus* abwärts gehend aufsuchen. Bei diesem vierten Cervicalnerven würde man sich speciell des abgehenden *N. phrenicus* zu erinnern haben, während man beim Hervorziehen des 3. *N. cervicalis* zugleich auf den *N. accessorius* wirkt.

Am Kopfe ist es vor allem das Gebiet der peripheren Verbreitung des *Nervus trigeminus*, welches unsere Eingriffe in Anspruch nehmen muss. Die Blosslegung geschieht an den Stellen, welche für die Neurektomie an den betreffenden Zweigen eingebürgert sind.

a. *N. supraorbitalis*.

Man geht mit dem Finger palpierend am oberen Rande der Augenhöhle vom äusseren zum inneren Winkel entlang und entdeckt auf diesem Wege leicht am Uebergange des mittleren zum inneren Drittheil die Vertiefung, welche dem Durchtritt des Supraorbitalnerven entspricht. Dicht neben dieser mit der Fingerspitze fixirten Passage macht man einen Längsschnitt (Fig. 7, A), der vom Ansatz des Augenlides quer durch die Augenbraue nach aufwärts verläuft. Durch geringe Verschiebung dieses Schnittes, innerhalb dessen man oft noch einige Fasern des *M. orbicularis* durchtrennen muss, tritt der Nerv in die Wunde hinein. Nachdem eine Ligaturnadel unter denselben geschoben, wird er aus seiner Einschneidung weiter nach der Orbita hin herausgelöst und dann die Dehnung vorgenommen. Um dieselbe möglichst ergiebig auch in centrifugaler Richtung ausüben zu können, wird man sehr zweckmässig die Pincette mit Gummieinlage in den Spitzen der Branchen benutzen.

Als Verband genügt hier einfache Bedeckung mit einigen Schichten Borlint. Die untere Lage wird fest angedrückt und haftet durch das imbibirte Blut fest. Die oberste Schicht wird mit Collodium imprägnirt.

Fig. 7.



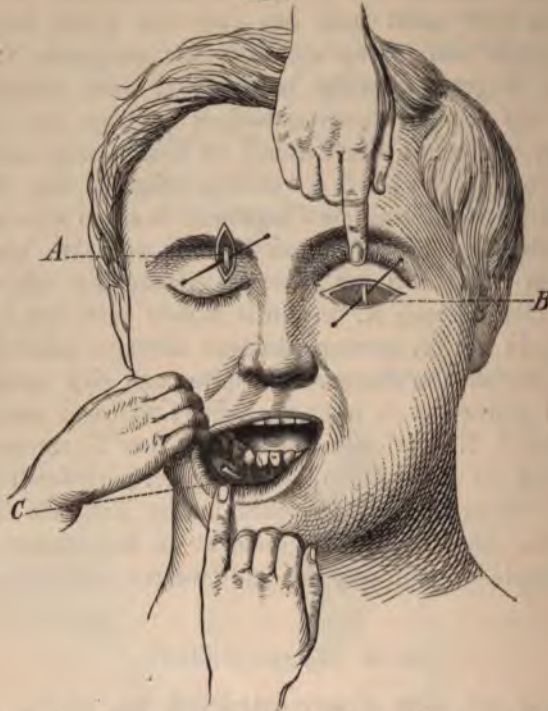

Bloslegung des N. supraorbitalis A. Des N. infraorbitalis B. Der Austrittsstelle des N. alveolaris inferior C.

Die Ausführung der Bloslegung des Nerven von einem in der Längsrichtung durch die Weichtheile geführten Schnitt empfiehlt sich entschieden mehr als die mit einer queren Incision. Bei dieser geschieht es ausserordentlich leicht, dass man den Nerven selbst durchtrennt, selbst wenn man am Orbitalrande selbst entlang einschneidet, da die Einbettung in die Furche hier sehr variabel an Tiefe ist.

b. Nervus infraorbitalis.

Die Bloslegung an der Austrittsstelle aus dem Canalis infraorbitalis geschieht durch einen Bogenschnitt, der dicht unter dem Margo infraorbitalis und parallel mit diesem geführt wird (Fig. 7, B). An der Grenze des mittleren und inneren Dritttheils dieses Schnittes

lagert man die Weichtheile mit dem Elevatorium dicht auf dem Kiefer hingleitend nach abwärts zurück und legt damit die büschelförmige Ausbreitung des Nerven frei. Auch wenn man nun den Nervenstamm an dem Knochenrande des Infraorbitalcanals exact von den hier nicht sehr festen Einscheidungen loslöst, so hat meiner Ueberzeugung nach eine jetzt etwa vollzogene Dehnung meist keinen Nutzen: ohne Aufmeisselung des Canals kann sich der Zug in centraler Richtung sicher nicht fortpflanzen. Es treten innerhalb des Canals die Nn. alveolares vom Stamme des Infraorbitalis in den Kiefer durch die entsprechende Canales alveolares hinein, durch diese ist der Nerv selbst in seiner Passage wie mit Wurzeln fixirt und kann von einer weiteren Fortpflanzung des Zuges füglich nicht die Rede sein. Es empfiehlt sich daher entschieden, um sicher vorgehen zu können, die Blosslegung des Nerven innerhalb des Infraorbitalcanals nach der Methode von Wagner, die die wenigst eingreifende und doch freies Operationsfeld bietende ist. Mittelst des entsprechend geformten griffelförmigen Hohlmeissels wird, während das an der Orbitalinsertion losgetrennte untere Augenlid sammt dem Bulbus durch das löffelförmige Speculum nach aufwärts gehalten und zugleich der Canal selbst beleuchtet wird, letzterer in seiner ganzen Ausdehnung aufgemeisselt und der Nerv dann mittelst des seitlich abgebogenen Hähchens herausgezogen und von der Arterie event. isolirt. Ist er mit dem Haken hervorgehoben, so kann mit der Pincette mit Gummieinlage noch der gewünschte Dehnungsact vervollständigt werden.

c. Nervus alveolaris inferior.

Die Blosslegung und Dehnung dieses Nerven an seiner Austrittsstelle aus dem Alveolarcanal stellt eine ausserordentlich einfache, als operativer Eingriff kaum schwerer wie eine Zahnextraction wiegende Operation dar, die dabei mit grosser Sicherheit und Schnelligkeit auszuführen ist. Der Mundwinkel der entsprechenden Seite wird durch die Zeigefinger des Assistenten (in Fig. 7 ist dieser Act durch die Hände des Patienten selbst ausgeführt) stark nach aussen und abwärts gezogen. Unterhalb des 2. unteren Backzahns wird, etwas näher dem unteren wie dem Alveolarrande des Unterkiefers gelegen, eine horizontal verlaufende Incision gemacht von 2 Ctm. Ausdehnung, die Zahnfleisch und Periost durchtrennt; hebt man jetzt den unteren Wundrand etwas mit dem Elevatorium zurück, so liegt die Austrittsstelle des Nerven frei und sieht man seine Verzweigung in die stark abgezogene Unterlippe hineintreten.

Nachdem jetzt der Nerv auf eine Ligaturnadel gelagert und etwas angezogen ist, wird seine feste Einscheidung am Knochenrande des Kiefercanals mit der Messerspitze abgelöst und kann er jetzt auf dem Haken oder der gepolsterten Pincette weit hervorgezogen werden. Sollte bei dem ersten Schnitt oder dem nachherigen Abtrennen am Foramen mentale (welches, beiläufig erwähnt, je älter das Individuum, um so näher dem Zahnrande gelegen ist) die Arteria alveolaris durchschnitten sein, so genügt ein von unten her ausgeführter Fingerdruck, um das Operationsfeld von der Blutung freizuhalten. Der nach exacter Lösung am Foramen mentale ausgeübte centrifugale Zug pflanzt sich weit in den Canal fort, wie ich aus Fensterungen, die ich am Cadaver durch Aufmeisselung an verschiedenen Stellen vornahm, wiederholt ersehen habe. Doch wird häufig genug diese Dislocation, die sich immerhin noch lange nicht bis an die Eintrittsstelle des Nerven in den Canal erstreckt, genügen, wir werden dann, nachdem dieser erste leichte und absolut unschädliche, auch in ambulanter Praxis ausführbare Versuch gemacht ist, noch einen zweiten Eingriff müssen nachfolgen lassen:

Bloslegung und Dehnung an der Eintrittsstelle.

Es geschieht dies nach der von Paravicini für die sogenannte intrabuccale Neurektomie angegebenen Methode.

Bei weit geöffnetem Munde (Fig. 8) palpirt man mit dem linken Zeigefinger den vorderen Rand des aufsteigenden Unterkieferastes vom letzten Backzahn aufwärts, oft fühlt man hierbei schon hinter dem Rande die durch den Vorsprung der sogenannten Lingula markirte Eintrittsstelle des Kiefercanals. Dieser entsprechend macht man hinter dem Rande des aufsteigenden Astes eine 2 Ctm. lange verticale Incision, welche durch die Schleimhaut, Muskel und Periost bis auf den Knochen dringt. Der hintere Wundrand wird nun mitsammt dem M. pteryg. int. mit dem Elevatorium nach hinten gedrängt. Man fühlt nun schon deutlich einen Strang, den man bis zur Lingula verfolgen kann; durch weitere Abhebelung mittelst des Elevatoriums kann man sich die Region auch für das Auge zugänglich machen. Jedenfalls muss man den gefühlten oder gesehenen Strang bis zum Eintritt in den Kiefer verfolgen, da man sonst statt des beabsichtigten N. alveolaris den N. lingualis, der hier nur wenig nach hinten und innen vom Kiefernerve liegt, auf den Haken bekommt. (Den N. lingualis könnte man also ebenfalls von dieser Bloslegungsstelle aus attainieren.) Man sucht noch den Nerven von der

Art. alveolaris mittelst eines (Schiel-) Häkchens zu isoliren und weiter hervorzuziehen (Fig. 8, A) event. noch direct centripetal und centrifugal zu dehnen.

Fig. 8.



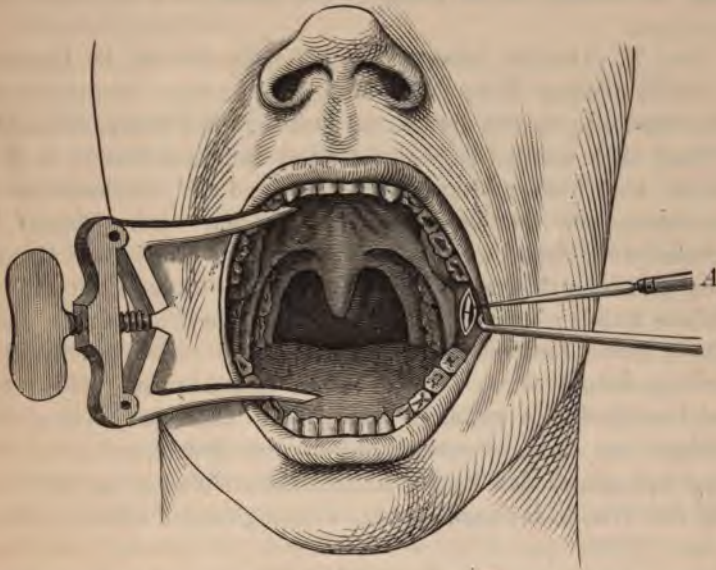

Bloslegungsstelle des N. alveolaris inferior. An seiner Eintrittsstelle in den Kiefercanal.

Wie wir bereits bei Zusammenfassung der Indicationen erwähnten, wird man gerade bei diesen eben erwähnten drei Bloslegungen der Trigeminasäste: Supraorbitalis, Infraorbitalis, Mandibularis (event. auch Lingualis) mit der Dehnung auch nicht selten noch die Durchschneidung combiniren und würde diese Operation bei der Wahl der von uns geschilderten Methoden sofort dann hinzuzufügen sein als Neuro- oder Neurektomie. Die letztere könnte nach Schönborn's Verfahren am Alveolaris inferior bei dem beschriebenen Verfahren der doppelten Bloslegung den ganzen innerhalb des Canals gelegenen Abschnitt des Nerven betreffen.

III. Untere Extremität.

Was die Bloslegung der beiden Hauptnervenstämme am Fuss und Unterschenkel betrifft, so gilt hier von Peroneus und Tibialis das gleiche wie vom Radialis und Ulnaris am Vorderarme: sie könnte

indicirt sein bei peripheren Zehenverletzungen im Gebiete eines der beiden Nerven oder bei directer Läsion eines Nerven am Unterschenkel; hier würde dann auch die Stelle zur Operation vorgeschrieben sein. Fällt die Wahl uns anheim, so werden wir von vorne herein lieber mehr central gelegene und dabei leicht zugängige Stellen bevorzugen.

Den N. tibialis könnte man oberhalb der für die Ligatur der A. tibialis postica hinter dem Malleolus internus vorgeschriebenen Stelle bloslegen, indem im unteren Drittheil des Unterschenkels hier der Nerv nach einem Längsschnitt durch Haut und Fascie in gleicher Distance vom hinteren Rande der Tibia und der Achillessehne leicht nach aussen von der Gefässscheide gefunden wird. Ebenso leicht ist derselbe in der Kniekehle zu finden. Ein in der Mitte derselben geführter 5 Ctm. langer Längsschnitt trennt Haut und oberflächliche Fascie; etwas erschwert wird das Vorgehen durch das nun folgende dicke Fettpolster, das mit Pincette und Scalpellstiel auseinandergedrängt wird. Sobald diese Schicht nach beiden Seiten auseinandergedrängt gehalten wird, fühlt man den Strang des N. popliteus und kann denselben durch den druntergeführten Wundhaken und später den Finger hervorziehen. Wegen der erheblichen Tiefe der Wunde ist nachfolgende Drainagirung durchaus nöthig.

N. peroneus.

Wir legen denselben am zweckmässigsten oberhalb seiner Theilung in den Ramus superficialis und R. profundus (s. N. tibialis anticus) blos.

Wir fixiren uns durch Digitalpalpation das Capitulum fibulae und den von diesem Vorsprunge nach aufwärts ziehenden Strang der Bicepssehne (Fig. 9, A und B). Dicht hinter dem Fibulaköpfchen machen wir eine am inneren Rande der Bicepssehne 4 Ctm. nach aufwärts sich erstreckende Incision, durchtrennen mit derselben Haut und Fascie und entdecken, falls der Schnitt nicht unmittelbar auf den Nerv sollte geführt haben, sicher nach geringer Abhebung des hinteren Wundrandes unter und hinter dem Capitulum fibulae den N. peroneus, den wir mit Haken oder Elevatorium herausheben



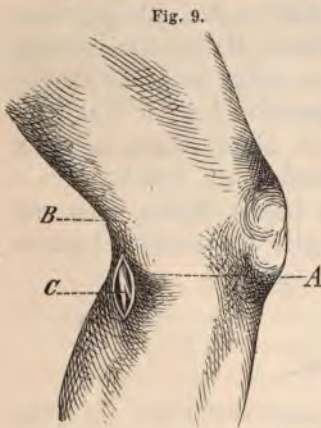

Stelle zur Dehnung des N. peroneus.
A Capitulum fibulae. B Relief der Sehne
des M. biceps femoris. C N. peroneus.

und nach Eintrennung der Scheide bei entsprechender Mittelstellung der unteren Extremität nach beiden Richtungen hin dehnen. Wenn nöthig lässt er sich leicht am inneren Bicepsrande weiter aufwärts in die Kniekehle verfolgen. Doch bleibt die oberflächlichst gelegene und zur Aufsuchung sicherste Stelle, die unmittelbar unter und hinter dem Wadenbeinköpfchen.

N. ischiadicus.

Die bisherigen Blosslegungen und Dehnungen des N. ischiadicus wurden insgesamt in der mittleren Glutealgegend zwischen Trochanter major und Tuber ischii vorgenommen.

Hier beim Ischiadicus muss ich bei der Bezeichnung der Operation die Blosslegung speciell hervorheben, denn wir können auch ohne solche eine sehr energische Dehnung des Nervenstammes erzielen. Bei der Beschreibung unserer Untersuchungen über die Dehnbarkeit der Nerven wurde der Thatsache Erwähnung gethan, dass wir bei bestimmter Stellung der unteren Extremität in Hüft- und Kniegelenk ausser Stande wären, den Nervus ischiadicus irgend wie merklich hervorzuziehen, da bereits das Maximum seiner Dehnbarkeit durch die eingenommene Körperstellung in Anspruch genommen sei; forciren wir nun diese Stellung, so können wir natürlich auch die Anspannung des Nerven steigern und würden also in diesem Falle den Nerven ohne Blosslegung ergiebig zu dehnen im Stande sein. Ich habe bei einem Falle von Ischias von diesem Verhältniss Nutzen zu ziehen versucht, indem ich den Patienten auf die gesunde Seite lagerte, auf der kranken Seite den Oberschenkel im Hüftgelenk rechtwinklig beugte, das Knie möglichst streckte und jetzt gleichzeitig die Beugung im Hüftgelenk und die Streckung im Kniegelenk zu steigern suchte; die normale Hemmung für die Steigerung dieser gleichzeitigen Bewegung wird ja bekanntlich durch die zweigelenkigen Beugemuskeln des Kniegelenkes gegeben, doch wird neben diesen bei der genannten Bewegungssteigerung auch der N. ischiadicus nicht unbeträchtlich angespannt. Es schien nach dieser forcirten Bewegung auch eine wesentliche Minderung der neuralgischen Schmerzen zu erfolgen, doch bin ich noch nicht in der Lage, einen dauernden Erfolg controlirt zu haben.¹⁾

1) Dass durch gewaltsame Bewegungen und Dehnungen der Glieder langdauernde und allen Mitteln trotzendes Schmerzen auf „rheumatischem“ oder „arthritischem“ Leiden beruhend oft für immer beseitigt werden, war schon seit Jahrhunderten bekannt und hatte man namentlich zur Blüthezeit der Folter wiederholt solche Erfahrungen gemacht. Fabricius Hildanus gibt hierfür

Wenn nicht besondere Gründe für die Aufsuchung des *N. ischiadicus* hinter dem dicken *Glutaealpolster* vorliegen, so wird als zweckmässigere Stelle jedenfalls zu bevorzugen sein:

Bloslegung und Dehnung des *N. ischiadicus* dicht unter der *Glutaealfalte*. Fig. 10.

An dieser Stelle haben wir den Vortheil der durchaus leichten und sicheren Orientirung, relativ oberflächliche Lage, Vermeidung

Fig. 10.



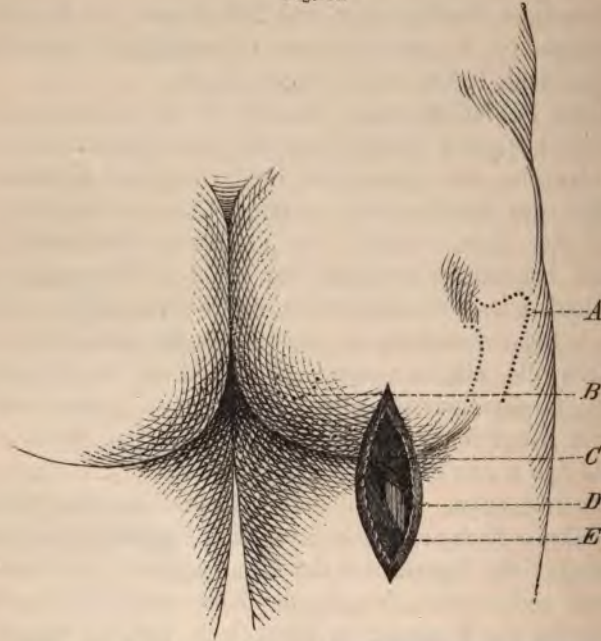

Stelle zur Dehnung des *N. ischiadicus*. *A* Trochanter major. *B* Tuber ischii in ihrer Lage angedeutet. *C* *M. glutaeus maximus*. *E* *M. biceps femoris*. *D* *N. ischiadicus*.

mehrfache Belege. Unter dem Capitel „*Arthritis inveterata tortura sanata*“ hebt er hervor: *Peccans enim ille viscosus et lentus humor, articulis ligamentis, nervis et juncturis tenaciter inhaerens et insidens medicamentis haud tollitur nec radicerit evacuatur. Violenta tamen illa distorsione et expansione membrorum quae fit in tortura criminali penitus illam sublatam fuisse tum ex quorundam virorum fide dignorum relatione habeo tum etiam egomet in viro quodam observavi.* Wenn wir hiermit also auch in mancher Hinsicht in der gewaltsamen Gliederdehnung ein Seitenstück für die Wirkung unserer Nervendehnung finden können, so wäre es durchaus unberechtigt, aus der citirten Erwähnung „*nervis*“ vermuthen zu wollen, dass F. H. etwa schon auf eine directe Beeinflussung der Nerven durch die Dehnung hätte hindeuten wollen, da „*nervi*“ im Sinne der damaligen Nomenclatur hier sicher nichts anderes als „*Sehnen*“ bedeutet.

von Gefäßverletzungen und gleichzeitig die Möglichkeit, den Nerv mit Finger und stumpfem Instrument bis zur Beckenhöhle verfolgen zu können.

Der Patient wird auf den Bauch gelagert, in der Glutaealgegend das *Tuber ischii* und die Spitze des *Trochanter major* mit dem Finger markirt und als Richtungslinie für die Incision eine Linie gewählt, die von der Mitte der Distance zwischen *Tuber* und *Trochanter* nach der Mitte der Kniekehle gezogen wird. Als Ort innerhalb dieser Linie wählt man die Glutaealfalte, indem man in dieser beginnend die Längsincision in genannter Richtung ca. 10 Ctm. nach abwärts führt. Nach Durchtrennung der Haut und des immer sehr dicken Fettpolsters kommt unter der Fascie der schräge Faserverlauf des *M. glutaeus max.* zum Vorschein, dessen unteren Rand (es liegt derselbe nicht in der Glutaealfalte, sondern abwärts von ihr, Fig. 10, C) man freilegt. Wird dieser untere Rand nun mit dem Wundhaken nach aufwärts gezogen, so wird innerhalb der Wunde deutlich die langgefaserete Muskelschicht des *Biceps femoris*, der nach oben und medianwärts sich unter den *Glutaeus* zieht. Drängt man diese beiden Muskeln nun nach Durchtrennung des Zwischengewebes auseinander, so erkennt man den vertical herabziehenden fingerdicken Strang des *N. ischiadicus* (Fig. 10, D). Während die Wundränder mit den beiden Muskeln nach oben und unten stark auseinander gehalten werden, wird der Nerv mit dem Haken umgangen, herausgehoben und somit der weiteren Freilegung zugänglich gemacht. Man kann ihn mit Finger und Elevatorium unter dem *Glutaeus* weit nach aufwärts verfolgen, so dass man deutlich unter den Rand des *M. pyriformis* in die *Incisura ischiadica* vordringen kann. Wir kommen also von dieser Stelle aus wohl meist so weit, wie eine Lockerung des Nerven behufs weiterer Dehnung überhaupt erforderlich ist, und brauchte wohl nur, wenn direct die Durchtrittsstelle aus der *Incisura ischiadica* visitirt werden müsste, die Freilegung des Nerven an dieser durch den in der Mitte des Gesässes geführten Schnitt bevorzugt werden und dann in der Weise verfahren werden, wie es die referirten Operationen von Billroth und v. Nussbaum ergaben. Entnimmt man aus der ersteren die naheliegende Möglichkeit der Eiter-senkung unter dem *Glutaeus* an der Nervenumbüllung entlang nach dem Oberschenkel, so wird auch hierin ein neues Moment zur Bevorzugung der von uns angegebenen Stelle gewonnen sein. Nach Einlegung einer Drainage bis in den am weitesten aufwärts gelegenen Punkt in der Wundhöhle ist hier der Senkung leicht vorgebeugt.

Wir haben hiermit in kurzem Abriss einen Ueberblick über die hauptsächlich zur Vornahme der Nervendehnung in Frage kommenden Körperbezirke gewonnen.

Die Operation selbst stellt in ihrer Ausführung und Wirkungsweise keinen zerstörenden, sondern einen erhaltenden Eingriff dar. Wir sind daher wohl berechtigt, sie als ein wenn auch kleines doch beachtenswerthes Glied in die Kette derjenigen Operationen einzufügen, welche die „conservative Richtung“ der neueren Chirurgie geschaffen und cultivirt hat. Kann das Glied auch bis jetzt keineswegs als in seiner Form geschlossen gelten, so verleihen ihm doch die vorstehenden Zeilen vielleicht mehr Festigkeit und Halt, als es bisher besessen:

„Salvo errori salvo meliori“.

Nachweis der Literatur nach der im Texte gegebenen Reihenfolge.

- Harless und Haber, Zeitschr. f. rat. Medic. 1859. Bericht über die Fortschritte der Anat. f. 1858. S. 446 und 447.
- Valentin, Versuch einer physiolog. Pathologie der Nerven. 2. Abth. 1864. S. 240. 399.
- Schleich, Versuche über die Reizbarkeit der Nerven im Dehnungszustande. Zeitschr. f. Biologie. 1871. Bd. VII. S. 379 ff.
- Tutschek, Ein Fall von Reflexepilepsie, geheilt durch Nervendehnung. Inaug.-Dissert. München 1875.
- Conrad, Experimentelle Untersuchung über Nervendehnung. Inaug.-Dissert. Greifswald 1876.
- Valentin, l. c. § 99.
- Tillaux, Des affections chirurgicales des nerfs. Paris 1866. Ref. in Schmidt's Jahrb. 1867. II. S. 131.
- Harless, Ueber die Bedeutsamkeit der Nervenhiillen. Zeitschr. f. rat. Medic. 1858. S. 168 ff.
- Sappey, Journal de l'anatomie et de la physiol. 1868. p. 471.
- Key und Retzius.
- Klemm, Ueber Neuritis migrans. Inaug.-Dissert. Strassburg 1874.
- Vogt, Beitrag zur Neurochirurgie. Deutsche Zeitschr. f. Chirurgie. 1876. VII. S. 158.
- Brown-Séquard's Experiment, citirt von Létiévant, Traité des sections nerveuses. Paris 1873. p. 321.
- Arloing et Tripier, Recherches expérimentales et cliniques sur la pathogénie et le traitement du Tetanos. Archives de physiolog. 1870. p. 237—246.
- Nothnagel, Ueber Neuritis in diagnostischer und patholog. Beziehung. Sammlung klin. Vorträge von R. Volkmann. 1876. Nr. 103.
- Tiesler, Ueber Neuritis. Inaug.-Dissert. Königsberg 1869.
- Feinberg, Ueber Reflexlähmung, eine experimentelle Studie. Berl. klin. Wochenschr. 1871. Nr. 41, 42, 45, 46.
- Billroth, Archiv f. klin. Chirurgie von Langenbeck. 1872. Bd. XIII. S. 379—395.

- v. Nussbaum, Blosslegung und Dehnung der Rückenmarksnerven, eine erfolgreiche Operation. Deutsche Zeitschr. für Chirurgie. 1872. I. S. 450—465.
- Gärtner, *ibid.* S. 462.
- Patruban, Blosslegung und Dehnung des grossen Hüftnerven. Aus der allgem. Wiener med. Ztg. ref. im Centralbl. f. med. Wissensch. 1873. S. 254.
- Vogt, Berlin. klin. Wochenschr. 1874. S. 22.
- v. Nussbaum, Die chirurg. Klinik in München im Jahre 1875.
- Callender, Fall von Neuralgie durch Dehnung des Nerven geheilt. Aus Lancet I. 26 June 1875 ref. in Schmidt's Jahrb. 1876. 169. S. 50.
- v. Nussbaum, Nervendehnung bei centralem Leiden. Klin. Mittheilg. München 1876.
- Vogt, Nervendehnung bei traumat. Tetanus. Centralbl. für Chirurgie. 1876. Nr. 40.
- Kocher, Ueber Tetanus „rheumaticus“ und seine Behandlung. Sep.-A. a. d. Corresp.-Bl. f. schweizer. Aerzte. Jahrg. VI. 1876. S. 2—5.
- Petersen, Zur Nervendehnung. Centralbl. f. Chirurgie. 1876. Nr. 49.
- Uspensky, Versuch einer Pathologie der Neuralgien. Deutsch. Arch. für klin. Medic. XVIII. 1. S. 40.
- Rose, Ueber den Starrkrampf. Handb. d. Chirurgie von Pitha u. Billroth. I. 2. S. 93.
- Harless, l. c. S. 187.
- O. Weber, Handb. von Pitha und Billroth. II. 2. 223.
- Westphal, Ueber künstliche Erzeugung von Epilepsie bei Meerschweinchen. Berlin. klin. Wochenschr. 1871. S. 449.
- Nothnagel, l. c. S. 847.
- Wagner, Ueber nervösen Gesichtsschmerz und seine Behandlung durch Neurektomie. Langenbeck's Archiv. 1869. XI. S. 63.
- Aus der Klinik von Schönborn, Resection des N. alveol. inf., mitgetheilt von Dr. Stetter. Berlin. klin. Wochenschr. 1875. S. 17.
- Guilelmi Fabricii Hildani observat. et curat. chirurgie. centuriae omnes. observ. LXXIX. p. 92.

Erklärung der Tafel.

- Fig. 1. Querschnitt des normalen N. ischiadicus vom Hunde. Injicirt mit Thiersch'scher Masse. Hartnak Oc. 3. Syst. 4.
- Fig. 2. Querschnitt des gedehnten N. ischiadicus vom Hunde. Injection und Vergr. wie bei Fig. 1.
- Fig. 3. Neurilem vom normalen Plexus brachialis des Hundes. Injection mit Thiersch'scher Masse. Oc. 4. Syst. 4.
- Fig. 4. Neurilem vom gedehnten Plexus brachialis.
- Fig. 5. 6. 7. Peripherer Längsschnitt von der Theilungsstelle des N. ischiadicus beim Hunde.
- Fig. 5. Vom normalen Nerven.
- Fig. 6. Vom gedehnten Nerven.
- Fig. 7. Vom entzündeten Nerven.
-

Druck von J. B. Hirschfeld in Leipzig.



Fig. 1.

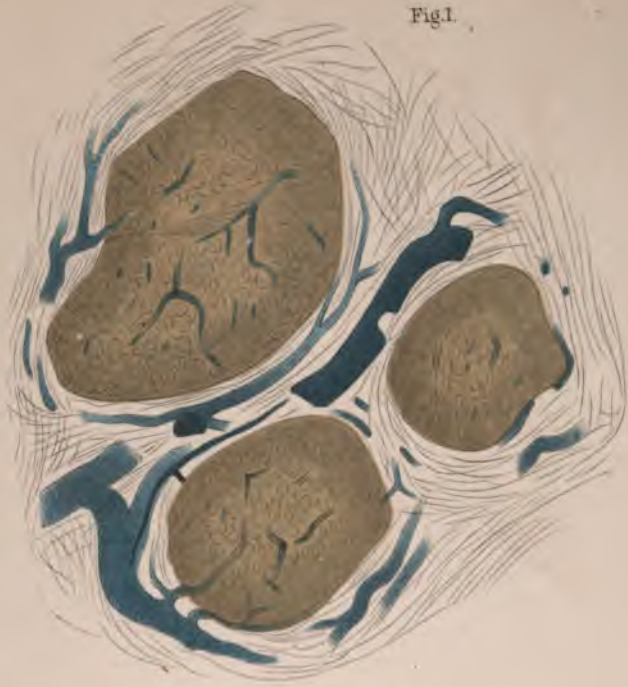

Fig. 6.

Fig. 2.

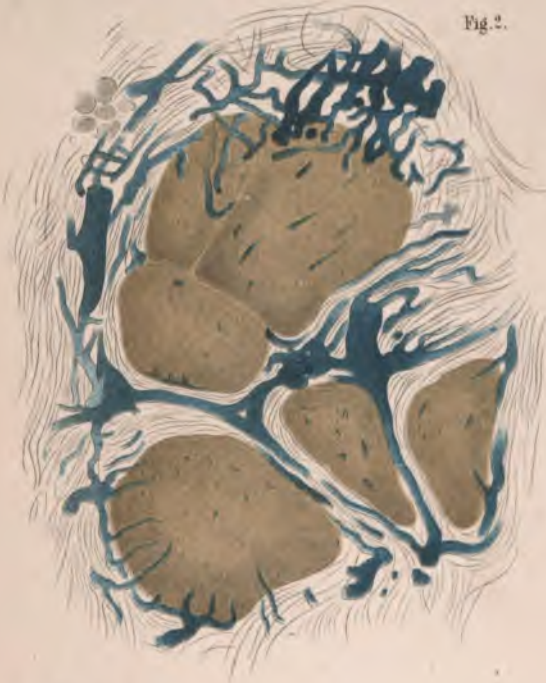

Fig. 7.



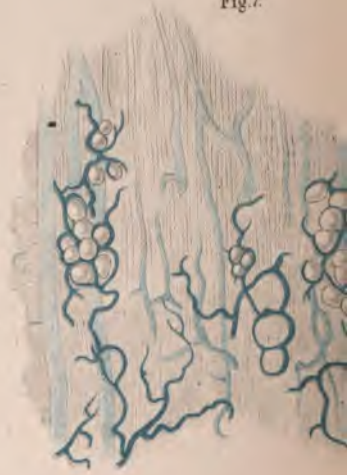

LANE MEDICAL LIBRARY

To avoid fine, this book should be returned on
or before the date last stamped below.

--	--	--

